

СИТУАЦИОННЫЕ ЗАДАЧИ (часть 3)

для первичной аккредитации выпускников, завершающих в 2017 году подготовку по образовательной программе высшего медицинского образования в соответствии с федеральным государственным образовательным стандартом по специальности «Лечебное дело»

Ситуационная задача 160 [K000219]

Инструкция: ОЗНАКОМЬТЕСЬ С СИТУАЦИЕЙ И ДАЙТЕ РАЗВЕРНУТЫЕ ОТВЕТЫ НА ВОПРОСЫ

Основная часть

Больной 49 лет предъявляет жалобы на выраженную слабость, постоянную сонливость, похудание на 6 кг за полгода, десневые и носовые кровотечения, увеличение живота в объёме, зуд. Из анамнеза – длительное злоупотребление алкоголем.

Состояние средней тяжести. При осмотре выявляется желтушность кожи, слизистых, склер, сосудистые звёздочки в области шеи, груди, пальмарная эритема, контрактура Дюпюитрена. Имеется атрофия мышц верхнего плечевого пояса, дефицит веса (вес 58 кг при росте 177 см – ИМТ - 17). Определяются подкожные гематомы на руках и ногах. Живот увеличен в объёме. При перкуссии выявляется жидкость в брюшной полости. Печень пальпируется на 4 см ниже уровня рёберной дуги, край острый, плотный. Перкуторные размеры - 13×11×6 см. Увеличены перкуторные размеры селезенки 17×12 см.

Белок общий - 59 г/л, альбумины - 48%, глобулины - 52%, гамма-глобулины – 28,5%.

Вопросы:

1. Предположите наиболее вероятный диагноз.
2. Назовите синдромы поражения внутренних органов.
3. Обоснуйте, почему выделили указанные синдромы.
4. Составьте и обоснуйте план дополнительного обследования пациента.
5. Какие группы препаратов следует назначить больному?

Ситуационная задача 161 [K000220]**Инструкция: ОЗНАКОМЬТЕСЬ С СИТУАЦИЕЙ И ДАЙТЕ РАЗВЕРНУТЫЕ ОТВЕТЫ НА ВОПРОСЫ****Основная часть**

Больная Р. 35 лет обратилась в поликлинику с жалобами на ноющие боли внизу живота, больше в левых отделах, жидкий стул до 5-7 раз в сутки. В стуле часто примесь слизи и крови. Беспокоит выраженная слабость, снижение трудоспособности, снижение аппетита, повышение температуры тела до 37,5°C, боли в суставах рук, снижение массы тела за последние недели на 5 кг.

Объективно: состояние средней тяжести. Кожные покровы и слизистые бледные. Периферические лимфатические узлы не пальпируются. Узловатая эритема на медиальной поверхности левого предплечья - 1,5×2 см. Суставы не изменены, функция сохранена. Со стороны лёгких - без особенностей. Пульс - 96 в минуту, ритмичный, АД - 100/70 мм рт. ст. Границы сердца в пределах нормы. Тоны сердца звучные. Язык обложен у корня грязным налётом, суховат. Живот вздут, при пальпации чувствительный в левом нижнем квадранте. Урчание при пальпации в области сигмовидной кишки. Печень, селезёнка не увеличены.

Анализ крови: эритроциты - $3,4 \times 10^{12}/л$, гемоглобин - 85 г/л, лейкоциты - $10,0 \times 10^9/л$, СОЭ - 25 мм/час. Анализ мочи - без патологии.

Рентгенологическое исследование: в левых отделах толстого кишечника (до селезёночного изгиба) отмечается потеря гаустрации, уменьшение просвета и ригидность кишки, неравномерность рисунка слизистой оболочки.

Вопросы:

1. Предположите наиболее вероятный диагноз.
2. Обоснуйте поставленный Вами диагноз.
3. Составьте план дополнительного обследования пациента.
4. С какими заболеваниями необходимо провести дифференциальную диагностику?
5. Определите тактику лечения больной.

Ситуационная задача 162 [K000221]**Инструкция: ОЗНАКОМЬТЕСЬ С СИТУАЦИЕЙ И ДАЙТЕ РАЗВЕРНУТЫЕ ОТВЕТЫ НА ВОПРОСЫ****Основная часть**

Больной М. 65 лет обратился в поликлинику с жалобами на одышку при небольшой физической нагрузке, периодически малопродуктивный кашель (особенно при переохлаждении, в сырую погоду), ощущение хрипов и тяжести в груди, сердцебиение.

Из анамнеза: курит 30 лет по пачке в день. Одышка появилась 3 года назад и стала прогрессировать за последний год. В течение последнего месяца, после перенесённого ОРЗ, одышка усилилась, мокроты стало выделяться больше, она приобрела жёлто-зелёный цвет. Несколько лет наблюдается с диагнозом «стенокардия II ФК», 2 года назад перенёс крупноочаговый инфаркт миокарда переднебоковой, в связи с чем постоянно принимает Соталол, Кардиомагнил, Моночинкве (изосорбида-5-мононитрат).

Объективно: общее состояние средней тяжести. Лёгкий акроцианоз. Больной пониженного питания, грудная клетка расширена в поперечнике, при перкуссии грудной клетки - лёгочный звук с коробочным оттенком. При аускультации лёгких - дыхание ослабленное, в нижних отделах лёгких сухие низкотембровые и пневмосклеротические хрипы, выдох удлинён.

При осмотре ЧДД - 24 в минуту, ЧСС - 100 в минуту. АД - 130/80 мм рт. ст.

На ЭКГ: рубцовые изменения на боковой стенке левого желудочка. Единичные желудочковые экстрасистолы.

Спирография: ЖЕЛ - 52%, ОФВ1 - 37%, Тест Тифно - 57,2.

На рентгенограмме органов грудной клетки - признаки эмфиземы и пневмосклероза лёгких. Общий анализ мокроты: лейкоциты – до закрытия полей зрения, нейтрофилы - 90%, лимфоциты - 10%.

Вопросы:

1. Сформулируйте предварительный диагноз.
2. Обоснуйте диагноз. Определите индекс курильщика у больного.
3. Составьте и обоснуйте план дообследования больного.
4. Какая базисная терапия необходима больному в соответствии с его диагнозом?
5. Что бы Вы изменили в базисной терапии ИБС? Обоснуйте почему.

Ситуационная задача 163 [K000222]**Инструкция: ОЗНАКОМЬТЕСЬ С СИТУАЦИЕЙ И ДАЙТЕ РАЗВЕРНУТЫЕ ОТВЕТЫ НА ВОПРОСЫ****Основная часть**

Больной Б. 35 лет доставлен в клинику машиной скорой помощи с жалобами на чувство стеснения в груди, затруднённое дыхание, особенно выдох, мучительный кашель. Болен 10 лет бронхиальной астмой. До этого – несколько лет наблюдался с диагнозом «хронический бронхит». 5 лет принимал Преднизолон 2 таблетки в сутки и ингаляции Беротека при удушье. Обострения бронхиальной астмы 3-4 раза в год, часто требующие госпитализации в стационар. Настоящее ухудшение состояния связывает с отменой неделю назад Преднизолона. Аллергоанамнез – спокойный. Приступам удушья предшествует короткий эпизод мучительного кашля, в конце приступа он усиливается, и начинает выделяться в небольшом количестве тягучая слизистая мокрота.

Объективно: состояние тяжёлое, при осмотре кожные покровы больного бледные, с синюшным оттенком. Больной сидит в положении «ортопноэ». Больной повышенного питания (прибавил в весе за 3 года 15 кг). «Кушингоидное лицо», стрии на бёдрах и животе. Разговаривает отдельными словами, возбуждён. Грудная клетка находится в положении глубокого вдоха. Мышцы брюшного пресса участвуют в акте дыхания. Дыхание резко ослаблено, небольшое количество сухих свистящих хрипов, 32 дыхательных движения в минуту. Перкуторно над лёгкими коробочный звук по всем лёгочным полям, особенно в нижних отделах. Тоны сердца ритмичные, приглушены. Пульс - 120 ударов в минуту, ритмичный. АД - 140/90 мм рт. ст., SpO₂ - 85%.

В течение суток получил более 15 ингаляций Беротека. Врачом скорой помощи уже внутривенно введено 10,0 мл 2,4% раствора Эуфиллина, 60 мг Преднизолона.

Вопросы:

1. Сформулируйте предварительный диагноз.
2. Обоснуйте диагноз. Чем объяснить ухудшение состояния больного?
3. Что показано больному в первую очередь в этой ситуации?
4. Какое дообследование необходимо провести больному при стабилизации состояния?
5. Правильную ли терапию больной получал последние годы? Почему? Какую базисную терапию назначите больному?

Ситуационная задача 164 [K000223]**Инструкция: ОЗНАКОМЬТЕСЬ С СИТУАЦИЕЙ И ДАЙТЕ РАЗВЕРНУТЫЕ ОТВЕТЫ НА ВОПРОСЫ****Основная часть**

Больной Н. 30 лет обратился в поликлинику с жалобами на общую слабость, сухость во рту, полиурию, ухудшение зрения, онемения, парестезии в нижних конечностях, частые гипогликемические состояния (ночью и днем). Болен сахарным диабетом с 15 лет. Диабет манифестировал кетоацидозом. Получает Хумулин НПХ - 20 ЕД утром, 18 ЕД вечером и Хумулин регулятор - 18 ЕД/сутки. Ведёт активный образ жизни, обучен методике самоконтроля.

Объективно: общее состояние удовлетворительное. Телосложение, оволосение по мужскому типу. ИМТ – 19 кг/м². Кожные покровы сухие, чистые. В углах рта заеды. Периферических отёков нет. Щитовидная железа не увеличена, в лёгких – дыхание везикулярное, хрипов нет. Тоны сердца ритмичные, пульс - 82 удара в минуту. АД - 120/80 мм рт. ст. Живот мягкий, безболезненный. Печень и селезёнка не увеличены. Кожа голеней и стоп сухая, на стопах участки гиперкератоза, пульсация на артериях тыла стопы удовлетворительная.

Результаты обследования: глюкоза крови натощак - 10,4 ммоль/л, через 2 часа после еды - 14,5 ммоль/л. Общий анализ мочи: удельный вес – 1014, белок - следы; лейкоциты - 1-2 в поле зрения. Окулист: глазное дно – единичные микроаневризмы, твердые экссудаты, отёк макулярной области.

Подиатр: снижение вибрационной, тактильной чувствительности.

Вопросы:

1. Сформулируйте предварительный диагноз.
2. Обоснуйте поставленный Вами диагноз.
3. Составьте и обоснуйте план дополнительного обследования пациента.
4. Назовите и обоснуйте целевой уровень гликозилированного гемоглобина у данного больного.
5. Проведите и обоснуйте коррекцию сахароснижающей терапии.

Ситуационная задача 165 [K000224]**Инструкция: ОЗНАКОМЬТЕСЬ С СИТУАЦИЕЙ И ДАЙТЕ РАЗВЕРНУТЫЕ ОТВЕТЫ НА ВОПРОСЫ****Основная часть**

Больная Р. 24 лет жалуется на раздражительность, мышечную слабость, постоянное сердцебиение, снижение массы тела на 3 кг за последние 5 месяцев при повышенном аппетите, одышку при ходьбе, плаксивость. Заболевание связывает со стрессовой ситуацией в семье за 3 месяца до обращения к врачу. Принимала Корвалол, Седуксен; состояние не улучшилось. В анамнезе частые ангины.

Объективно: состояние удовлетворительное, температура тела - 37,2°C. Кожные покровы влажные, тёплые на ощупь, периферических отёков нет. Умеренно выраженный двусторонний экзофтальм. Положительный симптом Розенбаха. Мелкий тремор пальцев вытянутых рук. Щитовидная железа эластичная, увеличена за счет перешейка и правой доли. Мягкая. При глотании свободно смещается. Ретробульбарной резистентности и диплопии не отмечается. Дыхание везикулярное, хрипов нет. Тоны сердца ясные, ритмичные, 1 тон на верхушке усилен. Пульс - 118 ударов в минуту, ритмичный. АД - 155\60 мм рт. ст., патологии со стороны желудочно-кишечного тракта и мочевыделительной системы нет.

Вопросы:

1. Предположите наиболее вероятный диагноз.
2. Обоснуйте поставленный Вами диагноз.
3. Составьте и обоснуйте план дополнительного обследования пациента.
4. Определите тактику лечения данной больной.
5. Оценка эффективности проводимой терапии.

Ситуационная задача 166 [K000225]**Инструкция: ОЗНАКОМЬТЕСЬ С СИТУАЦИЕЙ И ДАЙТЕ РАЗВЕРНУТЫЕ ОТВЕТЫ НА ВОПРОСЫ****Основная часть**

Больная М. 54 лет жалуется на выраженную слабость, одышку и сердцебиение при незначительной физической нагрузке; при быстром вставании с постели – головокружение и шум в ушах. Подобные жалобы беспокоят несколько месяцев, но за последние 2 недели самочувствие стало быстро прогрессивно ухудшаться. Больная доставлена в гематологическое отделение по договорённости машиной скорой медицинской помощи на носилках, т. к. идти на приём к участковому терапевту не смогла.

В анамнезе обильные менструации в течение 15 лет (после установления внутриматочной спирали), с ориентировочной кровопотерей до 400,0-450,0 мл за цикл, 3 родов, 5 аборт. Менопауза 3 года. В течение 10 лет - фанатичная вегетарианка, мясо, рыбу полностью исключила из рациона.

Объективно: общее состояние больной тяжёлое. Вялость, на вопросы отвечает тихо, медленно, односложно. Выражены бледность кожи и слизистых. Иктеричность склер. Язык малиновый, географический, лакированный. Койлонихии. Ангулярный стоматит. Много разрушенных зубов, 5 зубов удалены. Пристрастие к мелу и подсолнечным семечкам. Отеки на голенях, бёдрах, брюшной стенке. Периферические лимфоузлы не увеличены. Предпочитает возвышенное положение в постели. ЧД - 34 в 1 минуту. В лёгких везикулярное дыхание, хрипов нет. Пульс мягкий, 96 ударов в минуту. Границы сердца расширены влево на 2 см, тоны сердца приглушены, систолический шум на всех точках и сосудах шеи. Живот мягкий, безболезнен. Печень и селезёнка не увеличены.

Проведено срочное обследование: эритроциты - $1,2 \times 10^{12}/л$; гемоглобин – 30 г/л; гематокрит - 12%; цветовой показатель - 1,0; тромбоциты - $156,4 \times 10^9/л$, лейкоциты – $2,4 \times 10^9/л$ (палочкоядерные нейтрофилы – 3%, сегментоядерные нейтрофилы – 42%, лимфоциты – 50%, моноциты – 5%), СОЭ - 40 мм/час. Общий белок крови - 4,2 г/л; билирубин крови - 48 мкмоль/л, реакция Ван-ден-Берга - непрямая; в моче уробилин +++.

На ЭКГ – дистрофические изменения миокарда, единичные предсердные и желудочковые экстрасистолы. В миелограмме: гиперплазия красного ростка, красный росток с чертами выраженной мегалобластности.

Вопросы:

1. Какова основная причина тяжести состояния больной?
2. Есть ли у больной сидеропенический синдром?
3. Какова причина дефицита железа?
4. Почему цветовой показатель нормальный?
5. Сформулируйте развёрнутый диагноз больной.

Ситуационная задача 167 [K000226]**Инструкция: ОЗНАКОМЬТЕСЬ С СИТУАЦИЕЙ И ДАЙТЕ РАЗВЕРНУТЫЕ ОТВЕТЫ НА ВОПРОСЫ****Основная часть**

Больная К. 60 лет госпитализирована в ЦРБ по месту жительства в связи с выраженной слабостью, одышкой, сердцебиением при малейшей физической нагрузке. Слабость ощущала несколько лет, последние 2 года стала отмечать боли в позвоночнике. В молодости была донором крови 8 раз, имеет 3-х детей, было 4 аборта. Участковым терапевтом в связи с выявленной анемией (эритроциты - $3,12 \times 10^{12}/л$) назначен Сорбифер Дурулес по 2 таблетки в день в течение 1,5 месяцев. Эффекта не получено. Общий анализ крови: эритроциты - $1,42 \times 10^{12}/л$; гемоглобин - 50 г/л, цветовой показатель - 1,0; ретикулоциты - 0,4%; тромбоциты - $98 \times 10^9/л$; лейкоциты - $2,6 \times 10^9/л$ (палочкоядерные нейтрофилы – 3%, сегментоядерные нейтрофилы – 30%, лимфоциты – 60%, моноциты – 7%), анизоцитоз +++++, пойкилоцитоз +++; СОЭ - 72 мм/ час.

Вопросы:

1. Можно ли предварительно поставить один из следующих диагнозов: «апластическая анемия»? «острый лейкоз»? «множественная миелома»?
2. Как правильно поставить предварительный диагноз?
3. Нуждается ли больная в консультации гематолога, в стерильной пункции?
4. В биохимических анализах выявлено: общий белок крови - 140 г/л, альбумины - 30%, глобулины - 70%, выявлен М-градиент в зоне гамма-глобулинов. Сократится ли Ваш диагностический поиск?
5. В каком отделении должна лечиться данная больная?

Ситуационная задача 168 [K000227]**Инструкция: ОЗНАКОМЬТЕСЬ С СИТУАЦИЕЙ И ДАЙТЕ РАЗВЕРНУТЫЕ ОТВЕТЫ НА ВОПРОСЫ****Основная часть**

Мужчина 52 лет госпитализирован с приёма в поликлинике с жалобами на лихорадку до 39,5°C, повышенную потливость, озноб, одышку, головокружение при небольшой физической нагрузке, слабость, отсутствие аппетита, похудание на 10 кг за последние 2 месяца.

Вредные привычки: в течение многих лет злоупотребляет алкоголем, в течение 30 лет курит по 1 пачке в день.

Около 2,5 месяцев назад перенёс экстракцию зуба. Через неделю после манипуляции появились субфебрилитет и повышенная потливость. В течение двух недель лечился народными средствами, на фоне чего появилась лихорадка с ознобами, повышенная потливость, боли в мышцах и суставах. Ещё в течение недели за медицинской помощью не обращался. При обращении в поликлинику по месту жительства при рентгенографии органов грудной клетки патологии не выявлено.

В анализах крови отмечались лейкоцитоз - $14 \times 10^9/\text{л}$, увеличение СОЭ до 24 мм/ч. Был назначен ампициллин в дозе 2 г/сут, на фоне чего отметил уменьшение температуры тела до субфебрильных цифр и болей в суставах. Сохранялись повышенная потливость, резкая слабость, отсутствие аппетита. Через 5 дней после завершения приема антибиотиков вновь отметил повышение температуры тела до 39°C с ознобом.

При осмотре. Состояние тяжёлое. Заторможен. Ортопноэ. Температура тела 39,5°C. Пониженного питания. Кожные покровы бледные с желтушным оттенком, влажные, тургор снижен, на ладонях безболезненные геморрагические пятна 3 мм в диаметре. Отёков нет. Периферические лимфоузлы не увеличены. При сравнительной перкуссии лёгких - звук с коробочным оттенком, с притуплением в нижних отделах. Границы лёгких в норме. При аускультации дыхание жёсткое, влажные хрипы в нижних отделах обоих лёгких. ЧД - 24 в минуту. Верхушечный толчок в шестом межреберье по левой передней подмышечной линии. Границы относительной сердечной тупости: правая - на 1 см кнаружи от правого края грудины, верхняя - верхний край III ребра, левая - по левой передней подмышечной линии в VI межреберье. При аускультации сердца: тоны сердца ритмичные, ослабление I тона в VI межреберье по левой передней подмышечной линии, ослабление II тона во II межреберье справа от грудины. Во II межреберье справа от грудины и в точке Боткина-Эрба - мягкий дующий протодиастолический шум, в VI межреберье по левой передней подмышечной линии - систолический шум. Пульс высокий, скорый, ритмичный, симметричный на обеих руках. ЧСС - 115 удара в минуту. АД - 130/40 мм рт. ст. Пульсация сонных артерий. Живот мягкий, безболезненный. Размеры печени по Курлову: 14×12×10 см. Пальпация печени умеренно болезненна. Селезёнка пальпируется у края реберной дуги, мягкая, болезненная. Поперечник - 10 см, длинник - 12 см.

Общий анализ крови: гемоглобин - 85 г/л, лейкоциты - $22 \times 10^9/\text{л}$, палочкоядерные нейтрофилы - 8%, сегментоядерные нейтрофилы - 78%, эозинофилы - 1%, лимфоциты - 8%, моноциты - 5%. СОЭ - 38 мм/ч. Биохимический анализ крови: общий билирубин - 41,2 мкмоль/л, СРБ ++++, фибриноген - 6,5 г/л, альбумины - 40%, ревматоидный фактор +. Общий анализ мочи: удельный вес - 1010, белок - 0,99 г/л, лейкоциты - 5-6 в поле зрения, выщелоченные эритроциты - 5-8 в поле зрения.

ЭхоКГ: толщина задней стенки левого желудочка и межжелудочковой перегородки - 1,0 см. Расширение полости левого желудочка: конечный диастолический размер левого желудочка - 6,0 см, размер левого предсердия - 5,5 см. На створке аортального клапана имеется эхогенное образование размерами 1,0×0,8 см. Аортальная регургитация III степени, митральная регургитация II степени.

Вопросы:

1. Выделите синдромы, имеющиеся у больного.
2. Сформулируйте и обоснуйте клинический диагноз.
3. Какое самое главное дополнительное исследование необходимо выполнить больному для уточнения диагноза? Как правильно выполнить данное исследование?
4. Назовите основные принципы лечения больного и показания к хирургическому лечению.
5. Какие меры и кому должны были быть предприняты для профилактики развития данного заболевания?

Ситуационная задача 169 [K000228]**Инструкция: ОЗНАКОМЬТЕСЬ С СИТУАЦИЕЙ И ДАЙТЕ РАЗВЕРНУТЫЕ ОТВЕТЫ НА ВОПРОСЫ****Основная часть**

Пациент 69 лет направлен врачом-терапевтом участковым в клинику с жалобами на выраженную одышку при незначительной физической нагрузке, приступы удушья по ночам. Ухудшение состояния наблюдается около недели до госпитализации.

Из анамнеза: 6 лет назад диагностирована дилатационная кардиомиопатия. Больной постоянно получал подобранное лечение: Гипотиазид - 12,5 мг в сутки, Фозиноприл - 20 мг ежедневно, Карведилол - 12,5 мг 2 раза в день. Наблюдалась слабость при физической нагрузке. Пациент сообщил, что несколько дней назад после переохлаждения появился кашель, повышалась температура тела до 37,4°C. Вследствие нарастания слабости, прекратил приём Карведилола, использовал обильное питьё, витамины. Состояние ухудшилось.

Объективно: вес - 76 кг, рост - 168 см. Цианоз. При аускультации: застойные хрипы в легких с двух сторон; тоны сердца глухие, ритмичные, протодиастолический ритм галопа. ЧСС - 105 ударов в минуту. АД - 105/70 мм рт. ст. Симметричные отёки нижних конечностей.

В анализах крови: натрий - 138 ммоль/л, калий – 3,9 ммоль/л.

ЭКГ: синусовый ритм, блокада левой ножки пучка Гиса, желудочковые экстрасистолы. QRS 0,13 сек.

ЭхоКГ: диффузная гипокинезия стенок левого желудочка, фракция выброса - 36%, конечный диастолический размер левого желудочка - 69 мм.

Вопросы:

1. Предположите наиболее вероятный диагноз.
2. Чем обусловлена тяжесть состояния пациента? Что способствовало развитию декомпенсации сердечной недостаточности? Обоснуйте поставленный Вами диагноз.
3. Составьте и обоснуйте план дополнительного обследования пациента.
4. Какие группы препаратов следует назначить больному? Как быть с назначенным ингибитором АПФ фозиноприлом в связи с АД 105/70 мм рт. ст. - отменить, уменьшить или увеличить дозу? Как быть с Карведилолом?
5. Если, несмотря на проведение адекватной терапии, не удастся добиться стойкой компенсации сердечной недостаточности, имеются ли резервы в лечении?

Ситуационная задача 170 [K000229]**Инструкция: ОЗНАКОМЬТЕСЬ С СИТУАЦИЕЙ И ДАЙТЕ РАЗВЕРНУТЫЕ ОТВЕТЫ НА ВОПРОСЫ****Основная часть**

Мужчина Ф. 34 лет, грузчик. При госпитализации в пульмонологическое отделение предъявляет жалобы на слабость, похудание в течение последнего месяца, одышку, боли в грудной клетке.

Объективно: состояние больного средней степени тяжести, температура 37,6°C, справа отмечается сглаживание межрёберных промежутков, там же резко снижено голосовое дрожание и значительно укорочен перкуторный звук от 5 ребра по лопаточной и подмышечным линиям. Дыхание в верхних отделах правого лёгкого несколько ослаблено, в нижних - не проводится. Слева по всем легочным полям – везикулярное. Пульс ритмичный, 82 удара в минуту удовлетворительного наполнения и напряжения, тоны ясные, шумов нет.

Лабораторные данные.

Общий анализ крови: лейкоциты - $9,9 \times 10^9/\text{л}$; эритроциты - 1%; палочкоядерные нейтрофилы - 3%; сегментоядерные нейтрофилы - 76%; лимфоциты - 15%; моноциты - 5%; СОЭ - 35 мм/час.

Общий анализ промывных вод бронхов: лейкоциты - 2-3 в поле зрения, единичные альвеолярные и эпителиальные клетки.

Промывные воды бронхов (3 анализа) на микобактерии туберкулёза методом микроскопии – КУМ отриц.

Посев промывных вод бронхов на неспецифическую микрофлору – роста патогенной микрофлоры нет.

Общий анализ мочи: норма.

На обзорной рентгенограмме органов грудной клетки: справа ниже V ребра до диафрагмы определяется интенсивное гомогенное затемнение с чёткой косой верхней границей.

Вопросы:

1. Предположите наиболее вероятный диагноз.
2. Обоснуйте поставленный Вами диагноз.
3. Составьте и обоснуйте план дополнительного обследования пациента.
4. Определите круг заболеваний для дифференциальной диагностики.
5. Определите тактику ведения пациента.

Ситуационная задача 171 [K000230]**Инструкция: ОЗНАКОМЬТЕСЬ С СИТУАЦИЕЙ И ДАЙТЕ РАЗВЕРНУТЫЕ ОТВЕТЫ НА ВОПРОСЫ****Основная часть**

Больной М. 35 лет. На приёме у врача-терапевта участкового предъявляет жалобы на слабость, повышенную утомляемость, кашель с небольшим количеством мокроты, одышку при незначительной физической нагрузке, потливость по ночам в течение 1,5-2 месяцев. Сегодня во время приступа кашля больной почувствовал острую боль в правой половине грудной клетки, усиление одышки, учащение сердцебиения.

Из анамнеза: 3 года назад перенёс правосторонний сухой плеврит, лечился у врача-терапевта участкового. Контакт с больными туберкулёзом отрицает. ФЛГ проходит регулярно, последняя - год назад (без патологии).

Объективно: состояние средней степени тяжести. Температура - 37,5°C. Больной пониженного питания, кожные покровы бледные, периферические лимфатические узлы не увеличены. Правая половина грудной клетки отстаёт в акте дыхания. ЧДД - 24 в минуту. Перкуторно справа – тимпанический звук, слева – в верхних отделах укорочение лёгочного звука. Аускультативно справа – дыхание резко ослаблено, слева в межлопаточной области выслушиваются единичные влажные хрипы. Тоны сердца ясные, ритм правильный, тахикардия. Пульс - 120 ударов в минуту, АД - 90/50.

Лабораторные данные.

Общий анализ крови: эритроциты – $4,1 \times 10^{12}/л$, гемоглобин – 143 г/л; лейкоциты – $9,6 \times 10^9/л$, эозинофилы – 2%, палочкоядерные нейтрофилы – 5%, сегментоядерные нейтрофилы - 69%, лимфоциты - 19%, моноциты - 5%; СОЭ – 25 мм/час.

Общий анализ мочи: без патологических изменений.

Анализ мокроты на МБТ: м/скопия – КУМ не найдены.

Обзорная рентгенограмма органов грудной клетки в прямой проекции: справа лёгкое коллабировано на 1/5 гемиторакса за счёт прослойки воздуха. В лёгочной ткани в верхних и средних полях определяются очаговые тени разных размеров, малой и средней интенсивности, склонные к слиянию. В С1, С2 с обеих сторон – полости распада 1-2,5 см в диаметре. Корни плохо дифференцируются. Сердце без особенностей.

Вопросы:

1. Предположите наиболее вероятный диагноз.
2. Обоснуйте поставленный Вами диагноз.
3. Составьте и обоснуйте план дополнительного обследования пациента.
4. Определите круг заболеваний для дифференциальной диагностики.
5. Определите тактику ведения пациента.

Ситуационная задача 172 [K000231]**Инструкция: ОЗНАКОМЬТЕСЬ С СИТУАЦИЕЙ И ДАЙТЕ РАЗВЕРНУТЫЕ ОТВЕТЫ НА ВОПРОСЫ****Основная часть**

Больной Т. 48 лет. при обращении к врачу-терапевту участковому предъявляет жалобы на слабость, повышенную утомляемость, температуру (утрами не выше 37°C, вечерами до 38,5°C), одышку при движении, кашель с небольшим количеством слизистой мокроты, боли в животе, жидкий стул до 4-х раз в день.

Анамнез жизни: язвенная болезнь желудка в течение 7 лет с частыми обострениями. Курит по 1 пачке в день. Алкоголем не злоупотребляет. Ранее туберкулёзом не болел. Контакт с больным туберкулёзом отрицает. ФЛГ регулярно. Последняя 1 год назад без патологии.

Объективно: состояние средней степени тяжести. Правильного телосложения, пониженного питания, кожные покровы и видимые слизистые обычной окраски. Периферические лимфатические узлы не увеличены. Грудная клетка обычной формы, равномерно участвует в акте дыхания, перкуторно – укорочение лёгочного звука паравертебрально с обеих сторон, аускультативно – дыхание везикулярное, при форсированном дыхании паравертебрально выслушиваются влажные хрипы, больше справа. ЧДД - 21 в минуту. Тоны сердца ясные, ритм правильный. Пульс - 80 ударов в минуту, АД - 120/80 мм рт. ст. Живот правильной формы, при пальпации некоторое напряжение мышц и болезненность в околопупочной области, симптомы раздражения брюшины отсутствуют.

Лабораторные данные.

Общий анализ крови: эритроциты – $3,8 \times 10^{12}/л$, гемоглобин – 105 г/л, лейкоциты - $11,2 \times 10^9/л$, эозинофилы – 1%, палочкоядерные нейтрофилы – 7%, сегментоядерные нейтрофилы - 63%, лимфоциты - 15%, моноциты - 14%; СОЭ – 38 мм/час.

Общий анализ мочи: без патологических изменений.

Общий анализ мокроты: вязкая, слизистого характера, лейкоциты – небольшое количество.

Анализ мокроты микроскопия на КУМ (3 анализа) – КУМ не найдены.

Обзорная рентгенограмма органов грудной клетки в прямой проекции: с обеих сторон тотально, но гуще в верхних полях, определяются очаговые тени средней интенсивности, разных размеров, с нечёткими контурами, местами склонные к слиянию. На уровне I-II ребра в обоих лёгких – полости распада от 1,5 до 3 см в диаметре. Корни структурны. Синусы свободны. Сердце без особенностей.

Вопросы:

1. Предположите наиболее вероятный диагноз.
2. Обоснуйте поставленный Вами диагноз.
3. Составьте и обоснуйте план дополнительного обследования пациента.
4. Определите круг заболеваний для дифференциальной диагностики.
5. Определите тактику ведения пациента.

Ситуационная задача 173 [K000234]**Инструкция: ОЗНАКОМЬТЕСЬ С СИТУАЦИЕЙ И ДАЙТЕ РАЗВЕРНУТЫЕ ОТВЕТЫ НА ВОПРОСЫ****Основная часть**

Больной Н. 48 лет в течение 3 лет страдает сахарным диабетом. В течение последних 6 месяцев беспокоят нарастающая слабость, быстрая утомляемость, кашель с мокротой. Периодически отмечает повышение температуры тела. К врачу не обращался, так как перечисленные жалобы связывает с заболеванием сахарным диабетом. При очередном профилактическом флюорографическом обследовании выявлены патологические изменения в лёгких.

Рентгенографически – в правом лёгком от верхушки до III ребра определяется негетогенное затемнение с просветлением в центре 2×3 см, контуры нечёткие. В окружающей ткани лёгкого – очаговые тени малой интенсивности.

В общем анализе крови: лейкоциты - $11,0 \times 10^9/\text{л}$, палочкоядерные нейтрофилы - 12%, сегментоядерные нейтрофилы - 58%, лимфоциты - 19%, моноциты - 11%, СОЭ – 18 мм/час.

Реакция на пробу Манту с 2 ТЕ – папула 11 мм. В связи с возникшим лёгочным кровотечением исследование мокроты на МБТ не произведено.

Вопросы:

1. Перечислите заболевания, о которых можно думать в данном случае.
2. Поставьте диагноз.
3. Дайте обоснование диагноза.
4. Объясните малую выраженность клинической симптоматики.
5. Дайте рекомендации по дальнейшему ведению больного и обоснуйте их.

Ситуационная задача 174 [K000235]**Инструкция: ОЗНАКОМЬТЕСЬ С СИТУАЦИЕЙ И ДАЙТЕ РАЗВЕРНУТЫЕ ОТВЕТЫ НА ВОПРОСЫ****Основная часть**

Больной М. 33 лет переведён в стационар противотуберкулёзного диспансера из инфекционной больницы в тяжёлом состоянии. В течение 10 лет наблюдается в центре СПИД, в настоящее время – с диагнозом «ВИЧ-инфекция, стадия 4В вторичных заболеваний, АРВТ фаза прогрессирования». Заболел остро неделю назад – поднялась температура до 38°C, появились выраженная слабость, потливость, одышка в покое, приступообразный кашель с выделением небольшого количества слизистой мокроты.

При осмотре – кожные покровы бледные. Подкожно-жировой слой выражен слабо. Аскультативно – над всей поверхностью лёгких дыхание жёсткое, хрипов нет, ЧДД - 36 в минуту. Тоны сердца – ритмичные, ясные, АД - 90/60 мм рт. ст., ЧСС - 122 в минуту.

Рентгенологически – в обоих лёгких от верхушек до диафрагмы визуализируются множественные мелкие (до 2 мм в диаметре) однотипные очаговые тени средней интенсивности, с нечёткими размытыми контурами. Проба Манту с 2 ТЕ ППД-Л – отрицательная. В общем анализе крови: лейкоциты - $15,0 \times 10^9/\text{л}$, палочкоядерные нейтрофилы - 10, сегментоядерные нейтрофилы - 76, лимфоциты – 12%, моноциты – 2%, СОЭ - 46 мм/час. В мокроте методом люминесцентной микроскопии 3-х-кратно МБТ не обнаружены.

Вопросы:

1. Поставьте предположительный диагноз.
2. Объясните, почему у больного отрицательная проба Манту.
3. С какими неспецифическими болезнями лёгких следует дифференцировать данное заболевание?
4. Проведите дифференциальную диагностику заболевания с пневмоцистной пневмонией.
5. Какова тактика дальнейшего ведения больного? Ответ обоснуйте.

Ситуационная задача 175 [K000236]**Инструкция: ОЗНАКОМЬТЕСЬ С СИТУАЦИЕЙ И ДАЙТЕ РАЗВЕРНУТЫЕ ОТВЕТЫ НА ВОПРОСЫ****Основная часть**

Пациент М. 20 лет поступил на госпитализацию в неврологическое отделение городской больницы №1 с жалобами на слабость в нижних конечностях, невозможность ходить, а также на общее недомогание, снижение аппетита и массы тела, субфебрилитет по вечерам.

Заболел два года назад, когда начала беспокоить постепенно нарастающая слабость в ногах. Неоднократно обращался к участковому терапевту, который оценивал состояние пациента как проявление остеохондроза позвоночника. В последнее время перестал ходить, в связи с чем осмотрен неврологом, который заподозрил у пациента рассеянный склероз. Из анамнеза известно, что в детстве был контакт с больной туберкулёзом асоциальной матерью, которая 15 лет назад погибла от автотравмы, впоследствии пациент воспитывался бабушкой.

В стационаре проведён комплекс диагностических мероприятий. На обзорной рентгенограмме (в двух проекциях) и МРТ позвоночника выявлена контактная деструкция тел XI-XII грудных позвонков и I поясничного позвонка с формированием некротических масс, компрессией соответствующего отдела спинного мозга. Общий анализ крови: гемоглобин - 120 г/л, лейкоциты – $8,9 \times 10^9$ /л, эозинофилы – 3%, палочкоядерные нейтрофилы - 8%, сегментоядерные нейтрофилы – 68%, лимфоциты – 17%, моноциты – 4%, СОЭ - 21 мм/час. Общий анализ мочи: в пределах нормы.

Проба Манту с 2 ТЕ ППД-Л – 22 мм папула. На рентгенограмме органов грудной клетки патологии не выявлено.

Вопросы:

1. Сформулируйте диагноз.
2. С какими заболеваниями нужно дифференцировать данную патологию?
3. Какие лечебные мероприятия необходимо провести пациенту?
4. По какой группе диспансерного учёта подлежит наблюдению больной М. и почему?
5. Назначьте режим химиотерапии и схему этиотропного лечения больного.

Ситуационная задача 176 [K000237]**Инструкция: ОЗНАКОМЬТЕСЬ С СИТУАЦИЕЙ И ДАЙТЕ РАЗВЕРНУТЫЕ ОТВЕТЫ НА ВОПРОСЫ****Основная часть**

При массовом флюорографическом обследовании населения у больного были выявлены единичные очаговые тени в области верхушки правого лёгкого. Рентгенолог оценил эти очаги как остаточные изменения после перенесённого туберкулёза и не вызвал больного на дообследование. Через 4 месяца этот больной обратился в поликлинику с жалобами на общую слабость, недомогание, субфебрильную температуру по вечерам, потливость, особенно в ночное время, кашель с небольшим количеством слизистой мокроты. При рентгенологическом обследовании в верхней доле правого лёгкого от верхушки до III ребра обнаружены множественные очаговые тени полиморфного характера, местами сливающиеся между собой, и несколько полостей распада размерами до 2 см в диаметре. В мокроте методом люминесцентной микроскопии обнаружены микобактерии туберкулёза.

Вопросы:

1. Своевременно ли выявлено заболевание у данного больного? Обоснуйте свой ответ.
2. Правильно ли поступил рентгенолог после обнаружения очагов у больного 4 месяца назад? Обоснуйте свой ответ.
3. Какие мероприятия необходимо было провести в то время?
4. Сформулируйте клинический диагноз.
5. Какие лечебные мероприятия необходимо провести этому больному? Обоснуйте свой ответ.

Ситуационная задача 177 [K000239]

Инструкция: ОЗНАКОМЬТЕСЬ С СИТУАЦИЕЙ И ДАЙТЕ РАЗВЕРНУТЫЕ ОТВЕТЫ НА ВОПРОСЫ

Основная часть

Больной Б. 24 лет поступил в терапевтическое отделение с жалобами на повышение температуры до 38,5°C, кашель со скудной мокротой слизистого характера, преимущественно по утрам, одышку в покое, ночные поты. Имеет контакт с больным туберкулёзом отцом.

Болен в течение 10 дней, когда после переохлаждения повысилась температура, появилась слабость, одышка в покое. Обратился к врачу-терапевту участковому; после рентгенологического обследования выявлена патология в лёгких. Направлен в пульмонологическое отделение с диагнозом «внебольничная двусторонняя очаговая пневмония».

При осмотре: кожные покровы бледные, румянец щёк, периферические лимфоузлы не увеличены. При перкуссии над лёгкими тимпанит, дыхание ослабленное, хрипов нет.

Общий анализ крови: эритроциты - $3,3 \times 10^{12}/л$, гемоглобин - 120 г/л, лейкоциты - $11,8 \times 10^9/л$, эозинофилы - 4%, палочкоядерные нейтрофилы - 14%, сегментоядерные нейтрофилы - 52%, лимфоциты - 18%, моноциты - 12%, СОЭ - 30 мм/час. Общий анализ мочи: соломенно-жёлтая, прозрачная, кислая, удельный вес - 1017, белок – 0,066%, эпителий плоский - 2-3 в поле зрения, лейкоциты - 5-6 в поле зрения.

Реакция Манту с 2 ТЕ ППД-Л – отрицательная. Анализ мокроты на МБТ методом люминесцентной микроскопии – МБТ не обнаружены.

Рентгенологически: в лёгких определяется тотальная мелкоочаговая диссеминация, очаги размерами 2-3 мм, расположены периваскулярно, средней интенсивности, с чёткими контурами, без склонности к слиянию.

Терапия антибиотиками широкого спектра действия в течение двух недель эффекта не дала.

Вопросы:

1. Предположите наиболее вероятный диагноз у пациента.
2. Дайте обоснование поставленному Вами диагнозу.
3. Какие ещё заболевания протекают с подобной рентгенологической картиной?
4. Какие методы микробиологической диагностики можно использовать в данном случае?
5. Составьте план лечения пациента и обоснуйте свой выбор.

Ситуационная задача 178 [K000240]**Инструкция: ОЗНАКОМЬТЕСЬ С СИТУАЦИЕЙ И ДАЙТЕ РАЗВЕРНУТЫЕ ОТВЕТЫ НА ВОПРОСЫ****Основная часть**

Больной П. 44 лет обратился к врачу-терапевту участковому с жалобами на кашель с прожилками крови, который появился неделю назад на фоне полного благополучия.

Ранее ничем не болел. ФГ ежегодно, последняя - год назад, на дообследование не вызывали. Отмечает контакт с больным туберкулёзом на работе в рефрижераторном депо во время длительной командировки.

При осмотре: состояние удовлетворительное. Кожные покровы чистые. В лёгких дыхание везикулярное, справа над лопаткой на ограниченном пространстве выслушиваются единичные влажные хрипы. ЧДД - 19 в минуту. Тоны сердца ясные, ритмичные. ЧСС - 80 ударов в минуту. А/Д - 120/70 мм рт. ст.

Общий анализ крови: эритроциты - $4,0 \times 10^{12}/л$, гемоглобин - 130 г/л, лейкоциты - $9,7 \times 10^9/л$, эозинофилы - 1%, палочкоядерные нейтрофилы - 8%, сегментоядерные нейтрофилы - 59%, лимфоциты - 24%, моноциты - 8%, СОЭ - 22 мм/час. Общий анализ мочи: цвет соломенно-жёлтый, удельный вес - 1010, реакция кислая, лейкоциты - 1-2 в поле зрения, эпителий пл. - 1-2 в поле зрения.

В общем анализе мокроты: цвет - кровянистый, эритроциты - покрывают все поле зрения, лейкоциты - единичные, свежие эластические волокна - единичные. При бактериоскопии преобладают кокки. МБТ в мокроте бактериоскопически с окраской по Цилю-Нильсену не выявлены. Диаскинтест - инфильтрат 12 мм.

ФОГ гр. клетки – справа в верхней доле определяется участок инфильтрации средней интенсивности неправильно округлой формы до 5 см в диаметре, без чётких контуров, неоднородной структуры за счёт просветления около 1 см в диаметре в центре, с «дорожкой» к корню. Корни структурны. Синусы свободны. Сердечно-сосудистая тень без особенностей.

Больной был направлен к фтизиатру на консультацию.

Вопросы:

1. Предположите наиболее вероятный диагноз у пациента.
2. Дайте обоснование поставленному Вами диагнозу.
3. Назовите заболевания, с которыми нужно проводить дифференциальную диагностику.
4. Перечислите клинико-рентгенологические типы инфильтратов. Определите тип инфильтрата у данного больного.
5. Составьте план лечения данного больного и обоснуйте свой выбор.

Ситуационная задача 179 [K000241]**Инструкция: ОЗНАКОМЬТЕСЬ С СИТУАЦИЕЙ И ДАЙТЕ РАЗВЕРНУТЫЕ ОТВЕТЫ НА ВОПРОСЫ****Основная часть**

Мужчина П. 24 лет обратился в поликлинику с жалобами на тянущие боли в правой половине грудной клетки, сухой кашель, повышение температуры до 38°C, слабость.

Считает себя больным в течение месяца, когда впервые после переохлаждения появились указанные симптомы. Лечился домашними средствами. Состояние не улучшалось. Контакт с больным туберкулёзом отрицает. Последняя ФОГ год назад – на дообследование не вызывали.

При обследовании правая половина грудной клетки несколько отстаёт в акте дыхания, а при перкуссии определяется притупление перкуторного звука в нижних отделах. При аускультации здесь же дыхание не прослушивается. ЧДД - 20 в минуту. Сердечные тоны приглушены, ритмичные, акцент II тона над лёгочной артерией слева. ЧСС - 86 в минуту.

Общий анализ крови: эритроциты - $4,8 \times 10^{12}/л$, гемоглобин – 141 г/л, лейкоциты - $11,7 \times 10^9/л$, эозинофилы - 2%, палочкоядерные нейтрофилы - 10%, сегментоядерные нейтрофилы - 67%, лимфоциты - 13%, моноциты - 8%, СОЭ - 40 мм/час. Общий анализ мочи: соломенно-жёлтый, удельный вес - 1012, белка нет, сахар отр., реакция кислая, лейкоциты - 1-2 в поле зрения, эпителий плоский - 1-2 в поле зрения.

На обзорной рентгенограмме грудной клетки в нижних отделах справа определяется интенсивное, гомогенное затемнение с косой верхней границей от уровня переднего отрезка IV ребра до диафрагмы. Небольшое смещение средостения влево.

Больной направлен в лёгочно-хирургическое отделение областного туберкулёзного диспансера, где ему произведена торакоскопия с биопсией плевры. При этом эвакуировано около 2 литров плевральной жидкости соломенно-жёлтого цвета. Визуально париетальная плевра инъецирована, с наложением фибрина и мелкими, белесоватыми бугорками. Гистологически обнаружены гранулемы с казеозным некрозом, окружённые валом эпителиоидных клеток, среди которых встречаются клетки Лангханса и фуксинофильные палочки.

Вопросы:

1. Предположите наиболее вероятный диагноз у пациента.
2. Дайте обоснование поставленному Вами диагнозу.
3. Назовите заболевания, с которыми нужно проводить дифференциальную диагностику.
4. Определите трудоспособность пациента.
5. Составьте план лечения данного больного и обоснуйте свой выбор.

Ситуационная задача 180 [K000242]**Инструкция: ОЗНАКОМЬТЕСЬ С СИТУАЦИЕЙ И ДАЙТЕ РАЗВЕРНУТЫЕ ОТВЕТЫ НА ВОПРОСЫ****Основная часть**

Больная С. 21 года в течение двух недель отмечает слабость, сонливость, повышенную раздражительность, потерю аппетита, субфебрилитет. Также отмечается непостоянная головная боль без чёткой локализации, не снимаемая анальгетиками, рвота, не связанная с приемом пищи, без предшествующей тошноты.

Обратилась за медицинской помощью в поликлинику по месту жительства. После проведённого обследования врачом-терапевтом участковым выставлен диагноз «ОРВИ, средней степени тяжести». Назначена симптоматическая терапия (жаропонижающие, антигистаминные препараты, витаминотерапия) с повторной явкой на приём через три дня. На фоне проводимого лечения состояние больной резко ухудшилось: нарастала интенсивность головной боли, температура повысилась до 39°C, стали отмечаться спонтанно возникающие и быстро исчезающие красные пятна на лице и груди.

Учитывая вышеперечисленные клинические симптомы и течение заболевания, врачом-терапевтом участковым назначена консультация невролога. При исследовании неврологического статуса выявлены положительные менингеальные симптомы, расширение зрачка, расходящееся косоглазие. Для дальнейшего обследования доставлена в инфекционное отделение.

При проведении спинномозговой пункции обнаружено: повышенное давление (жидкость вытекает струёй), цитоз – 200 клеток (нейтрофилы – 10%, лимфоциты – 90%), хлориды – 70 ммоль/л, сахар – 0,6 ммоль/л, белок – 1,2 г/л. Методом ПЦР в ликворе обнаружены МБТ.

В общем анализе крови: эритроциты - $3,5 \times 10^{12}/л$, гемоглобин - 115 г/л, лейкоциты - $9,4 \times 10^9/л$, эозинофилы - 3%, палочкоядерные нейтрофилы - 7%, сегментоядерные нейтрофилы - 61%, лимфоциты - 17%, моноциты – 12%, СОЭ – 22 мм/час.

Вопросы:

1. Предположите наиболее вероятный диагноз у пациента.
2. Какая пара черепно-мозговых нервов поражена у больной? Какие еще черепно-мозговые нервы могут поражаться при данном заболевании?
3. Назовите изменения в ликворе, подтверждающие этиологию заболевания.
4. Назовите заболевания, с которыми нужно проводить дифференциальную диагностику.
5. Составьте план лечения данной больной и обоснуйте свой выбор.

Ситуационная задача 181 [K000243]**Инструкция: ОЗНАКОМЬТЕСЬ С СИТУАЦИЕЙ И ДАЙТЕ РАЗВЕРНУТЫЕ ОТВЕТЫ НА ВОПРОСЫ****Основная часть**

В приёмный покой многопрофильного стационара доставлен мужчина 26 лет с жалобами на повышение температуры до 39°C, боли в грудной клетке, кашель с мокротой с примесью крови. Профессия – учитель в школе.

Из анамнеза: в течение 4-х месяцев постепенно нарастала слабость, снижение аппетита, похудание. В прошлом году имел туберкулёзный контакт с родственником. Ухудшение 3 дня назад: повышение температуры, кашель.

При осмотре: состояние средней тяжести. Истощён. Кожные покровы бледные, акроцианоз. При кашле сплёвывает кровь, выделено 30-40 мл крови. Одышка, ЧД - 30 в минуту в покое. Правая половина грудной клетки отстаёт в акте дыхания. Укорочение перкуторного звука над верхней долей правого лёгкого. Там же бронхиальное дыхание, мелко- и среднепузырчатые хрипы. Тоны сердца приглушены. Печень на 1 см выступает из-под края рёберной дуги. В остальном – без особенностей.

Клинический анализ крови: гемоглобин – 95 г/л, эритроциты – $3,8 \times 10^{12}/л$, лейкоциты – $15,0 \times 10^9/л$, палочкоядерные нейтрофилы - 14%, сегментоядерные нейтрофилы – 70%, эозинофилы – 1%, моноциты – 7%, лимфоциты – 8%, СОЭ – 45 мм/ч. В анализе мокроты – кислотоустойчивые палочки.

Обзорная рентгенограмма грудной клетки: в верхней доле правого лёгкого – массивная неоднородная инфильтрация с множественными полостями распада. Очаги обсеменения в нижних отделах обоих лёгких.

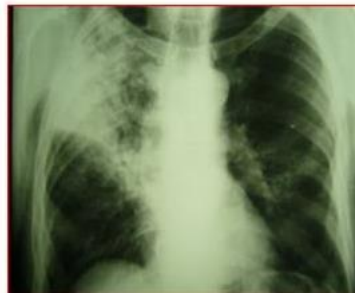

**Вопросы:**

1. Поставьте предварительный диагноз.
2. Обоснуйте предварительный диагноз.
3. Составьте и обоснуйте план дополнительного обследования пациента.
4. Какие противоэпидемические мероприятия необходимо провести?
5. Назовите осложнение данного заболевания, требующее неотложных мероприятий. Назначьте и обоснуйте лечение.

Ситуационная задача 182 [K000245]**Инструкция: ОЗНАКОМЬТЕСЬ С СИТУАЦИЕЙ И ДАЙТЕ РАЗВЕРНУТЫЕ ОТВЕТЫ НА ВОПРОСЫ****Основная часть**

Женщина 35 лет выявлена при профилактическом ФЛГ-обследовании.

Из анамнеза: хронические заболевания – тиреоксикоз, у эндокринолога наблюдается нерегулярно. Условия жизни благополучные, профессиональных вредностей нет, работает продавцом-консультантом. В прошлом 1,5 года назад имел место туберкулёзный контакт с коллегой по работе, профилактические мероприятия не проводились. Профилактическая ФЛГ не делалась 3 года.

Жалоб не предъявляет, симптомы интоксикации отсутствуют. Перкуторно, аускультативно изменений нет.

Микроскопия мокроты на МБТ – отр.

Иммунодиагностика: проба Манту 2 ТЕ – р. 12 мм, ДСТ – р. 4 мм

Рентген - томографически: в верхней доле левого лёгкого субплеврально, определяется неоднородное ограниченное затемнение округлой формы, размерами 1,5×2,0 см.

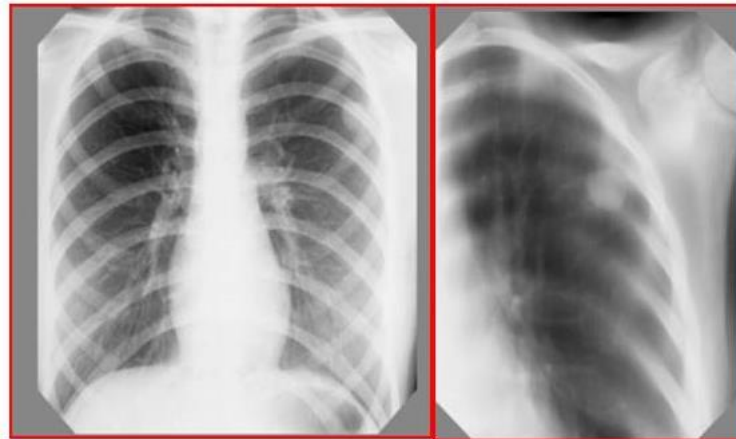

**Вопросы:**

1. Сформулируйте предварительный диагноз.
2. Обоснуйте предварительный диагноз.
3. Составьте и обоснуйте план дополнительного обследования пациента.
4. Какие основные методы лечения рекомендуются?
5. Определите сроки нетрудоспособности пациентки.

Ситуационная задача 183 [K000246]**Инструкция: ОЗНАКОМЬТЕСЬ С СИТУАЦИЕЙ И ДАЙТЕ РАЗВЕРНУТЫЕ ОТВЕТЫ НА ВОПРОСЫ****Основная часть**

Молодой человек 18 лет обратился в поликлинику с жалобами на повышенную утомляемость, снижение аппетита, похудание, непостоянный субфебрилитет, навязчивый кашель. Эти симптомы появились после ОРВИ и усиливались в течение 1,5 месяцев, несмотря на противокашлевую и антибактериальную терапию. Ухудшение самочувствия в течение последней недели: повышение температуры до 38°C, усиление кашля с мокротой, появление одышки. Профилактическая флюорография 2 года назад, обнаружены единичные очаги Гона.

Из анамнеза: контакт с больным туберкулёзом отцом, умершим от туберкулёза 1 год назад. В противотуберкулёзном диспансере никогда не наблюдался. Противоэпидемические мероприятия в очаге не проводились. Условия жизни неблагополучные, живет с матерью в коммунальной квартире. Курит в течение 5 лет.

Объективно: состояние средней тяжести, масса тела - 50 кг, выражены симптомы интоксикации, ЧД – 30 в минуту, бледность, акроцианоз. Перкуторно – укорочение звука в верхних и средних отделах, непостоянные влажные хрипы над всеми лёгочными полями.

Рентгенологически: очаговая диссеминация по всем лёгочным полям с обеих сторон, преимущественно в верхних и средних отделах. Контуры очагов нечёткие, очаги сливаются в фокусные тени, с участками просветления.

Был госпитализирован во фтизиатрический стационар.

Иммунодиагностика: проба Манту 2 ТЕ – папула 12 мм, Диаскинтест – папула 10 мм.

Исследование мокроты на МБТ микроскопически – отр. Посев методом ВАСТЕС - рост МБТ, устойчивых к рифампицину и изониазиду.



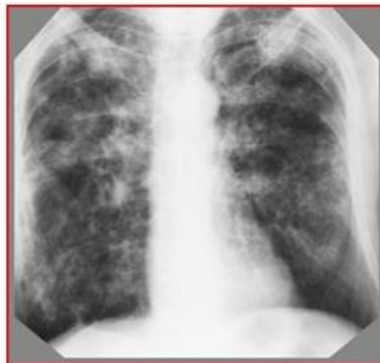

Вопросы:

1. Сформулируйте диагноз.
2. Обоснуйте диагноз.
3. Составьте и обоснуйте план дополнительного обследования пациента.
4. Какие необходимые профилактические мероприятия не были проведены данному больному?
5. Какие особенности будет иметь специфическая химиотерапия у данного больного, ответ обоснуйте.

Ситуационная задача 184 [K000247]**Инструкция: ОЗНАКОМЬТЕСЬ С СИТУАЦИЕЙ И ДАЙТЕ РАЗВЕРНУТЫЕ ОТВЕТЫ НА ВОПРОСЫ****Основная часть**

Больной 20 лет, студент, поступил в терапевтическое отделение с жалобами на боли в левой половине грудной клетки, одышку, повышение температуры до 39°C.

Анамнез: в течение трёх месяцев отмечал повышенную утомляемость, слабость, похудание, повышение температуры до субфебрильных цифр, колющие боли под левой лопаткой, которые расценивались как невралгия. Самочувствие ухудшилось резко после переохлаждения, появились кашель без мокроты, одышка при небольшой нагрузке, боли и тяжесть в грудной клетке, связанные с дыханием, повысилась температура. Год назад имел контакт с родственником, больным туберкулёзом с МБТ (+).

При осмотре: состояние средней тяжести. Бледность, одышка с ЧД – 30 в минуту в покое. Пульс - 110 ударов в минуту, удовлетворительного наполнения. Тоны сердца чистые. Левая половина грудной клетки отстаёт в акте дыхания, межрёберные промежутки сглажены. Отмечается укорочение перкуторного звука над нижними отделами левого лёгкого, голосовое дрожание ослаблено, дыхание в этих отделах не прослушивается. Со стороны органов брюшной полости - без особенностей.

Клинический анализ крови: гемоглобин - 120 г/л, эритроциты - $4,8 \times 10^{12}/л$, лейкоциты - $5,0 \times 10^9$, палочкоядерные нейтрофилы - 8%, сегментоядерные нейтрофилы - 66%, эозинофилы - 1%, лимфоциты - 18%, моноциты - 7%, СОЭ - 35 мм/час.

Общий анализ мочи: без патологии. R-Манту с 2 ТЕ: папула 17 мм. Диаскинтест - папула 15 мм.

Обзорная рентгенограмма грудной клетки: отмечается гомогенное затенение нижних отделов левого лёгочного поля и реберно-диафрагмального синуса. Затенение имеет косую верхнюю границу, идущую сверху вниз и снаружи внутрь.

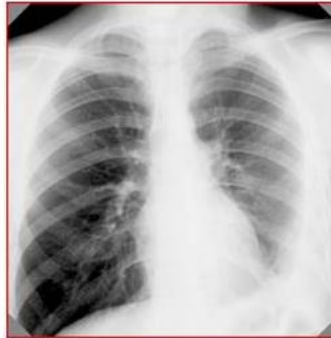

**Вопросы:**

1. Сформулируйте предположительный диагноз.
2. Обоснуйте предположительный диагноз.
3. Составьте и обоснуйте план дополнительного обследования пациента.
4. Какие лабораторные данные исследования плевральной жидкости будут в пользу туберкулезной этиологии плеврита у этого больного.
5. Назначьте режим химиотерапии при отсутствии обнаружения МБТ в патологическом материале.

Ситуационная задача 185 [K000398]

Инструкция: ОЗНАКОМЬТЕСЬ С СИТУАЦИЕЙ И ДАЙТЕ РАЗВЕРНУТЫЕ ОТВЕТЫ НА ВОПРОСЫ

Основная часть

Больная 38 лет с ДТЗ (диффузный токсический зоб) предъявляет жалобы на ощущение песка в глазах, двоения, слезотечение, светобоязнь. При осмотре отмечается двусторонний экзофтальм (больше справа), инъектированность склер.

Вопросы:

1. Поставьте диагноз.
2. Обоснуйте поставленный Вами диагноз.
3. В каких дополнительных обследованиях нуждается по поводу глазных симптомов?
4. Назначьте лечение.
5. Прогноз в отношении заболевания.

Ситуационная задача 186 [K000404]**Инструкция: ОЗНАКОМЬТЕСЬ С СИТУАЦИЕЙ И ДАЙТЕ РАЗВЕРНУТЫЕ ОТВЕТЫ НА ВОПРОСЫ****Основная часть**

Пациентка Н. 28 лет в течение трёх лет страдает болезнью Аддисона. Получает заместительную терапию: 5 мг Преднизолона утром, 2,5 мг в 16.00, Флудрокортизон 0,1 мг утром. Состояние было удовлетворительным. Четыре дня назад заболела гриппом. Дозу глюко- и минералокортикоидов не изменяла. Состояние больной резко ухудшилось сутки тому назад: появились резчайшая слабость, адинамия, тошнота, рвота. Доставлена в стационар с проявлениями сосудистого коллапса скорой медицинской помощью.

Объективно: состояние тяжёлое. Продуктивному контакту не доступна. Кожа сухая, смуглая, обращает на себя внимание выраженная гиперпигментация кожи в области сосков, на шее, локтевых сгибах. Пульс - 128 ударов в минуту, слабого наполнения, АД - 60/40 мм рт. ст.

Вопросы:

1. Сформулируйте наиболее вероятный диагноз.
2. Обоснуйте поставленный Вами диагноз.
3. Определите объём дополнительных обследований, необходимых для уточнения диагноза и проведения лечения. Предположите ожидаемые результаты обследований в данной ситуации.
4. Определите тактику лечения пациента.
5. Определите профилактические мероприятия по предотвращению развития у пациентки данного состояния.

Ситуационная задача 187 [K000405]**Инструкция: ОЗНАКОМЬТЕСЬ С СИТУАЦИЕЙ И ДАЙТЕ РАЗВЕРНУТЫЕ ОТВЕТЫ НА ВОПРОСЫ****Основная часть**

На приёме у врача-терапевта участкового пациент М. 48 лет. Сахарный диабет 2 типа выявлен случайно при диспансеризации неделю тому назад. Медикаментозную терапию не получает. Из анамнеза: инфаркт миокарда, инсульт не переносил. Обратился к врачу-терапевту участковому для назначения лечения.

Объективно: рост - 170 см, вес - 106 кг. Индекс массы тела (ИМТ) - 37,5 кг/м². Объём талии – 120 см. Кожа умеренной влажности, отложение подкожной клетчатки преимущественно в области живота. Дыхание везикулярное. Пульс - 76 ударов в минуту. Тоны сердца ритмичны, приглушены, АД - 160/90 мм рт. ст. Печень не увеличена. Отёков нет.

Представил результаты самоконтроля по глюкометру: глюкоза натощак – 7,8 ммоль/л, глюкоза через 2 часа после еды – 10 ммоль/л. HbA1c - 7,5%. Биохимический анализ крови: общий белок – 75 г/л, альбумин – 46 г/л, общий билирубин – 13,1 ммоль/л, креатинин – 80 мкмоль/л, АЛТ – 65, АСТ – 53. Скорость клубочковой фильтрации (СКФ) - 91 мл/мин.

Вопросы:

1. Сформулируйте основной клинический диагноз сахарного диабета согласно современным требованиям.
2. Обоснуйте выбор индивидуального целевого уровня гликозилированного гемоглобина у данного пациента. Определите целевые параметры гликемии у данного пациента.
3. Определите объём дополнительного обследования пациента согласно стандарту оказания медицинской помощи при сахарном диабете 2 типа.
4. Определите тактику лечения пациента.
5. Определите показатели гликемического контроля, которые должны использоваться для оценки эффективности гипогликемизирующей терапии при динамическом наблюдении.

Ситуационная задача 188 [K000406]**Инструкция: ОЗНАКОМЬТЕСЬ С СИТУАЦИЕЙ И ДАЙТЕ РАЗВЕРНУТЫЕ ОТВЕТЫ НА ВОПРОСЫ****Основная часть**

Пациентка М. 30 лет обратилась к врачу-терапевту участковому с жалобами на снижение массы тела на 10 кг в течение 3-х последних месяцев, учащённые сердцебиения как в покое, так и при физической нагрузке, ощущение дрожи в теле, раздражительность, нарушения сна, слабость. При осмотре: рост - 168 см, вес - 53 кг, ИМТ - 19 кг/м². Кожные покровы теплые, «бархатистые». Мелкий тремор тела и пальцев рук. Экзофтальм с обеих сторон, симптом Грефе положительный. Тоны сердца громкие, ритмичные, тахикардия - 120 ударов в минуту, АД - 145/70 мм рт. ст. Щитовидная железа при осмотре однородная, доли значительно больше дистальной фаланги первого пальца пациентки, изменена конфигурация шеи.

Общий анализ крови: эритроциты – $3,9 \times 10^{12}$ /л, гемоглобин – 135 г/л, лейкоциты – $6,4 \times 10^9$ /л, тромбоциты – 311×10^9 /л, СОЭ – 16 мм/час. Биохимический анализ крови: общий белок – 65 г/л, альбумин – 45 г/л, общий билирубин – 14,1 мкмоль/л, креатинин – 0,09 ммоль/л, глюкоза – 5,1 ммоль/л. ЭКГ: ритм синусовый, ЧСС - 126 ударов в минуту, нормальное положение ЭОС.

УЗИ щитовидной железы: объём железы - 48 мл, эхогенность обычная, структура однородная, усилен кровоток.

Гормональное обследование: тиреотропный гормон - 0,005 мМЕ/л (норма 0,2-4,2 мМЕ/л), свободный тироксин - 60 пМоль/л (норма 9-22 пМоль/л).

Вопросы:

1. Поставьте и сформулируйте наиболее вероятный диагноз.
2. Определите объём дополнительного обследования, необходимого для уточнения диагноза.
3. Обоснуйте поставленный Вами диагноз.
4. Определите тактику лечения.
5. Определите параметры контроля за эффективностью и безопасностью терапии в процессе лечения.

Ситуационная задача 189 [K000427]**Инструкция: ОЗНАКОМЬТЕСЬ С СИТУАЦИЕЙ И ДАЙТЕ РАЗВЕРНУТЫЕ ОТВЕТЫ НА ВОПРОСЫ****Основная часть**

Больная И. 23 лет на приёме в поликлинике жалуется на слабость, снижение работоспособности, нервозность, раздражительность, потливость, похудание, повышение аппетита, плохая переносимость тепла, тремор, сердцебиение, ощущение «песка в глазах», слезотечение.

Из анамнеза известно, что начало заболевания связывает с переутомлением. Из перенесенных заболеваний отмечает частые простудные заболевания.

При осмотре: состояние относительно удовлетворительное. Кожные покровы на ощупь влажные, отмечается припухлость век. Подкожно жировой слой развит умеренно (рост - 170 см., вес - 54 кг). Отмечается тремор вытянутых пальцев рук, мышечная слабость. Симптомы Грефе и Мобиуса положительные. Щитовидная железа увеличена до II степени, эластична, однородная. Дыхание везикулярное, хрипов нет. ЧД - 16 в минуту. При аускультации сердца выслушивается систолический шум, громкие тоны. ЧСС – 120 ударов в минуту. АД – 160/70 мм рт. ст. Живот мягкий, безболезненный. Стул регулярный, иногда 2-3 раза в сутки.

Вопросы:

1. Предположите наиболее вероятный диагноз.
2. Обоснуйте поставленный Вами диагноз.
3. Составьте и обоснуйте план обследования пациента, необходимый для подтверждения диагноза.
4. Назначьте лечение согласно стандартам оказания медицинской помощи.
5. Показано ли больной с ДТЗ назначение глюкокортикоидов? Обоснуйте свой ответ.

Ситуационная задача 190 [K000428]**Инструкция: ОЗНАКОМЬТЕСЬ С СИТУАЦИЕЙ И ДАЙТЕ РАЗВЕРНУТЫЕ ОТВЕТЫ НА ВОПРОСЫ****Основная часть**

Больной М. 44 лет на приёме у врача-терапевта участкового жалуется на быструю утомляемость, снижение памяти, сонливость, зябкость, запор, увеличение веса, снижение слуха, осиплость голоса.

Из анамнеза известно, что указанные жалобы возникли 6 лет назад без видимой причины и развивались постепенно. За это время вес увеличился с 76 до 118 кг. В анамнезе - повторные ангины.

При осмотре: состояние удовлетворительное, рост – 165 см, кожные покровы чистые, сухие, особенно на локтях, холодные на ощупь. Лицо одутловатое, бледное. Кисти пастозны. На нижних конечностях плотный отёк. Распределение жировой клетчатки равномерное. Пальпируется перешеек и обе доли щитовидной железы, больше правая; железа плотная, безболезненна. Дыхание везикулярное, хрипов нет. ЧД - 16. Границы относительной тупости сердца: левая - 1,5 см кнаружи от средне-ключичной линии; правая – на 1,5 см кнаружи от правого края грудины. Тоны сердца резко ослаблены. Пульс - 53 в минуту, ритмичен. АД - 90/70 мм рт. ст. Язык влажный, со следами зубов. Живот увеличен за счет жировой клетчатки и вздутия. Пальпация его безболезненна. Печень не увеличена. Стул регулярный.

При лабораторном исследовании было выявлено ТТГ: 14 мМЕ/л (норма 0,4-4 мМЕ/л), св. Т4 – 5,6 пмоль/мл (10 пмоль/л-25 пмоль/л, анти-ТПО - 364 МЕ/Мл (до 30 МЕ/мл).

Общий анализ крови: эритроциты - $3,5 \times 10^{12}$ /л, лейкоциты - $5,8 \times 10^{12}$ /л, гемоглобин - 96 г/л. Холестерин крови - 8,8 ммоль/л. Общий анализ мочи без патологии. Электрокардиография – снижение вольтажа зубцов, брадикардия, уплощения зубца Т.

Вопросы:

1. Предположите наиболее вероятный диагноз.
2. Обоснуйте поставленный Вами диагноз.
3. Составьте и обоснуйте план обследования пациента, необходимый для подтверждения диагноза.
4. Назначьте лечение согласно стандартам оказания медицинской помощи.
5. Через 3 месяца после назначенной патогенетической терапии уровень ТТГ - 7,2 мМЕ/л. Ваша дальнейшая тактика.

Ситуационная задача 191 [K000429]**Инструкция: ОЗНАКОМЬТЕСЬ С СИТУАЦИЕЙ И ДАЙТЕ РАЗВЕРНУТЫЕ ОТВЕТЫ НА ВОПРОСЫ****Основная часть**

Женщина 52 лет обратилась к врачу-терапевту участковому с жалобами на постоянную сухость во рту, жажду, частое мочеиспускание, общую слабость, кожный зуд.

Считает себя больной в течение полугода, когда появилась сухость во рту, жажда. Неделю назад появился кожный зуд, что и заставило обратиться к врачу.

Работает поваром в детском учреждении. В анамнезе - 5 лет хронический панкреатит.

Мама страдала сахарным диабетом.

При осмотре: состояние удовлетворительное. ИМТ - 36 кг/м². Окружность талии – 106 см, окружность бедер – 109 см. Кожные покровы чистые, на руках следы расчёсов. В лёгких дыхание везикулярное, хрипов нет.

Сердечные тоны ритмичные. ЧСС - 70 ударов в минуту. АД - 120/70 мм рт. ст. Живот мягкий, безболезненный при пальпации во всех отделах. Печень и селезёнка не увеличены. Дизурии нет

В анализах: глюкоза крови натощак - 5,8 ммоль/л, общий холестерин - 6,1 ммоль/л, ТГ - 2,7 ммоль/л, ХС-ЛПВП - 1,0 ммоль/л.

Вопросы:

1. Предположите наиболее вероятный диагноз.
2. Составьте план дополнительного обследования пациента.
3. В результате проведенного исследования было выявлено, что у пациентки глюкоза крови натощак - 6,1 ммоль/л, через 2 часа после приема 75 г глюкозы - 11,1 ммоль/л; HbA1c - 7,1%. Назначьте лечение. Обоснуйте свой выбор.
4. Дайте больной рекомендации по питанию.
5. Через 6 месяцев больная вновь пришла на приём к врачу. В результате проведённой терапии вес пациентки снизился на 6 кг. HbA1c снизился на 0,5% и была достигнута индивидуальная цель. Какова Ваша дальнейшая лечебная тактика? Обоснуйте Ваш выбор.

Ситуационная задача 192 [K000430]**Инструкция: ОЗНАКОМЬТЕСЬ С СИТУАЦИЕЙ И ДАЙТЕ РАЗВЕРНУТЫЕ ОТВЕТЫ НА ВОПРОСЫ****Основная часть**

Мужчина 51 года обратился к врачу-терапевту участковому с жалобами на сухость, жажду, полиурию, ухудшение зрения.

Болен в течение 2 лет. Диету не соблюдал. Самоконтроль гликемии не проводил. На ночь принимал Метформин 500 мг.

При осмотре: состояние удовлетворительное, ИМТ – 26 кг/м². Кожные покровы обычной окраски. В лёгких дыхание везикулярное, хрипов нет, ЧД - 16. Тоны сердца ритмичные, приглушены, акцент II тона над проекцией аорты. ЧСС – 70 ударов в минуту, АД – 160/100 мм рт. ст. Живот мягкий, при пальпации безболезненный во всех отделах. Печень и селезёнка не увеличены. Симптом поколачивания по поясничной области отрицательный.

При осмотре окулистом выявлена непролиферативная ретинопатия на правом глазу.

В анализах: гликемия натощак - 9,0 ммоль/л, постпрандиальная – 12 ммоль/л. Общий холестерин - 6,9 ммоль/л, ТГ – 2,7 ммоль/л, ХС-ЛПВП – 1,0 ммоль/л; креатинин – 101 мкмоль/л, СКФ (по формуле СКД-ЕPI) - 70,8 мл/мин; альбуминурия - 100 мг/сут.

Вопросы:

1. Предположите наиболее вероятный диагноз.
2. Обоснуйте поставленный вами диагноз.
3. Составьте и обоснуйте план дополнительного обследования пациента.
4. Препараты какой группы Вы порекомендуете пациенту для коррекции гипергликемии? Обоснуйте свой выбор.
5. Препараты какой группы антигипертензивных лекарственных средств Вы бы рекомендовали пациенту в составе комбинированной терапии? Обоснуйте свой выбор.

Ситуационная задача 193 [K000431]**Инструкция: ОЗНАКОМЬТЕСЬ С СИТУАЦИЕЙ И ДАЙТЕ РАЗВЕРНУТЫЕ ОТВЕТЫ НА ВОПРОСЫ****Основная часть**

У больной 28 лет сахарный диабет выявлен 3 года назад. С момента постановки диагноза находится на интенсифицированной инсулинотерапии (сут. доза 32-46 ЕД), активно использует средства самоконтроля. Последние 2 недели нарушился режим питания из-за работы. Часто стала отмечать приступы голода, которые сопровождались дрожью в теле, сердцебиением, головной болью, агрессивностью поведения. При измерении глюкометром глюкоза крови в этот момент - 2,8-3,5 ммоль/л. Данные явления купировала самостоятельно приёмом пищи, содержащей много углеводов.

Вопросы:

1. Предположите наиболее вероятный диагноз.
2. Обоснуйте поставленный вами диагноз.
3. Обоснуйте причину гипогликемических состояний.
4. Обоснуйте необходимость определения гликированного гемоглобина (HbA1c).
5. Дайте рекомендации пациенту для избежания гипогликемических состояний.

Ситуационная задача 194 [K000434]**Инструкция: ОЗНАКОМЬТЕСЬ С СИТУАЦИЕЙ И ДАЙТЕ РАЗВЕРНУТЫЕ ОТВЕТЫ НА ВОПРОСЫ****Основная часть**

Больной 39 лет на приёме у врача-терапевта участкового жалуется на слабость, учащённое мочеиспускание, нарушение сна, похудение. Из анамнеза известно, что первые симптомы заболевания появились примерно через 2 месяца после тяжёлого гриппа, протекавшего с расстройством сознания и судорогами, по поводу чего пациент был госпитализирован в инфекционную больницу. После выписки из стационара сохранялась утомляемость, нарастала слабость, бессонница, ухудшение аппетита, снижение пото-и слюноотделения, появилась жажда, из-за которой стал ежедневно выпивать до 5-6 литров жидкости, потерял 4 кг. При обследовании патологии внутренних органов не выявлено. Нарушений обмена глюкозы не обнаружено. Исследование мочи по Зимницкому: суточный диурез – 7,5 л при относительной плотности мочи 1001–1005 г/л.

Вопросы:

1. Сформулируйте и обоснуйте диагноз.
2. Нарушение секреции какого гормона приводит к развитию данного заболевания и каков его патогенез?
3. Какие обследования необходимо провести для установления окончательного диагноза?
4. Сформулируйте и обоснуйте рекомендации по соблюдению питьевого режима для пациента с таким заболеванием.
5. Какой препарат необходимо назначить пациенту?

Ситуационная задача 195 [K000435]**Инструкция: ОЗНАКОМЬТЕСЬ С СИТУАЦИЕЙ И ДАЙТЕ РАЗВЕРНУТЫЕ ОТВЕТЫ НА ВОПРОСЫ****Основная часть**

Больная 64 лет обратилась к врачу-терапевту участковому с жалобами на сухость кожных покровов, избыточный вес (ИМТ – 28), снижение температуры тела, снижение аппетита, запоры, снижение памяти, сонливость. При осмотре: кожные покровы сухие, холодные на ощупь. Отёчность лица. Дыхание везикулярное, хрипов нет. ЧСС - 58 в минуту. АД - 110/70 мм рт. ст. Температура тела – 36,3°C. Живот мягкий, безболезненный. Печень +1,5 см из-под края рёберной дуги. Стул нерегулярный, склонность к запорам. По данным лабораторного обследования: общий анализ крови: гемоглобин – 104 г/л, холестерин – 9,4 ммоль/л, триглицериды – 5,5 ммоль/л, КФК – 247, АСТ – 48, ТТГ – 15,3 мЕ/л.

Вопросы:

1. Сформулируйте предварительный диагноз.
2. Назовите наиболее вероятную причину заболевания.
3. Составьте план обследования данной пациентки.
4. Какова тактика лечения данного пациента?
5. Показано ли данной пациентке оперативное лечение?

Ситуационная задача 196 [K000436]**Инструкция: ОЗНАКОМЬТЕСЬ С СИТУАЦИЕЙ И ДАЙТЕ РАЗВЕРНУТЫЕ ОТВЕТЫ НА ВОПРОСЫ****Основная часть**

В поликлинику к врачу-терапевту участковому обратилась женщина 36 лет с жалобами на выраженную общую слабость, сонливость, ухудшение памяти, сухость кожных покровов, избыточную массу тела (ИМТ – 27,2 кг/м²), отсутствие менструаций. Из анамнеза известно, что 2 года назад пациентка оперирована по поводу узлового зоба. Заместительная терапия не назначалась. При осмотре: кожные покровы сухие, бледные с желтушным оттенком. Лицо одутловатое, язык с отпечатками зубов. АД – 105/60 мм рт. ст. По данным лабораторного обследования выявлена анемия: гемоглобин - 102 г/л, холестерин – 7,8 ммоль/л, триглицериды – 4,7 ммоль/л, глюкоза крови – 3,4 ммоль/л. На ЭКГ: брадикардия – 54 удара в минуту, низкий вольтаж зубцов.

Вопросы:

1. Сформулируйте предварительный клинический диагноз.
2. Составьте диагностический алгоритм обследования данной пациентки.
3. Консультации каких специалистов следует включить в план обследования?
4. Какова тактика лечения данного пациента?
5. Какова длительность назначения патогенетической терапии?

Ситуационная задача 197 [K002013]**Инструкция: ОЗНАКОМЬТЕСЬ С СИТУАЦИЕЙ И ДАЙТЕ РАЗВЕРНУТЫЕ ОТВЕТЫ НА ВОПРОСЫ****Основная часть**

Больная Б. 26 лет, домохозяйка, поступила в эндокринологическое отделение в плановом порядке с жалобами на головную боль по утрам, кошмарные сновидения, «разбитость» в утренние часы.

Из анамнеза известно, что страдает сахарным диабетом 1 типа 3 года. На протяжении всех лет регулярно вводит препараты инсулина: Протафан (продленный инсулин) 12 Ед в 8.00 и 14 ед. п/к в 20.00 и Ново-Рапид (инсулин короткого действия) 8ед. – 6 ед. – 4 ед. п/к. HbA1c 3 месяца назад – 6,0%. В течение последней недели стала отмечать вышеописанные жалобы. Регистрировала глюкозу утром натощак – 9,8-8,2 ммоль/л. Самостоятельно увеличила вечернюю дозу Протафана до 16-18 ед., улучшения не отмечалось, просыпалась ночью от кошмарных сновидений и выраженной потливости.

При осмотре: состояние относительно удовлетворительное. Активна. Кожные покровы и слизистые нормальной влажности и тургора. Отёков нет, стрий нет. Масса тела – 70 кг, рост – 175 см. Дыхание везикулярное, хрипов нет, ЧД – 16 в 1 минуту. Сердечные тоны ясные, ритмичные, ЧСС - 80 в минуту, АД – 120/70 мм рт. ст. Пульс на всех артериях удовлетворительного качества. Язык чистый. Живот мягкий, безболезненный. Печень не увеличена. Почки не пальпируются, симптом поколачивания отрицательный. Тактильная, болевая, температурная чувствительность сохранена. Щитовидная железа не увеличена, безболезненная. Лактозеи нет.

В анализах: в 12.00 глюкоза капиллярной крови (экспресс методом) – 4,7 ммоль/л.

Вопросы:

1. Предположите наиболее вероятный диагноз.
2. Обоснуйте поставленный Вами диагноз.
3. Составьте и обоснуйте план дополнительного обследования пациента.
4. Составьте и обоснуйте план лечения.
5. Оцените прогноз для пациента. Тактика дальнейшего наблюдения.

Ситуационная задача 198 [K002014]**Инструкция: ОЗНАКОМЬТЕСЬ С СИТУАЦИЕЙ И ДАЙТЕ РАЗВЕРНУТЫЕ ОТВЕТЫ НА ВОПРОСЫ****Основная часть**

Б-я И. 54 лет, секретарь-референт, обратилась на приём к врачу с жалобами на приливы жара несколько раз в день на фоне постоянного сердцебиения, бессонницу, плаксивость, непереносимость духоты.

Из анамнеза известно, что за последний год после стресса похудела на 10 кг. С детства витилиго. Менструальный цикл с 15 лет до настоящего времени, регулярный, 2 беременности и 2 родов. При осмотре: состояние удовлетворительное, большая эмоционально лабильна, суетлива, мелкокоразмашистый тремор век, пальцев рук. Вес - 61 кг, рост – 170 см. Кожные покровы эластичные, диффузно влажные, тёплые. Периферических отёков нет. Гиперемия шеи, зоны декольте, депигментированы кисти. ЧД - 16 в минуту. Дыхание везикулярное. Пульс – 118 в минуту. Сердечные тоны громкие, ритм правильный. АД – 130/60 мм рт. ст. Печень у края рёберной дуги. Щитовидная железа видна на глаз, при пальпации увеличена, эластична, подвижна при глотании, безболезненна. Симптомы Мебиуса, Грефе, Кохера, Краузе положительны; отёчный экзофтальм с двух сторон. Гормональный профиль: ТТГ = 0,05 мкМЕ/мл (0,3-3,2); св. Т4 = 76,2 пкмоль/л (12,3-25,6); АТ к рецепторам ТТГ = 47 (0). Записана ЭКГ: ЧСС – 116 в минуту, ритм синусовый.

Вопросы:

1. Предположите наиболее вероятный диагноз.
2. Обоснуйте поставленный Вами диагноз.
3. Составьте и обоснуйте план дополнительного обследования пациента.
4. Составьте и обоснуйте план лечения.
5. Оцените прогноз для пациента. Тактика дальнейшего наблюдения.

Ситуационная задача 199 [K002015]**Инструкция: ОЗНАКОМЬТЕСЬ С СИТУАЦИЕЙ И ДАЙТЕ РАЗВЕРНУТЫЕ ОТВЕТЫ НА ВОПРОСЫ****Основная часть**

Пациентка П. 31 года, учитель географии, поступила в эндокринологическое отделение с жалобами на сердцебиение, бессонницу, чувство жара, периодические подъёмы температуры до $37,1^{\circ}\text{C}$, снижение массы тела на 5 кг.

Из анамнеза известно, что больна около года, когда сама стала обращать внимание на повышенную раздражительность, сердцебиение по ночам, иногда бессонницу. Около двух месяцев стала ощущать повышение температуры до $37,2^{\circ}\text{C}$, постоянное чувство жара, приступы сердцебиения при физической нагрузке. Около месяца назад появилась светобоязнь, чувство «песка» в глазах.

Объективно: состояние удовлетворительное, суевливая, рост – 162 см, вес – 55 кг. Кожные покровы телесного цвета, диффузно влажные, тёплые. Подкожная жировая клетчатка истончена. Отмечается мелкокоразмашистый тремор вытянутых рук, языка. Отёчность век. Дыхание везикулярное, хрипов нет. Границы сердца в пределах нормы. Тоны сердца громкие, ритм правильный. ЧСС – 108 в минуту, АД – 130/55 мм рт. ст. Пальпация живота безболезненная. Печень по краю рёберной дуги. Щитовидная железа визуализируется на расстоянии, диффузно увеличена обеими долями, плотная, с неровной поверхностью, безболезненная, шум не определяется. Симптом Мебиуса (+) с обеих сторон, Грефе (+), Кохера (-).

При лабораторных исследованиях:

общий анализ крови: СОЭ - 15 мм/час, гемоглобин – 125 г/л, лейкоциты – $5,6 \times 10^9$ /л; глюкоза плазмы – 6,61 ммоль/л, мочевины - 6,3 ммоль/л, общий билирубин - 17,5 ммоль/л; холестерин – 3,3 ммоль/л, ТТГ - 0,035 мкМЕ/мл, Т4св - 40 пкмоль/л.

Вопросы:

1. Предположите наиболее вероятный диагноз.
2. Обоснуйте поставленный Вами диагноз.
3. Составьте и обоснуйте план дополнительного обследования пациента.
4. Составьте и обоснуйте план лечения.
5. Оцените прогноз для пациента. Тактика дальнейшего наблюдения.

Ситуационная задача 200 [K002016]**Инструкция: ОЗНАКОМЬТЕСЬ С СИТУАЦИЕЙ И ДАЙТЕ РАЗВЕРНУТЫЕ ОТВЕТЫ НА ВОПРОСЫ****Основная часть**

Мужчина А. 48 лет, слесарь, обратился на приём к терапевту поликлиники с жалобами на головные боли диффузного характера. Выявлена артериальная гипертензия: АД сидя – 150/95 мм рт. ст. АД лежа – 165/100 мм рт. ст. При обследовании глазного дна: выявлено сужение артерий, расширения и извитость венул, артериовенозные перекресты (С-Г2), микроаневризмы и единичные точечные кровоизлияния по периферии; глюкоза крови натощак - 10,1 ммоль/л, в случайное время дня - 15,0 ммоль/л.

Из анамнеза известно: головные боли беспокоят около года, не обследовался.

Объективно: состояние удовлетворительное. Кожные покровы телесного цвета, чистые. Отеков, стрий нет. Слизистые чистые. ОТ – 103 см, ОБ – 88 см, вес – 107 кг, рост – 172 см. ЧД в покое – 18 в минуту. При перкуссии в лёгких ясный лёгочный перкуторный звук. При аускультации дыхание везикулярное над всеми лёгочными полями. АД – 175/90 мм рт. ст., ЧСС – 100 в минуту. Левая граница сердца расширена на 1 см влево, верхняя и правая - в норме. Тоны ритмичные, приглушены. Язык обложен белым налётом, влажный. Живот увеличен за счет жирового слоя. Печень выступает из-под рёберной дуги на 3 см, край закруглён. Симптом поколачивания отрицательный с обеих сторон. Мочеиспускание не учащено, безболезненное. Стул ежедневно. Диурез не считал. При осмотре нижних конечностей: кожные покровы обычной окраски и влажности, чистые. Отсутствует температурная чувствительность на стопах и в нижней 1/3 голени, тактильная и болевая чувствительность сохранены. Проведено УЗИ органов брюшной полости: свободной жидкости нет. Печень: правая доля – 183 мм (КВР:130-150), левая доля – 90 мм (КВР 50-60) контуры ровные, структура диффузно неоднородна, повышенной эхогенности. Сосудистый рисунок печени несколько обеднён. Внутривенные желчные протоки не расширены. Желчный пузырь обычной формы, 68×28 мм, стенка – 2 мм, содержимое эхонегативное. ОЖП – 6 мм (4-6 мм). Поджелудочная железа нормальных размеров, контуры ровные, чёткие, структура диффузно неоднородная, повышенной эхогенности. Селезёнка – 48 см² (до 50) не изменена.

Вопросы:

1. Предположите наиболее вероятный диагноз.
2. Обоснуйте поставленный Вами диагноз.
3. Составьте и обоснуйте план дополнительного обследования пациента.
4. Составьте и обоснуйте план лечения.
5. Оцените прогноз для пациента. Тактика дальнейшего наблюдения.

Ситуационная задача 201 [K002017]**Инструкция: ОЗНАКОМЬТЕСЬ С СИТУАЦИЕЙ И ДАЙТЕ РАЗВЕРНУТЫЕ ОТВЕТЫ НА ВОПРОСЫ****Основная часть**

Больная М. 36 лет, продавец, обратилась к врачу-терапевту участковому с жалобами на общую слабость, быструю утомляемость, выпадение волос, ухудшение памяти, снижение интереса к жизни, отёчность лица, запоры, отсутствие менструаций в течение 7 месяцев.

Из анамнеза: считает себя больной в течение последнего года.

Состояние постепенно ухудшалось, прибавила в весе 5 кг за период болезни.

Объективно: общее состояние удовлетворительное. Рост – 163 см. Вес – 66 кг. Температура тела – 36,1°C. Кожа бледная, сухая, на голенях выражено шелушение. Пастозность лица, плотные отеки стоп, нижней трети голени. Волосы на голове редкие, ломкие. Оволосение на туловище соответствует женскому полу и возрасту. Периферические лимфатические узлы не пальпируются. Молочные железы не изменены. Лакторея (++) . Над симметричными областями грудной клетки перкуторно определяется ясный лёгочной звук. В лёгких дыхание везикулярное, хрипов нет. ЧД – 16 в минуту. Область сердца визуальна не изменена. Пульс на лучевых артериях ритмичный, слабого наполнения, симметричный, 55 в минуту, АД – 126/80 мм рт. ст. Границы относительной сердечной тупости: правая – 1 см вправо от правого края грудины, верхняя – нижний край III ребра, левая – 1,5 см кнутри от среднеключичной линии. Тоны сердца приглушены, ритм правильный, шумов нет, 55 в минуту. Язык чистый, отпечатки зубов на языке. Живот мягкий, безболезненный. Печень при пальпации мягкая, безболезненная. Размеры печени по Курлову: 9×8×7 см. Желчный пузырь не пальпируется. Пузырные симптомы (Мерфи, Кера, Мюсси, Ортнера) – отрицательные. Поясничная область внешне не изменена. Симптом поколачивания отрицателен с обеих сторон. Не пальпируются. Костно-мышечная система без особенностей. Щитовидная железа не увеличена при осмотре, при пальпации плотно-эластичная, безболезненная, узловых образований не определяются. Симптомы Мебиуса, Кохера, Грефе – отрицательные.

При лабораторных и инструментальных исследованиях выявлены следующие данные.

Общий анализ крови: эритроциты - $3,2 \times 10^{12}/л$ ($3,5-4,7 \times 10^{12}/л$), гемоглобина - 101 г/л; СОЭ - 15 мм/ч. Общий анализ мочи: жёлтая, удельный вес - 1022, белок - отр., сахар – отр., эпителий - 2 в поле зрения, лейкоциты - 0-2 в поле зрения, эритроциты - 0-1 в поле зрения, глюкоза – 4,0 ммоль/л; железо – 5,5 мкмоль/л. ТТГ – 22,7 мкМЕ/мл, Т4 своб. – 6,3 пкмоль/л; АТ к ТПО – 250 Ед/мл (0-30). УЗИ щитовидной железы: V общ. – 6,3 см³ (8,3-18,0). Повышенной эхогенности. Структура выражено диффузно-неоднородная.

Вопросы:

1. Предположите наиболее вероятный диагноз.
2. Обоснуйте поставленный Вами диагноз.
3. Составьте и обоснуйте план дополнительного обследования пациента.
4. Составьте и обоснуйте план лечения.
5. Оцените прогноз для пациента. Тактика дальнейшего наблюдения.

Ситуационная задача 202 [K002018]**Инструкция: ОЗНАКОМЬТЕСЬ С СИТУАЦИЕЙ И ДАЙТЕ РАЗВЕРНУТЫЕ ОТВЕТЫ НА ВОПРОСЫ****Основная часть**

Больная Н. 36 лет поступила в плановом порядке в терапевтическое отделение, с жалобами на головокружение при вставании с постели, выраженную мышечную слабость, снижение массы тела на 5 кг в течение 2 месяцев.

Из анамнеза жизни: 2 месяца назад на фоне ОРВИ ухудшилось общее состояние, стала беспокоить общая слабость и слабость в мышцах рук и ног, нарастающая к вечеру, отметила потемнение кожи, снижение аппетита.

Объективно: масса тела - 54 кг, рост - 169 см. Общее состояние средней степени тяжести. Отмечается диффузная гиперпигментация кожных покровов, особенно лица, складок шеи, ладонных складок, послеоперационного рубца после аппендэктомии. Слизистая полости рта гиперпигментирована. Кожа умеренно влажная. Отёков нет. Дыхание везикулярное, хрипов нет. ЧД – 16 в минуту. Тоны сердца ритмичные, ЧСС – 76 ударов в минуту. АД – 90/60 мм рт. ст. в положении лежа, сидя - 80/50 мм рт. ст. Границы сердца в пределах нормы. Живот мягкий, безболезненный. Печень и селезёнка не увеличены. Почки не пальпируются. Симптом поколачивания отрицателен с обеих сторон. Щитовидная железа пальпаторно не увеличена, эластичная, безболезненная, узловые образования не пальпируются.

Исследования.

Общий анализ крови: эритроциты - $3,7 \times 10^{12}/л$, гемоглобин - 120 г/л, лейкоциты - $4,0 \times 10^9/л$, эозинофилы - 4%, базофилы - 1%, палочкоядерные нейтрофилы - 3%, сегментоядерные нейтрофилы - 41%, лимфоциты - 48%, моноциты - 3%, СОЭ - 13 мм/ч. Общий анализ мочи: цвет - жёлтый, удельный вес - 1018, белок – 0,01 г/л, сахар – отр., эпителий – 1-2 в поле зрения, лейкоциты – 1-2 в поле зрения. Биохимические показатели: АСТ - 21 ед/л, АЛТ - 16 ед/л, глюкоза – 3,5 ммоль/л, мочевины – 6,3 ммоль/л, кальций - 2,5 ммоль/л, калий - 5,6 ммоль/л, натрий - 120 ммоль/л, хлор - 97 ммоль/л, креатинин - 98 мкмоль/л.

ЭКГ: ритм синусовый, ЧСС - 79 в мин. ЭОС – вертикальная. Без патологии.

Вопросы:

1. Предположите наиболее вероятный диагноз.
2. Обоснуйте поставленный Вами диагноз.
3. Составьте и обоснуйте план дополнительного обследования пациента.
4. Составьте и обоснуйте план лечения.
5. Оцените прогноз для пациента. Тактика дальнейшего наблюдения.

Ситуационная задача 203 [K002021]**Инструкция: ОЗНАКОМЬТЕСЬ С СИТУАЦИЕЙ И ДАЙТЕ РАЗВЕРНУТЫЕ ОТВЕТЫ НА ВОПРОСЫ****Основная часть**

Больная П. 35 лет обратилась на консультативный приём в поликлинику с жалобами на сонливость, слабость, пастозность лица, сухость кожных покровов, запоры.

Из анамнеза заболевания: данные симптомы беспокоят в течение последние 5 месяцев. Полгода назад была прооперирована по поводу диффузного токсического зоба (ДТЗ). С этого времени к врачам не обращалась, лечения не получала.

Объективно: общее состояние удовлетворительное. Кожные покровы сухие. Пастозность лица, отпечатки зубов на языке. Отёков, стрий, гирсутизма нет. При перкуссии лёгких над всеми лёгочными полями определяется ясный лёгочной звук. Дыхание везикулярное, хрипов нет. ЧД – 16 в минуту. Границы относительной сердечной тупости в норме. Тоны сердца ясные, ритмичные. ЧСС – 55 в минуту. АД – 95/70 мм рт. ст. Живот мягкий, безболезненный. Печень и селезёнка не увеличены. Почки не пальпируются. Симптом поколачивания отрицателен с обеих сторон. На коже шеи послеоперационный рубец. Щитовидная железа пальпаторно не определяется. Лактореи нет

Результаты исследования. Общий анализ крови: эритроциты - $3,3 \times 10^{12}/л$, гемоглобин - 105 г/л, лейкоциты - $6,4 \times 10^9/л$, эозинофилы - 1%, базофилы - 1%, палочкоядерные нейтрофилы - 3%, сегментоядерные нейтрофилы - 64%, лимфоциты - 24%, моноциты - 7%, СОЭ - 10 мм/ч. Общий анализ мочи: цвет - жёлтый, удельный вес - 1022, белок - отр., сахар – отр., эпителий - 4 в поле зрения, лейкоциты - 0-2 в поле зрения, эритроциты - 0-1 в поле зрения. Биохимический анализ крови: сахар – 4,2 ммоль/л, АСТ - 17 Ед/л, АЛТ – 21 Ед/л, Na – 139 ммоль/л, К – 4,2 ммоль/л, Fe – 4,7 мкмоль/л. УЗИ щитовидной железы: V пр. доли – 0 см³, V лев. доли – 1,1 см³, V общ. – 1,1 см³. Нормальной эхогенности. Структура диффузно-неоднородная, узловые образования не определяются.

ЭКГ: ритм - синусовая брадикардия, ЧСС - 56 в минуту, ЭОС горизонтальная. Умеренные метаболические изменения миокарда. Гормональный профиль и определение антител: ТТГ – 19,8 мкМЕ/мл, Т4 своб. – 7,0 пкмоль/л

Вопросы:

1. Предположите наиболее вероятный диагноз.
2. Обоснуйте поставленный Вами диагноз.
3. Составьте и обоснуйте план дополнительного обследования пациента.
4. Составьте и обоснуйте план лечения.
5. Оцените прогноз для пациента. Тактика дальнейшего наблюдения.

Ситуационная задача 204 [K002022]**Инструкция: ОЗНАКОМЬТЕСЬ С СИТУАЦИЕЙ И ДАЙТЕ РАЗВЕРНУТЫЕ ОТВЕТЫ НА ВОПРОСЫ****Основная часть**

Больная В. 45 лет поступила в стационар по направлению врача-терапевта участкового. Беспокоят головные боли, мелькание мушек перед глазами, постоянная жажда, учащенное мочеиспускание, боли в пояснице, резкая слабость, изменение внешности.

Из анамнеза: за последние 5 лет после прекращения менструаций заметно изменилась внешность: покраснело и округлилось лицо, похудели конечности, увеличился в объёме живот, стала сухой кожа, поредели волосы на голове, появились усы. Наблюдалась невропатологом в течение 3 лет в связи с болями в пояснице, которые трактовались как остеохондроз. В течение 2 лет наблюдалась терапевтом по поводу АД (максимальное АД - 170/100 мм рт. ст.)

Объективно: рост – 175, вес – 110 кг, ИМТ – 35,9 кг/м². Больная выглядит значительно старше своих лет, отмечается перераспределение подкожной жировой клетчатки, её избыточное отложение в области VII шейного позвонка, в надключичных областях, на груди и животе. Кожа сухая, «мраморная», истончена, множество геморрагий; на локтях, животе, в подмышечных впадинах - гиперпигментация. На бедрах - багрово-красные широкие стрии. В легких дыхание везикулярное, хрипов нет. ЧД – 17 в минуту. Границы сердца расширены влево. Тоны сердца приглушены, ритмичные. ЧСС - 92 в минуту. АД – 190/100 мм рт. ст. Живот мягкий, безболезненный, увеличен за счёт подкожной жировой клетчатки. Печень по краю реберной дуги, безболезненная.

Лабораторное исследование. Общий анализ крови: эритроциты – $5,3 \times 10^9$ /л, гемоглобин - 135 г/л, лейкоциты – $10,2 \times 10^9$ /л, палочкоядерные нейтрофилы - 10%, сегментоядерные нейтрофилы - 76%, лимфоциты - 12%, моноциты - 2%, эозинофилы – 0%, СОЭ - 3 мм/ч.

Биохимический анализ крови: глюкоза - 7,7 ммоль/л, К⁺ - 2,5 ммоль/л, Na – 170 ммоль/л, холестерин - 5,7 ммоль/л, Са - 3,6 ммоль/л, АЛТ - 34 МЕ, АСТ - 42 МЕ, общий белок - 57 г/л.

Общий анализ мочи: реакция - щелочная, удельный вес - 1025, сахар ++, белок - 0,25, лейкоциты ++.

ЭКГ: ритм - синусовый, ЧСС – 84 в минуту. Электрическая ось горизонтальная. Гипертрофия ЛЖ. Дистрофические изменения миокарда ЛЖ.

При рентгенологическом обследовании черепа и позвоночника выявлены выраженный остеопороз спинки турецкого седла, остеопороз костей позвоночника.

При МРТ отмечается диффузное увеличение обоих надпочечников.

Вопросы:

1. Предположите наиболее вероятный диагноз.
2. Обоснуйте поставленный Вами диагноз.
3. Составьте и обоснуйте план дополнительного обследования пациента.
4. Составьте и обоснуйте план лечения.
5. Оцените прогноз для пациента. Тактика дальнейшего наблюдения.

Ситуационная задача 205 [K002023]

Инструкция: ОЗНАКОМЬТЕСЬ С СИТУАЦИЕЙ И ДАЙТЕ РАЗВЕРНУТЫЕ ОТВЕТЫ НА ВОПРОСЫ

Основная часть

Больной М. 46 лет поступил в стационар по направлению врача-терапевта участкового районной поликлиники. Беспокоят головные боли, мелькание мушек перед глазами, постоянная жажда, учащенное мочеиспускание, боли в пояснице, усиливающиеся при движении, резкая слабость.

Из анамнеза: последние полгода стал отмечать изменения внешности: округлилось лицо, похудели конечности, увеличился в объёме живот, беспокоит сухость кожи, выпадение волос на голове. Обращался к неврологу в связи с болями в пояснице. Последнее время отмечает повышение АД - до 220/110 мм рт. ст., принимает Эналаприл 5 мг×2 р/сут.

Объективно: состояние удовлетворительное, рост - 161 см. Вес - 95 кг. ИМТ = 36,7 кг/м². Больной выглядит значительно старше своих лет, отмечается перераспределение подкожной жировой клетчатки: её избыточное отложение в области VII шейного позвонка, в надключичных областях, на груди и животе. Кожа сухая, «мраморная», истончена. На животе - багрово-красные широкие стрии. В лёгких дыхание везикулярное, хрипов нет. ЧД - 17 в минуту. Границы сердца расширены влево. Тоны сердца приглушены, ритмичные. ЧСС - 88 в минуту. АД - 190/100 мм рт. ст. Живот мягкий, безболезненный, увеличен за счёт подкожной жировой клетчатки. Печень и селезёнка не увеличены. Почки не пальпируются. Симптом поколачивания отрицателен с обеих сторон. Щитовидная железа пальпаторно не увеличена, эластичная, безболезненная, узловых образований не пальпируются.

Результаты исследований. Общий анализ крови: эритроциты - $5,3 \times 10^9$ /л, гемоглобин - 135 г/л, лейкоциты - $10,2 \times 10^9$ /л, палочкоядерные нейтрофилы - 10%, сегментоядерные нейтрофилы - 73%, лимфоциты - 12%, моноциты - 4%, эозинофилы - 1%, СОЭ - 3 мм/ч.

Биохимический анализ крови: глюкоза - 11,2 ммоль/л, К⁺ - 3,1 ммоль/л, Na - 140 ммоль/л, холестерин - 5,7 ммоль/л, Са - 3,6 ммоль/л, АЛТ - 34 МЕ, АСТ - 33 МЕ, общий белок - 67 г/л. Общий анализ мочи: реакция - щелочная, удельный вес - 1025, сахар ++, белок - 0,03, лейкоциты - 1-2 в поле зрения, эпителий - 2-3 в п/зрения.

ЭКГ: ритм - синусовый, ЧСС - 84 в минуту. Электрическая ось горизонтальная. Гипертрофия ЛЖ. Дистрофические изменения миокарда ЛЖ.

Рентгенограмма грудного и поясничного отделов позвоночника: остеопороз костей позвоночника.

УЗИ надпочечников: правый надпочечник значительно увеличен в объёме.

Вопросы:

1. Предположите наиболее вероятный диагноз.
2. Обоснуйте поставленный Вами диагноз.
3. Составьте и обоснуйте план дополнительного обследования пациента.
4. Составьте и обоснуйте план лечения.
5. Оцените прогноз для пациента. Тактика дальнейшего наблюдения.

Ситуационная задача 206 [K002024]**Инструкция: ОЗНАКОМЬТЕСЬ С СИТУАЦИЕЙ И ДАЙТЕ РАЗВЕРНУТЫЕ ОТВЕТЫ НА ВОПРОСЫ****Основная часть**

Больная К. 60 лет. Обратилась на консультативный приём в поликлинику с жалобами на запоры, осиплость голоса, снижение памяти, слабость, сонливость, пастозность лица, выпадение волос, сухость кожных покровов.

Из анамнеза известно: данные симптомы беспокоят в течение последних 12 месяцев.

Объективно: общее состояние удовлетворительное. Кожные покровы сухие, гиперкератоз локтей. Пастозность лица, умеренные плотные отеки нижних конечностей (стопы, голеностопный сустав, верхняя треть голени). Стриий, гирутизма нет. При перкуссии лёгких над всеми лёгочными полями определяется ясный лёгочный звук. Дыхание везикулярное, хрипов нет. ЧД - 15 в минуту. Границы относительной сердечной тупости в норме. Тоны сердца приглушены, ритмичные. ЧСС - 60 в минуту. АД - 110/70 мм рт. ст. Живот мягкий, безболезненный. Печень и селезёнка не увеличены. Почки не пальпируются. Симптом поколачивания отрицателен с обеих сторон. Щитовидная железа пальпаторно не увеличена, безболезненная, узловых образований не определяется. Лактоуреи нет.

Результаты исследований. Общий анализ крови: эритроциты - $3,8 \times 10^{12}/л$, гемоглобин - 122 г/л, лейкоциты - $5,9 \times 10^9/л$, эозинофилы - 2%, базофилы - 1%, палочкоядерные нейтрофилы - 3%, сегментоядерные нейтрофилы - 63%, лимфоциты - 26%, моноциты - 5%, СОЭ - 11 мм/ч. Общий анализ мочи: цвет - жёлтый, удельный вес - 1021, белок - отр., сахар – отр., эпителий - 2 в поле зрения, лейкоциты - 0-1 в поле зрения, эритроциты - 0-1 в поле зрения. Биохимический анализ крови: сахар – 4,4 ммоль/л, АСТ - 16 Ед/л, АЛТ – 19 Ед/л, Na – 142 ммоль/л, K – 3,9 ммоль/л. УЗИ щитовидной железы: V пр. доли – 3,0 см³, V лев. доли – 2,1 см³, V общ. – 5,1 см³. Эхогенность повышена. Выраженная диффузно-неоднородная структура, узловых образований не определяется.

ЭКГ: ритм - синусовая брадикардия, ЧСС - 59 в минуту, ЭОС вертикальная. Определяется умеренное снижение вольтажа зубцов. Умеренные метаболические изменения миокарда.

Гормональный профиль и определение антител: ТТГ – 26,7 мкМЕ/мл.

Т4своб – 6,1 пмоль/л, АТ к ТПО – 271 Ед/мл, АТ к тиреоглобулину – 310 мкг/мл.

Вопросы:

1. Предположите наиболее вероятный диагноз.
2. Обоснуйте поставленный Вами диагноз.
3. Составьте и обоснуйте план дополнительного обследования пациента.
4. Составьте и обоснуйте план лечения.
5. Оцените прогноз для пациента. Тактика дальнейшего наблюдения.

Ситуационная задача 207 [K002026]

Инструкция: ОЗНАКОМЬТЕСЬ С СИТУАЦИЕЙ И ДАЙТЕ РАЗВЕРНУТЫЕ ОТВЕТЫ НА ВОПРОСЫ

Основная часть

Больной М. 18 лет играл с друзьями в футбол. Через 1 час от начала игры стал менее активным, бледным, пожаловался на головную боль и дрожь в теле, затем появилась потливость, стал бессвязно разговаривать, после чего потерял сознание.

Из анамнеза заболевания известно, что в течение 4 месяцев страдает сахарным диабетом 1 типа, получает инсулинотерапию 32 ЕД в сутки.

Объективно: питания удовлетворительного, рост - 174 см, вес - 68 кг. Сознание отсутствует. Кожные покровы бледные, холодные, диффузный гипергидроз. На передней брюшной стенке следы инъекций. Отёков нет. Тонус мышц повышен. Тонус глазных яблок повышен. Сухожильные рефлексы повышены. В лёгких ясный лёгочный звук, дыхание везикулярное, хрипов нет, ЧД – 16 в минуту. Границы относительной сердечной тупости: правая - правый край грудины, верхняя - верхний край III ребра, левая - на 1 см кнутри от среднеключичной линии, тоны ясные, ритмичные, ЧСС – 100 ударов в минуту, пульс ритмичный, удовлетворительных качеств, 100 ударов в минуту. АД – 130/80 мм рт. ст. Язык влажный. Живот мягкий, на пальпацию не реагирует. Печень не пальпируется, размеры по Курлову: 10×9×7 см, пузырьные симптомы отрицательные, селезёнка не пальпируется, почки не пальпируются, синдром поколачивания - отрицательный. Щитовидная железа при пальпации не увеличена, эластичная, узловые образования не определяются.

Данные обследования. Общий анализ крови: эритроциты - $4,5 \times 10^{12}/л$, гемоглобин - 146 г/л, лейкоциты - $6,9 \times 10^9/л$, эозинофилы - 2%, базофилы - 1%, палочкоядерные нейтрофилы - 5%, сегментоядерные нейтрофилы - 55 %, лимфоциты - 31%, моноциты - 6%, СОЭ - 8 мм/ч. Общий анализ мочи: цвет - жёлтый, удельный вес - 1017, белок – 0,067 г/л, сахар - отр, ацетон - отр, эпителий – 1-2 в поле зрения, лейкоциты – 1-3 в поле зрения, эритроциты – 0-1 в поле зрения.

Биохимический анализ крови: билирубин – 16,9, общ. белок – 69 г/л, сахар – 2,2 ммоль/л, АСТ - 17 Ед/л, АЛТ - 23 Ед/л, Na⁺ - 141,65 ммоль/л, K⁺ - 4,6 ммоль/л.

ЭКГ: ритм - синусовый, ЧСС - 100 в минуту. ЭОС - горизонтальная. Признаки метаболических изменений миокарда.

Вопросы:

1. Предположите наиболее вероятный диагноз.
2. Обоснуйте поставленный Вами диагноз.
3. Составьте и обоснуйте план дополнительного обследования пациента.
4. Составьте и обоснуйте план лечения.
5. Оцените прогноз для пациента. Тактика дальнейшего наблюдения.

Ситуационная задача 208 [K002027]**Инструкция: ОЗНАКОМЬТЕСЬ С СИТУАЦИЕЙ И ДАЙТЕ РАЗВЕРНУТЫЕ ОТВЕТЫ НА ВОПРОСЫ****Основная часть**

Больная П. 24 лет дома потеряла сознание, родственники вызвали скорую помощь.

Анамнез заболевания: известно, что месяц назад появились сухость во рту, жажда (выпивала до 8,0 л/сут), полиурия, слабость, похудела на 10 кг. К врачам не обращалась. Последние 3 дня стали беспокоить постепенно нарастающие тянущие боли в животе, разлитого характера, отсутствие аппетита, тошнота, накануне была 2-кратная рвота. Сегодня утром стала безучастной к происходящему вокруг, с затруднением отвечала на вопросы. Постепенно начала терять сознание, дыхание стало учащенным, глубоким, шумным.

Объективно: состояние тяжёлое. Положение пассивное (лёжа на кровати), сознание отсутствует. Питание пониженное, гипотрофия подкожно-жирового, мышечного слоя. Рост - 154 кг, вес - 33 кг. Кожные покровы и видимые слизистые бледные, холодные, сухие, тургор снижен, цианоз губ. Черты лица заострившиеся. Стрий, гирсутизма нет. В лёгких при перкуссии - ясный лёгочной звук. Дыхание глубокое, шумное, резкий запах ацетона в выдыхаемом воздухе, ЧД – 32 в минуту. В лёгких дыхание везикулярное, хрипов нет. Границы относительной сердечной тупости: правая - правый край грудины, верхняя- верхний край III ребра, левая - на 1 см кнутри от среднеключичной линии, ЧСС - 110 ударов в минуту. Тоны ритмичные, приглушены, шумов нет, 110 в минуту. Пульс ритмичный, малого наполнения, 110 в минуту, АД - 90/50 мм рт. ст. Язык сухой, красный. Живот подвздут, в акте дыхания не участвует, напряжён при пальпации во всех отделах, перитонеальные симптомы отрицательные, печень +2 см из-под рёберной дуги. Селезёнка не пальпируется, почки не пальпируются, синдром поколачивания - отрицательный. Щитовидная железа при пальпации не увеличена, эластичная, узловые образования не определяются. Лакторей нет.

Данные обследования. Общий анализ крови: эритроциты - $3,7 \times 10^{12}$ /л, гемоглобин - 124 г/л, лейкоциты - $10,2 \times 10^9$ /л, эозинофилы - 4%, базофилы - 1%, палочкоядерные нейтрофилы - 7%, сегментоядерные нейтрофилы - 62%, лимфоциты - 17%, моноциты - 8%.

СОЭ - 24 мм/ч.

Общий анализ мочи: цвет - жёлтый, удельный вес - 1032, белок – 0,376 г/л, сахар - 10%, ацетон - 4++++, эпителий – 0-1 в поле зрения, лейкоциты – 3-5 в поле зрения, эритроциты - 3-5 в поле зрения.

Биохимический анализ крови: общий белок – 67 г/л, креатинин – 135 мкмоль/л, мочевины - 12,7 ммоль/л, сахар – 35,6 ммоль/л, АСТ - 24 Ед/л, АЛТ - 28 Ед/л, Na⁺ - 131,3 ммоль/л, K⁺ - 3,2 ммоль/л, Fe²⁺ - 17,3 мкмоль/л. КЩС: pH - 7,23, BE - 8,3.

ЭКГ: ритм - синусовый, ЧСС - 110 в минуту, предсердные экстрасистолы (3). ЭОС – вправо. Метаболические изменения миокарда.

Вопросы:

1. Предположите наиболее вероятный диагноз.
2. Обоснуйте поставленный Вами диагноз.
3. Составьте и обоснуйте план дополнительного обследования пациента.
4. Составьте и обоснуйте план лечения.
5. Оцените прогноз для пациента. Тактика дальнейшего наблюдения.

Ситуационная задача 209 [K002029]**Инструкция: ОЗНАКОМЬТЕСЬ С СИТУАЦИЕЙ И ДАЙТЕ РАЗВЕРНУТЫЕ ОТВЕТЫ НА ВОПРОСЫ****Основная часть**

Больной 37 лет предъявляет жалобы на выраженную общую слабость, головокружение, снижение аппетита, выраженную мышечную слабость в конечностях и при жевании пищи. Последние 3 дня стали беспокоить тошнота в течение всего дня и боли в животе, сопровождающиеся диареей до 2 раз в сутки и несколькими эпизодами рвоты. Отмечает снижение массы тела на 8 кг за последние 3 месяца.

Из анамнеза заболевания: 2 года назад больной проходил лечение в туберкулёзном диспансере с диагнозом «фиброзно-кавернозный туберкулез, МБТ (+), множественная лекарственная устойчивость». Абацилирован на 2 ряде препаратов. Находится на 2 группе диспансерного учёта. 6 месяцев назад начал отмечать постепенное нарастание общей и мышечной слабости во всем теле, появились вышеперечисленные симптомы.

Объективно: общее состояние средней степени тяжести. Масса тела - 63 кг, рост - 169 см. Отмечается диффузная гиперпигментация кожных покровов, особенно шеи, плечей, ладонных складок. Слизистая полости рта пигментирована. Периферические лимфатические узлы не пальпируются. Отёков нет. Дыхание по всем легочным полям везикулярное, хрипов нет. ЧД – 16 в минуту. Тоны сердца ритмичные, приглушённые, шумы не выслушиваются. АД - 85/60 мм рт. ст. в положении лёжа, в положении сидя - 75/45 мм рт. ст. ЧСС – 88 ударов в минуту, пульс пониженного наполнения и напряжения. Границы сердца в пределах нормы. Язык влажный, слегка обложен у корня бело-серым налётом. При пальпации живота по всей поверхности отмечается умеренная болезненность. Печень и селезёнка не пальпируются. Почки не пальпируются. Симптом поколачивания отрицателен с обеих сторон. Щитовидная железа пальпаторно не увеличена, эластичная, безболезненная, узловые образования не пальпируются.

Результаты обследования:**Общий анализ крови:**

Нв, г/л.— 110, эритроциты — $3,2 \times 10^{12}$, лейкоциты — $3,8 \times 10^9$, эозинофилы — 5, базофилы — нет, юные нейтрофилы — нет, палочкоядерные — 2, сегментоядерные — 44, лейкоциты — 47, моноциты — 2, СОЭ мм/ч — 15

Общий анализ мочи:

Цвет: жёлтый; удельный вес — 1018, белок — 0.018, сахар — отр., ацетон — отр., лейкоциты — 1-2 в поле зрения, эритроциты — нет, эпителий — 1-2 в поле зрения, цилиндры — нет

Биохимические показатели:

АСТ	21	Ед/л	Калий	5.9	Ммоль/л
АЛТ	16	Ед/л	Натрий	129	Ммоль/л
Глюкоза	3.4	Ммоль/л	Хлор	90	Ммоль/л
Мочевина	6.3	Ммоль/л	Креатинин	95	Мкмоль/л

R-г ОГК: Признаки перенесенного фиброзно-кавернозного туберкулеза лёгких.

КТ надпочечников: размеры обоих надпочечников увеличены, определяются участки кальцификации.

Вопросы:

1. Предположите наиболее вероятный диагноз.
2. Обоснуйте поставленный Вами диагноз.
3. Составьте и обоснуйте план дополнительного обследования пациента.
4. Составьте и обоснуйте план лечения.
5. Оцените прогноз для пациента. Тактика дальнейшего наблюдения.

Ситуационная задача 210 [K002063]**Инструкция: ОЗНАКОМЬТЕСЬ С СИТУАЦИЕЙ И ДАЙТЕ РАЗВЕРНУТЫЕ ОТВЕТЫ НА ВОПРОСЫ****Основная часть**

Больной Н. 60 лет обратился к врачу-терапевту участковому по поводу головных болей. В последнее время заметил появление красно-синюшной окраски кожи лица, инъектированность сосудов склер, потливость. В течение двух лет беспокоит кожный зуд, который усиливается после приёма водных процедур. Периодически беспокоят головные боли, которые в последнее время усилились, появился шум в ушах. Полгода назад во время диспансерного осмотра зарегистрировано повышение АД до 160/100 мм рт. ст.

Постоянной антигипертензивной терапии никогда не получал. В прошлом считал себя практически здоровым человеком, анамнестические сведения о заболеваниях сердечно-сосудистой системы, болезней органов дыхания, органов пищеварения отсутствуют. Вредных привычек нет.

При осмотре: состояние относительно удовлетворительное. ИМТ – 25 кг/м². Выраженная гиперемия кожных покровов и слизистых. Лимфатические узлы не увеличены. В лёгких дыхание везикулярное, хрипов нет. Тоны сердца приглушены, ритмичные, акцент II тона над проекцией аорты. ЧСС – 66 ударов в минуту, АД – 170/100 мм рт. ст. Живот мягкий, при пальпации безболезненный во всех отделах. У рёберного края пальпируется умеренно увеличенная селезенка (+3 см), при пальпации безболезненна. Дизурических расстройств нет. Симптом поколачивания по поясничной области отрицательный.

Общий анализ крови: эритроциты – $7,5 \times 10^{12}/л$, гемоглобин - 187 г/л; лейкоциты - $12,8 \times 10^9/л$, эозинофилы - 4%, базофилы - 4%, палочкоядерные нейтрофилы - 12%, сегментоядерные нейтрофилы - 74%, лимфоциты - 5%, моноциты - 1%, тромбоциты - $434 \times 10^9/л$, СОЭ – 1 мм/ч. Увеличение селезёнки. Гематокрит - 56%, ОЦК – 8,5 л. Общий анализ мочи без патологических отклонений.

Вопросы:

1. Ваш предположительный диагноз.
2. Обоснуйте поставленный Вами диагноз.
3. Какие осложнения основного заболевания Вы предполагаете?
4. Составьте план дополнительного обследования для уточнения основного диагноза.
5. Лечебная тактика, выбор препаратов.

Ситуационная задача 211 [K002065]**Инструкция: ОЗНАКОМЬТЕСЬ С СИТУАЦИЕЙ И ДАЙТЕ РАЗВЕРНУТЫЕ ОТВЕТЫ НА ВОПРОСЫ****Основная часть**

Больная К. 64 лет доставлена в клинику без сознания. По словам родственников, в течение нескольких лет жаловалась на резкую слабость, одышку, плохой аппетит, боли в поясничной области при резких наклонах, парестезии, периодически тошноту и дискомфорт в эпигастральной области после приёма пищи, по поводу чего 3 года назад находилась в больнице, где у неё была обнаружена анемия. В результате лечения состояние больной улучшилось. После выписки из больницы она жила в деревне, к врачам не обращалась и не лечилась. За несколько месяцев до поступления самочувствие больной ухудшилось, появились слабость, одышка, отмечалось изменение походки, ухудшение аппетита, бледность. Состояние больной прогрессивно ухудшалось: нарастала слабость, заторможенность. Больная была госпитализирована.

При осмотре: состояние очень тяжёлое, больная без сознания, температура 36°C, резкая бледность кожи и слизистых оболочек, кожа чистая, отёков нет. Органы дыхания без особенностей. Сердце несколько расширено вправо и влево. Тоны глухие, нерезкий систолический шум над верхушкой. Тахикардия, пульс - 120 в минуту, ритм правильный. АД - 90/60 мм рт. ст. Язык ярко-красного цвета, сосочки сглажены, живот мягкий, печень увеличена на 3 см, мягкая, пальпируется селезёнка.

Анализ крови: эритроциты – 1×10^{12} /л, гемоглобин - 50 г/л, цветовой показатель - 1,5, макроцитоз, тельца Жолли и кольца Кебота; имеются мегалобласты; тромбоциты - 18×10^9 /л, лейкоциты - 4×10^9 /л, базофилы - 0%, эозинофилы - 3%, палочкоядерные нейтрофилы - 3%, сегментоядерные нейтрофилы - 50%, лимфоциты - 42%, моноциты - 5%, полисегментированные гигантские нейтрофилы, ретикулоциты - 0,1%, СОЭ - 30 мм/ч. Сахар в крови и креатинин в пределах нормы. Анализ мочи без патологии. На ЭКГ: ритм синусовый, отрицательные зубцы Т в левых грудных отведениях.

Вопросы:

1. Предположите наиболее вероятный диагноз.
2. Критерии основного диагноза.
3. Какие осложнения основного заболевания Вы предполагаете?
4. Дополнительные методы обследования.
5. Лечебная тактика, выбор препаратов.

Ситуационная задача 212 [K002071]**Инструкция: ОЗНАКОМЬТЕСЬ С СИТУАЦИЕЙ И ДАЙТЕ РАЗВЕРНУТЫЕ ОТВЕТЫ НА ВОПРОСЫ****Основная часть**

Больной В. 56 лет поступил в стационар с жалобами на одышку в покое, усиливающуюся при малейшем физическом напряжении (из-за одышки больной не мог выходить из дома), кашель с гнойной мокротой, отёки голеней, тяжесть в правом подреберье, увеличение живота. В анамнезе: 20 лет назад перенёс пневмонию. С тех пор беспокоит кашель с мокротой, преимущественно по утрам, кашель усиливался в осеннее и зимнее время. Периодически при повышении температуры до 37-39°C принимал антибиотики и сульфаниламиды. В последние 3 года стала беспокоить одышка. Ухудшение состояния наступило в последние 4 месяца, когда после простуды и повышения температуры (до 38°C) впервые появились отёки, боли и тяжесть в правом подреберье, увеличение живота.

Анамнез жизни. Курит 25 лет по 1 пачке сигарет в день. Работает на вредном производстве – в литейном цехе. Туберкулёзом ранее не болел, контакт с больными туберкулёзом отрицает. Аллергологический анамнез – без особенностей.

Состояние тяжёлое, выражен диффузный цианоз, цианоз губ. Снижение мышечной массы верхнего плечевого пояса. Конечности на ощупь тёплые, отёки голеней, бёдер. Положение в постели горизонтальное. Грудная клетка бочкообразной формы. Надключичные пространства выбухают. Экскурсия грудной клетки ограничена. При перкуссии над лёгкими - коробочный звук и опущение нижних границ лёгких. Дыхание ослабленное, на некоторых участках с бронхиальным оттенком. С обеих сторон выслушиваются разнокалиберные влажные хрипы и рассеянные сухие хрипы на выдохе. ЧД - 36 в минуту. Границы сердца в норме. Эпигастральная пульсация, тоны сердца глухие, акцент II тона на лёгочной артерии. Пульс - 112 ударов в минуту, ритмичен. АД - 100/70 мм рт. ст. Шейные вены набухшие, особенно на выдохе. Живот увеличен в объёме из-за асцита. Печень выступает из-под рёберной дуги на 4-5 см, эластичная, болезненная при пальпации.

Рентгенограмма – диффузное усиление лёгочного рисунка, горизонтальный ход рёбер, признаки эмфиземы лёгких, уплощение купола диафрагмы и ограничение подвижности диафрагмы при дыхательных движениях.

ЭКГ: синусовая тахикардия, правограмма. Признаки перегрузки правого предсердия и правого желудочка. Смещение переходной зоны влево до V4.

Анализ крови: эритроциты - $5,4 \times 10^{12}/л$, гемоглобин - 174 г/л, цветовой показатель - 1, полихроматофилия, анизоцитоз, пойкилоцитоз, ретикулоциты - 3%, лейкоциты - $12,5 \times 10^9/л$, базофилы - 0%, палочкоядерные нейтрофилы - 5%, сегментоядерные нейтрофилы - 61%, лимфоциты - 34%, тромбоциты – $33 \times 10^9/л$, моноциты - 9%, СОЭ - 2 мм/ч.

Вопросы:

1. Ваш предположительный диагноз.
2. Критерии основного диагноза.
3. Какие осложнения основного заболевания Вы предполагаете?
4. Составьте и обоснуйте план дополнительного обследования пациента.
5. Лечебная тактика, выбор препаратов.

Ситуационная задача 213 [K002072]**Инструкция: ОЗНАКОМЬТЕСЬ С СИТУАЦИЕЙ И ДАЙТЕ РАЗВЕРНУТЫЕ ОТВЕТЫ НА ВОПРОСЫ****Основная часть**

В приёмный покой доставлен больной З. 62 лет с жалобами на озноб, одышку, нехватку воздуха, резчайшую слабость. Заболел остро 3 дня назад, когда возник озноб, повысилась температура тела до 40°C, стал беспокоить сухой, а затем влажный кашель с трудноотделяемой мокротой розового цвета. Прогрессивно нарастала слабость, одышка, усилился кашель, в течение последних суток не мочился.

При осмотре состояние тяжёлое, сознание спутанное. Кожные покровы бледные, прохладные, цианоз губ, акроцианоз. Субиктеричность склер. Температура тела - 35,8°C. Дыхание поверхностное. ЧД - 44 в минуту. Пульс - 118 в минуту, нитевидный. Тоны сердца глухие. АД - 80/50 мм рт. ст. Над лёгкими укорочение перкуторного тона в заднебоковых отделах правого лёгкого. В этих же отделах дыхание ослабленное, выслушиваются влажные хрипы и шум трения плевры. Живот мягкий, печень выступает на 3 см из-под края рёберной дуги, край мягкий, умеренно болезненный. Периферических отёков нет.

Анализ крови: лейкоциты - 21×10^9 /л, базофилы – 1%, палочкоядерные нейтрофилы – 18%, сегментоядерные нейтрофилы – 63%, лимфоциты – 16%, моноциты – 2%, СОЭ - 58 мм/час., АСТ - 0,7; АЛТ - 1,28; КЩС: pH - 7,5; P CO₂ - 20; P O₂ - 50; BE - 10.

Вопросы:

1. Ваш предположительный диагноз.
2. Критерии основного диагноза.
3. Какие осложнения основного заболевания Вы предполагаете?
4. Составьте и обоснуйте план дополнительного обследования пациента.
5. Лечебная тактика, выбор препаратов.

Ситуационная задача 214 [K002073]**Инструкция: ОЗНАКОМЬТЕСЬ С СИТУАЦИЕЙ И ДАЙТЕ РАЗВЕРНУТЫЕ ОТВЕТЫ НА ВОПРОСЫ****Основная часть**

Больная А. 18 лет, студентка. Поступила на 12 день болезни в тяжёлом состоянии. Заболела остро. Повысилась температура до 39°C, появились боли в горле при глотании. Тогда же заметила увеличение шейных лимфоузлов. Лечилась амбулаторно, однако состояние не улучшалось, нарастала слабость. Кожные покровы и слизистые бледные, говорит с трудом. Температура тела до 40°C. Шейные, заднешейные и подчелюстные лимфоузлы увеличены в размерах (3×6, 4×8 мм), болезненные. На коже геморрагические пятна. Десна разрыхлены. Зев гиперемирован, миндалины увеличены, отечны, покрыты гнойным налетом, имеются некротические язвы. Легкие - перкуторно лёгочный звук, дыхание везикулярное. Границы сердца не изменены. Систолический шум на верхушке, тоны громкие. Пульс - 120 в минуту, ритмичный. Язык красный. Живот мягкий, безболезненный. Селезёнка и печень не пальпируются.

Анализ крови: эритроциты - $2,5 \times 10^{12}/л$, гемоглобин - 83 г/л, ретикулоциты - 0,1%, цветовой показатель - 1,0; тромбоциты - $5,0 \times 10^9/л$; лейкоциты - $0,8 \times 10^9/л$; эозинофилы - 0%, палочкоядерные нейтрофилы - 1%, сегментоядерные нейтрофилы - 7%, ю. - 90%, моноциты - 2%, СОЭ - 72 мм/час. Стерильный пунктат: общее количество миелокариоцитов - $6,8 \times 10^9/л$. Гранулоцитов нет. Группы бластных клеток составляют 70%.

Вопросы:

1. Ваш предположительный диагноз.
2. Критерии основного диагноза.
3. Какие осложнения основного заболевания Вы предполагаете?
4. Составьте план дополнительных методов обследования.
5. Лечебная тактика, выбор препаратов.

Ситуационная задача 215 [K002074]**Инструкция: ОЗНАКОМЬТЕСЬ С СИТУАЦИЕЙ И ДАЙТЕ РАЗВЕРНУТЫЕ ОТВЕТЫ НА ВОПРОСЫ****Основная часть**

Больная В. 24 лет обратилась в поликлинику с жалобами на слабость, головокружение, желтуху. Больна с 5-летнего возраста.

При осмотре: кожа и склеры желтушные. Обращает на себя внимание «башенный череп» и «готическое небо». На коже голени – трофические язвы. Пульс - 98 в минуту, ритмичный. Тоны сердца приглушены, систолический шум над всеми точками. Дыхание везикулярное. Живот мягкий, печень выступает на 3 см из-под края рёберной дуги, селезёнка – на 6 см. В крови анемия гиперрегенераторного типа (ретикулоцитоз). Билирубин - 48 мкмоль/л, непрямой - 40 мкмоль/л. Микросфероцитоз эритроцитов.

Вопросы:

1. Ваш предположительный диагноз.
2. Критерии основного диагноза.
3. Проведите дифференциальный диагноз желтухи.
4. Составьте план дополнительных методов обследования.
5. Лечебная тактика.

Ситуационная задача 216 [K002075]**Инструкция: ОЗНАКОМЬТЕСЬ С СИТУАЦИЕЙ И ДАЙТЕ РАЗВЕРНУТЫЕ ОТВЕТЫ НА ВОПРОСЫ****Основная часть**

Больной 66 лет страдает приступами стенокардии напряжения при умеренной физической нагрузке в течение 4 лет. С того же времени знает об артериальной гипертензии. Регулярной терапии не получал. Утром проснулся из-за резкой жгучей боли за грудиной, не купировавшейся Нитроглицерином. Вызвал врача скорой помощи через 2 часа от начала болевого синдрома, когда жгучая боль за грудиной усилилась, стала иррадиировать в левую руку и появилась одышка, перебои в работе сердца.

При осмотре состояние средней тяжести, одышка в покое. Кожные покровы покрыты липким потом, холодные на ощупь, акроцианоз. Пульс - 92 в минуту, аритмичный, 5-6 экстрасистол в минуту, АД - 160/90 мм рт. ст. Тоны сердца глухие, акцент 2 тона на лёгочной артерии. Частота дыханий - 28 в минуту. Выслушиваются влажные хрипы в нижних отделах лёгких. Печень у края рёберной дуги, периферических отёков нет. Больной был экстренно госпитализирован в отделение реанимации. На ЭКГ: ритм синусовый, в отведениях V1-4 - подъем сегмента ST 3 мм выше изолинии, одиночная политопная желудочковая экстрасистолия с полной компенсаторной паузой. Лейкоцитоз - 10,000. Тропонин - 16 мкмоль/л.

Вопросы:

1. Ваш предположительный диагноз.
2. Критерии основного диагноза.
3. Какие осложнения основного заболевания Вы предполагаете?
4. Дополнительные методы обследования.
5. Лечебная тактика, выбор препаратов.

Ситуационная задача 217 [K002076]

Инструкция: ОЗНАКОМЬТЕСЬ С СИТУАЦИЕЙ И ДАЙТЕ РАЗВЕРНУТЫЕ ОТВЕТЫ НА ВОПРОСЫ

Основная часть

Больного В. 52 лет, инженера-строителя, в течение года беспокоят приступы давящих загрудинных болей при быстрой ходьбе и подъеме на 3-й этаж, длящихся 5 минут и проходящих в покое или после приёма Нитроглицерина. В последние 2 недели приступы участились, стали возникать при ходьбе в обычном темпе, появились приступы в покое. Обратился к врачу-терапевту участковому в поликлинику. При съёмке ЭКГ патологических изменений выявлено не было. Врач-терапевт участковый рекомендовал приём длительно действующих нитратов и направил больного на холтеровское мониторирование ЭКГ. Характер жалоб у больного не изменился, а при холтеровском мониторировании ЭКГ в момент «привычных» для больного приступов боли зафиксированы синусовая тахикардия, желудочковые экстрасистолы и депрессия сегмента ST, достигающая 2 мм в отведениях I, V4-V6.

На следующий день после проведения мониторирования при повторном обращении к врачу-терапевту участковому на ЭКГ у больного в покое отмечены следующие изменения.



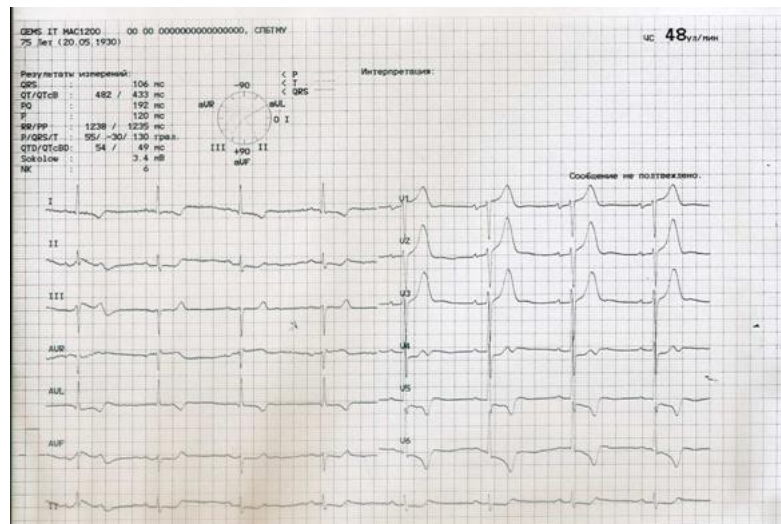

Вопросы:

1. Ваш предположительный диагноз.
2. Критерии основного диагноза.
3. Составьте план дополнительного обследования.
4. Укажите факторы, определяющие группу риска у данного пациента.
5. Лечебная тактика.

Ситуационная задача 218 [K002077]**Инструкция: ОЗНАКОМЬТЕСЬ С СИТУАЦИЕЙ И ДАЙТЕ РАЗВЕРНУТЫЕ ОТВЕТЫ НА ВОПРОСЫ****Основная часть**

Женщина 62 лет обратилась к врачу-терапевту участковому с жалобами на слабость, сухость во рту, умеренную жажду, боли в ногах, особенно по ночам, чувство жжения, покалывания стоп, судороги икроножных мышц.

Из анамнеза известно, что за последние 10 лет отмечает постепенную прибавку веса на 15 кг, отмечает подъёмы артериального давления до 160/95 мм рт. ст. Регулярной терапии не получала. Во время последнего визита к терапевту полгода назад было зарегистрировано АД - 170/95 мм рт. ст. и была выявлена альбуминурия.

Семейный анамнез. Родители страдали ГБ, ожирением, СД тип 2. Вредных привычек нет.

При осмотре. Общее состояние удовлетворительное. Вес - 87 кг, рост - 165 см, ИМТ – 32,0 кг/м², окружность талии - 102 см, распределение жира неравномерное, в основном на животе и в верхней половине туловища. Стриий нет. Кожа сухая, на голених участки пигментации, трещины на стопах, микоз стоп. Пульс - 78 в минуту, ритмичный. Тоны сердца приглушены, ритмичные, акцент II тона над проекцией аорты.

В лёгких дыхание везикулярное, хрипов нет. Живот мягкий, при пальпации безболезненный во всех отделах. Печень и селезёнка не увеличены. Дизурий нет. Симптом поколачивания по поясничной области отрицательный.

Пульсация аа. dorsalis pedis и tibialis posterior отчетливая. АД - 165/95 мм рт. ст.

В анализе крови: глюкоза натощак - 8,6 ммоль/л, HbA1C - 7,9%, общий холестерин – 6,8 ммоль/л, ЛПНП – 4,36; ЛПВП - 0,96, триглицериды – 3,8. Общий анализ мочи без патологии; креатинин – 102 мкмоль/л, СКФ (по формуле СКД-ЕРІ) - 71,6 мл/мин; альбуминурия – 120 мг/сутки.

Вопросы:

1. Ваш предположительный диагноз.
2. Критерии основного диагноза.
3. Какие осложнения основного заболевания Вы предполагаете?
4. Составьте и обоснуйте план дополнительного обследования пациентки.
5. Лечебная тактика, выбор препаратов.

Ситуационная задача 219 [K002078]**Инструкция: ОЗНАКОМЬТЕСЬ С СИТУАЦИЕЙ И ДАЙТЕ РАЗВЕРНУТЫЕ ОТВЕТЫ НА ВОПРОСЫ****Основная часть**

Больная М. 21 года заболела после переохлаждения. Заболевание началось с повышения температуры до 39°C, боли и припухлости в коленных, голеностопных и локтевых суставах, увеличения и болезненности подчелюстных лимфоузлов. На щеках яркий румянец. Беспокоят острые боли в нижних отделах лёгких при глубоком вдохе, кашле.

При осмотре: состояние тяжёлое, кожные покровы бледноватые, подчелюстные лимфоузлы увеличены, немного болезненны и уплотнены. Припухлость коленных, голеностопных и локтевых суставов, кожа над ними горячая. Движения в этих суставах болезненны. В области декольте дисковидные высыпания. Пульс - 118 в минуту, ритмичный. АД - 190/40 мм рт. ст. Правая граница относительной тупости сердца на 1 см смещена вправо от правого края грудины, верхняя - достигает III ребра, левая - на 1,5 см левее левой срединно-ключичной линии. Тоны сердца ослаблены, систолический шум на верхушке, ритм галопа. В нижнезадних отделах лёгких - жёсткое дыхание, шум трения плевры. Периферические отёки нижних конечностей. В анализах крови – анемия, тромбоцитопения, лейкопения. В анализах мочи выраженная протеинурия, изменённые эритроциты, зернистые и восковидные цилиндры, суточная потеря белка 4 г.

Вопросы:

1. Ваш предположительный диагноз.
2. Укажите диагностические критерии основного заболевания.
3. Какие осложнения основного заболевания Вы предполагаете?
4. Дополнительные методы обследования.
5. Лечебная тактика, выбор препаратов.

Ситуационная задача 220 [K002079]**Инструкция: ОЗНАКОМЬТЕСЬ С СИТУАЦИЕЙ И ДАЙТЕ РАЗВЕРНУТЫЕ ОТВЕТЫ НА ВОПРОСЫ****Основная часть**

Женщина 35 лет. За последний год отмечает прибавку веса на 10 кг. Беспокоит мышечная слабость, боли в позвоночнике, умеренная жажда и полиурия, изменение внешнего вида – произошло перераспределение жира: много жира на животе, мало на конечностях, уменьшилась мышечная масса, лицо красное, рост волос на лице и конечностях, легко возникают синяки. В течение полугода нет месячных. Артериальная гипертензия - АД 180/100 мм рт. ст. Состояние удовлетворительное. Питание избыточное, вес - 92 кг, рост - 168 см, окружность талии - 100 см. Много жира на верхней половине туловища, животе, мало на конечностях. Кожа сухая, широкие багровые стрии на боковой поверхности туловища. Пульс - 96 в минуту, ритмичный. АД - 180/90 мм рт. ст. Тоны приглушены. Дыхание везикулярное. Отёков нет.

Клинический анализ крови: гемоглобин – 168 г/л, эритроциты - $5,4 \times 10^{12}/л$, лейкоциты - $10,5 \times 10^9/л$, СОЭ - 12 мм/ч. Глюкоза в плазме натощак – 8,4 ммоль/л, общий холестерин - 7,2 ммоль/л, триглицериды – 2,6 ммоль/л, К – 3,8 ммоль/л, Na – 145 ммоль/л, Ca⁺⁺ 1,01 мкмоль/л. В суточной моче свободный кортизол – 1028 ммоль/л (норма до 250 ммоль/л). Уровень кортизола в плазме в 22.00 – 648 ммоль/л. Ночной подавительный тест с 1 мг и 8 мг Дексаметазона – подавления секреции кортизола не произошло. Уровень АКТГ в плазме крови значительно ниже нормы. МРТ области надпочечников – выявлена аденома левого надпочечника 4 см.

Вопросы:

1. Ваш предположительный диагноз.
2. Укажите диагностические критерии основного заболевания.
3. Укажите лечебную тактику.
4. Какова профилактика острой надпочечниковой недостаточности?
5. Тактика ведения больной после хирургического лечения.

Ситуационная задача 221 [K002080]**Инструкция: ОЗНАКОМЬТЕСЬ С СИТУАЦИЕЙ И ДАЙТЕ РАЗВЕРНУТЫЕ ОТВЕТЫ НА ВОПРОСЫ****Основная часть**

К больной 71 года вызван врач скорой помощи. Жалобы на одышку, слабость, головокружение и учащённое сердцебиение в течение 15 минут.

Анамнез заболевания: перенесла Q инфаркт миокарда задненижней стенки левого желудочка в 2012 г., лечилась стационарно. Страдает гипертонической болезнью с цифрами АД 180/90 мм рт. ст. в течение 10 лет. При небольшой физической нагрузке (ходьба на расстояние 200 метров спокойным шагом) бывают загрудинные боли, которые снимаются приемом Нитроглицерина. Приступы в течение последнего полугодия не учащались. Отмечает отёки голеней больше к вечеру. Принимает периодически Кардипин XL, Фуросемид, Дигоксин.

Объективно: состояние средней тяжести. В сознании. Лежит с высоким изголовьем. Кожные покровы бледные, влажные. Акроцианоз. Пульс - 120 в 1 минуту, слабого наполнения, ритмичный. АД - 90/60 мм рт. ст. Границы относительной сердечной тупости слева в V межреберье от *lin.medioclavicularis sin.* + 2 см. Тоны сердца приглушены, I тон на верхушке ослаблен. Акцент II тона на лёгочной артерии. Частота дыхания - 26 в 1 минуту. В лёгких жёсткое дыхание, мелкие влажные хрипы в нижних отделах. Печень + 5 см ниже рёберной дуги. Отёки голеней.

На ЭКГ, снятой сразу после осмотра больной с целью оценки характера нарушений ритма:

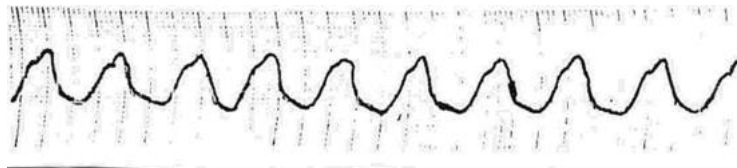

**Вопросы:**

1. Дайте описание изменений на электрокардиограмме.
2. Ваш предположительный диагноз.
3. Проведите обоснование Вашего предположительного диагноза.
4. Составьте и обоснуйте план дополнительного обследования пациентки.
5. Лечебная тактика, выбор препаратов.

Ситуационная задача 222 [K002888]**Инструкция: ОЗНАКОМЬТЕСЬ С СИТУАЦИЕЙ И ДАЙТЕ РАЗВЕРНУТЫЕ ОТВЕТЫ НА ВОПРОСЫ****Основная часть**

Больной Д. 55 лет, начальник автоколонны №1236. Обратился с жалобами на изжогу после еды, усиливающуюся при наклонах туловища и в положении лёжа; кислую отрыжку и избыточную саливацию во время сна.

Анамнез заболевания: указанные симптомы испытывает в течение трёх лет, вначале появилась изжога после погрешности в питании, особенно при наклонах туловища; затем появились боли в собственно эпигастрии и за грудиной жгучего характера, сопровождающиеся кислой отрыжкой. В последующем изжога стала возникать 3-4 раза в неделю независимо от качества пищи, появилась отрыжка кислым и горьким. В последний месяц состояние больного значительно ухудшилось: усилились боли, особенно ночью, появилась избыточная саливация во время сна, сон нарушился. Для снятия изжоги и болей использовал соду, Алмагель, Маалокс. В последний месяц эти препараты перестали действовать. Попытка снять боль за грудиной нитроглицерином, однако существенного эффекта не было. Наблюдается с гипертонической болезнью с 53 лет, постоянно принимает Кордипин-ретард 20 мг в день. Курит.

Объективно: общее состояние удовлетворительное. Повышенного питания, масса тела - 106 кг. (ИМТ - 38). Кожные покровы телесного цвета. Дыхание везикулярное, хрипов нет. ЧД - 17 в минуту. Область сердца без особенностей, перкуторно левая граница сердца по среднеключичной линии. Сердечные тоны ритмичные, частотой 66 в минуту. АД - 130/90 мм рт. ст. Язык обложен белым налётом. Живот увеличен за счет подкожной клетчатки, мягкий, безболезненный. Пальпация внутренних органов затруднена из-за абдоминального ожирения. Печень по краю рёберной дуги. Пузырные симптомы отрицательные. Зоны Шоффара, Губергрица - Скульского безболезненные.

При лабораторных и инструментальных исследованиях получены следующие данные.

Общий анализ крови: гемоглобин - 143 г/л, СОЭ - 4 мм/час, эритроциты - $4,2 \times 10^{12}$ /л, лейкоциты - $8,6 \times 10^9$ /л, эозинофилы - 2%, палочкоядерные - 5%, сегментоядерные - 56%, лимфоциты - 37%.

Биохимический анализ крови: общий белок - 76 г/л, альбумины - 38 г/л, фракции глобулинов в пределах нормы, глюкоза - 5,2 ммоль/л, билирубин общий - 16,3 мкмоль/л; прямой - 3,6 ммоль/л; АЛТ - 21 U/L (норма 4-42 U/L); АСТ - 17 U/L (5-37 U/L); амилаза крови - 16 г/л (12-32 г/л в час).

ФЭГДС: слизистая нижней трети пищевода несколько отёчна, умеренно гиперемирована, кардия зияет, при натуживании в грудную полость пролабирует слизистая желудка; в желудке умеренное количество жидкости, слизь; слизистая желудка и ДПК без особенностей.

Rg – графия пищевода и желудка: пищевод свободно проходим, прослеживаются продольные складки на всём протяжении. Желудок в форме крючка, газовый пузырь небольшой. В положение Тренделенбурга дно желудка выступает в грудную полость в виде округлого образования, вертикально желудок занимает обычное положение, складки слизистой желудка обычного калибра, перистальтика желудка и эвакуация своевременна, луковица ДПК без особенностей.

Вопросы:

1. Сформулируйте наиболее вероятный диагноз.
2. Обоснуйте поставленный Вами диагноз.
3. Составьте и обоснуйте план дополнительного обследования пациента.
4. Препарат какой группы для патогенетической терапии вы бы рекомендовали пациенту в составе комбинированной терапии? Обоснуйте свой выбор
5. Через 2 месяца рекомендуемой терапии, а также соблюдения диеты, режима труда и отдыха исчезли клинические проявления болезни, и в последние 2 недели никаких проявлений рефлюкса и болевого синдрома не было. При ФЭГДС исчезли гиперемия и отёк слизистой. Какова Ваша дальнейшая тактика? Обоснуйте ваш выбор.

Ситуационная задача 223 [K002889]**Инструкция: ОЗНАКОМЬТЕСЬ С СИТУАЦИЕЙ И ДАЙТЕ РАЗВЕРНУТЫЕ ОТВЕТЫ НА ВОПРОСЫ****Основная часть**

Больной К. 27 лет, военнослужащий, жалуется на боли в правой подвздошной области постоянного характера (ночью нередко просыпается от болей). На этом фоне периодически возникают приступы болей по типу колики. Беспокоит выраженная слабость, снижение массы тела, диарея - стул 3-4 раза в сутки в виде жидкой кашицы, без патологических примесей, обильный. Отмечает повышение температуры до 37,6°C ежедневно, особенно к вечеру.

Анамнез заболевания: заболел 1 год назад, когда внезапно, среди полного здоровья появились интенсивные боли в правой подвздошной области, повышение температуры до 38,0°C. Доставлен в приёмное отделение, где осмотрен хирургом, диагностирован острый аппендицит. При исследовании крови выявлен лейкоцитоз, пациент взят на операцию. При ревизии обнаружены утолщенная подвздошная кишка с отёчной рыхлой стенкой, увеличенные брыжеечные лимфоузлы. Червеобразный отросток не изменён. Произведена аппендектомия. В послеоперационном периоде появилась гипертермия до 38,5°C, на фоне введения антибиотиков температура снизилась до субфебрильных цифр, однако полностью не исчезла. Боли в правой подвздошной области сохранялись, стали носить тупой постоянный характер. Пациент стал отмечать учащение стула, вначале до 2-х раз в сутки, затем 3-4, каловые массы вначале имели характер густой каши («жировой кал»), затем стали жидкими. В испражнениях периодически появлялись слизь и кровь в небольшом количестве. Постепенно нарастала слабость, за год болезни пациент потерял 6 кг массы тела.

Объективно: пониженного питания, кожа несколько суховата, тургор снижен. Периферические лимфоузлы не пальпируются. Лёгкие и сердце без патологических изменений. Пульс - 80 ударов в минуту, АД - 110/70 мм рт. ст. Язык обложен белым налётом. Живот участвует в дыхании, обычной конфигурации. При пальпации отмечает болезненность в правом нижнем квадранте, здесь же пальпируется уплотненная болезненная слепая кишка и несколько выше раздутые урчащие петли тонкой кишки. На остальном протяжении патологических изменений не выявлено. Печень по краю рёберной дуги. Селезёнка не пальпируется.

При лабораторных и инструментальных исследованиях получены следующие данные.

Общий анализ крови: гемоглобин - 117 г/л, СОЭ - 34 мм/час, эритроциты - $3,2 \times 10^{12}$ /л, лейкоциты - $12,6 \times 10^9$ /л, эозинофилы - 2%, палочкоядерные нейтрофилы - 10%, сегментоядерные нейтрофилы - 51%, лимфоциты - 37%.

Биохимический анализ крови: общий белок - 52 г/л, альбумины - 55%, глобулины: альфа1 - 3,7%, альфа2 - 10,0%, бета - 11,0%, гамма - 20,3%. Общий билирубин - 16,4 (прямой - 3,1; свободный - 13,3) ммоль/л, глюкоза - 5,5 ммоль/л., холестерин - 3,9 ммоль/л, калий - 3,5 ммоль/л, натрий - 142 ммоль/л, ЩФ - 310 U/L (норма до 306).

RRS: в перианальной области определяются рубцы, в одном из них свищ со скудным отделяемым. Между рубцами имеются единичные трещины. Осмотрены прямая кишка и сигмовидная, слизистая на всем протяжении без патологических изменений.

Ирригоскопия: бариевая взвесь ретроградно заполняет все отделы толстой кишки и подвздошную на протяжении 15-20 см. Имеется неравномерные сужения дистального отдела подвздошной кишки и неровные контуры, отсутствие гаустр в слепой и восходящей кишках.

Вопросы:

1. Сформулируйте диагноз в соответствии с классификацией.
2. Обоснуйте поставленный Вами диагноз.
3. Составьте и обоснуйте план дополнительного обследования пациента.
4. Препарат какой группы для патогенетической терапии Вы бы рекомендовали пациенту в составе комбинированной терапии? Обоснуйте свой выбор.
5. Каков прогноз при данном заболевании?.

Ситуационная задача 224 [K002891]**Инструкция: ОЗНАКОМЬТЕСЬ С СИТУАЦИЕЙ И ДАЙТЕ РАЗВЕРНУТЫЕ ОТВЕТЫ НА ВОПРОСЫ****Основная часть**

Пациент Б. 21 года, студент технического вуза, жалуется на боли в правом подреберье и собственно эпигастрии, снижение аппетита, подташнивание, желтуху, потемнение мочи, субфебрилитет.

Анамнез заболевания: в летние каникулы путешествовал по Оби. В программу путешествия входила рыбалка, грибная охота, знакомство с бытом народов Севера, что включало дегустацию пищи, в основном состоящую из рыбы разного приготовления. Через 2 недели после окончания путешествия стал отмечать дискомфорт в правом подреберье, повышаться температура до 37,1°C, появились отчётливые боли в правом подреберье и собственно эпигастрии, аппетит снизился, появилось лёгкое подташнивание, моча потемнела, окружающие заметили желтушность склер. Температура в течение дня имела небольшой размах 37,4-37,8°C.

В Сибири находился впервые.

Объективно: состояние средней степени тяжести, температура 37,4°C. Кожные покровы и склеры жёлтые. На коже немногочисленные участки петехиальной сыпи, расчёсы отсутствуют. Лёгкие и сердце без патологических изменений. Живот болезнен в правом подреберье за счёт увеличенной печени, правая доля определяется ниже рёберной дуги на 4 см, левая доля занимает собственно эпигастрий, край печени закруглён, поверхность гладкая, плотно-эластической консистенции, болезненная при пальпации. Положительные пузурные симптомы: Керра, Мерфи и Френикус.

При лабораторных и инструментальных исследованиях получены следующие данные.

Общий анализ крови: гемоглобин – 120 г/л, эритроциты – $4,2 \times 10^{12}$ /л, лейкоциты – $11,9 \times 10^9$ /л, эозинофилы – 22%, палочкоядерные нейтрофилы – 6%, сегментоядерные нейтрофилы – 60%, лимфоциты – 10%, моноциты – 2%, СОЭ - 15 мм/час.

Биохимический анализ крови: общий белок - 65 г/л, альбумины – 55%, глобулины: α_1 – 3, α_2 – 12,2, β – 6,3, γ – 23,5%, глюкоза - 5,0 ммоль/л, общий билирубин - 68 (прямой - 50, непрямой - 18) мкмоль/л, АЛТ - 50 U/L (норма - 4-42 U/L); АСТ - 42 U/L (5-37 U/L), холестерин - 6,6 мкмоль/л, ЩФ – 392 (норма – 64-306), ГГТП - 170 U/L (норма 7 - 64 U/L), амилаза крови - 28 г/л (12-32 г/л в час).

Копрограмма: нейтральный жир +, мышечные волокна непереваренные – ед., жирные кислоты и мыла жирных кислот +, большое количество бактерий. Паразиты не выявлены.

УЗИ печени: печень увеличена, размер правой доли - 169 (норма до 150), левая - 85 (норма до 70), структура однородная, эхогенность снижена, имеется расширение крупных внутripечёчных жёлчных протоков.

Rg лёгких: очаговых и инфильтративных изменений не выявлено.

ФЭГДС: в желудке и ДПК имеются участки гиперемии в виде полос.

Вирусологическое исследование: ИФА: вирусы А, В, Е – отрицательные.

Вопросы:

1. Сформулируйте наиболее вероятный диагноз.
2. Обоснуйте поставленный Вами диагноз.
3. Составьте и обоснуйте план дополнительного обследования пациента.
4. Препарат какой группы для патогенетической терапии Вы бы рекомендовали пациенту в составе монотерапии или комбинированной терапии? Обоснуйте свой выбор.
5. Укажите профилактические мероприятия при данном заболевании.

Ситуационная задача 225 [K002893]**Инструкция: ОЗНАКОМЬТЕСЬ С СИТУАЦИЕЙ И ДАЙТЕ РАЗВЕРНУТЫЕ ОТВЕТЫ НА ВОПРОСЫ****Основная часть**

Больной П. 54 лет, слесарь, жалуется на боли в эпигастральной области постоянного характера, усиливающиеся после приёма еды и иррадиирующие в подлопаточное пространство, беспокоит постоянное подташнивание, отрыжка воздухом, снижение аппетита, быстрое насыщение, вздутие живота, после отхождения газов боли уменьшаются на короткое время. В последние полгода периодически стул со склонностью к поносам.

Анамнез заболевания: в течение 25 лет часто употребляет алкоголь, за это время перенёс острый панкреатит, сопровождавшийся интенсивными болями, повторной рвотой. При обследовании в хирургическом отделении выявлено увеличение поджелудочной железы в размерах, жидкость в сальниковой сумке. Лечился консервативно в течение месяца, за время болезни похудел на 10 кг. Выписан с рекомендациями, которые больной не соблюдал. Также принимал алкоголь, но в небольших количествах. Боли возникали часто, а в дальнейшем стали постоянными. Стал снижаться аппетит, возникло периодическое подташнивание, отрыжка, быстрое насыщение, вследствие чего больной снизил объём потребляемой пищи. Постепенно стул стал со склонностью к кашицеобразному, плохо смывался со стенок унитаза. Исходную массу тела полностью не набрал. Периодически принимал Мезим, Микразим с частичным эффектом, при усилении боли использовал Но-шпу. Последнее ухудшение 2 недели назад после четырёхдневного приёма алкоголя (водка 200 грамм ежедневно). Диету не соблюдал. Боль значительно усилилась, появилась отчётливая тошнота, позывы на рвоту, вздутие живота. Госпитализирован в гастроэнтерологическое отделение.

Объективно: кожа чистая, тургор нормальный. Вес - 73 кг, ИМТ - 18,5. Периферические лимфоузлы не пальпируются. Лёгкие и сердце без патологических изменений. Пульс - 90 ударов в минуту, АД - 110/70 мм рт. ст. Язык обложен белым налётом. Живот участвует в дыхании, немного подвздут, перитонеальные симптомы отрицательны. При пальпации отмечает значительную болезненность в зоне Шоффара, точке Дежардена; в зоне Губергрица - Скульского, точках Губергрица, передней и задней точках Мейо – Робсона.

При пальпации отделов кишечника болезненности, объёмных образований не выявлено. Печень по краю рёберной дуги, пузырьные симптомы (Кера, Мерфи. Ортнера) отрицательны. Селезёнка не пальпируется.

При лабораторных и инструментальных исследованиях получены следующие данные.

Общий анализ крови: гемоглобин - 157 г/л, СОЭ - 4 мм/час, эритроциты - $5,2 \times 10^{12}$ /л, лейкоциты - $11,2 \times 10^9$ /л, эозинофилы - 2%, палочкоядерные нейтрофилы - 7%, сегментоядерные нейтрофилы - 56%, лимфоциты - 35%.

Биохимический анализ крови: общий белок - 60 г/л, общий билирубин - 16,4 (прямой - 6,1; свободный - 10,3) ммоль/л, амилаза - 37 ед/л (5-32); глюкоза - 8,5 ммоль/л. мочевины - 4,7 ммоль/л.

Копрограмма: объём утренней порции – 400 грамм, консистенция в виде жидкой каши. Нейтральный жир +++, жирные кислоты, мыла жирных кислот ++, мышечные волокна с утраченной поперечной исчерченностью +++, бактерии – большое количество.

Фекальная эластаза – 100 мкг/г испражнений.

ФГДС: пищевод проходим, розетка кардии плотно смыкается. Слизистая пищевода без изменений. Слизистая желудка в теле розовая, ровная, в антральном отделе с очагами яркой гиперемии. Луковица ДПК обычной формы. Слизистая постбульбарного отдела ДПК несколько отёчна.

УЗИ брюшной полости: жидкости брюшной полости нет. Пневматизация кишечника повышена. Печень не увеличена, структура неоднородная, повышенной эхогенности. Желчный пузырь обычной формы, содержимое эхонегативное. ОЖП - 6 мм. Поджелудочная железа: головка - 35 мм (до 30), тело - 32 мм (до 17), хвост - 37 мм (до 20). Структура диффузно неоднородная, пониженной эхогенности. В структуре железы определяются кальцинаты, наиболее крупный из них в проекции головки поджелудочной железы. Вирсунгов проток определяется в области хвоста, размером 3 мм. Селезёнка нормальных размеров.

Вопросы:

1. Сформулируйте наиболее вероятный диагноз.
2. Обоснуйте поставленный Вами диагноз.
3. Составьте и обоснуйте план дополнительного обследования пациента.
4. Обозначьте цели патогенетической терапии. Препараты какой группы для патогенетической терапии вы бы рекомендовали пациенту в составе комбинированной терапии? Обоснуйте свой выбор.
5. Укажите меры профилактики обострения заболевания.

Ситуационная задача 226 [K002894]**Инструкция: ОЗНАКОМЬТЕСЬ С СИТУАЦИЕЙ И ДАЙТЕ РАЗВЕРНУТЫЕ ОТВЕТЫ НА ВОПРОСЫ****Основная часть**

Больной А. 64 лет, работающий пенсионер (ведущий инженер шахты), жалуется на периодические боли в собственно эпигастрии больше справа через 1,5-2 часа после еды, иногда ночью, изжогу, кислую отрыжку. Боли носят локальный характер, не иррадируют, уменьшаются после молочной пищи.

Анамнез заболевания: в течение 2 лет периодически возникали боли и изжога, которые снимал приёмом молока, иногда Маалокса и Алмагеля. Полгода тому назад обследовался, выявлен гастродуоденит, принимал Омез 20 мг 2 раза и Маалокс. В течение трёх месяцев клинические проявления отсутствовали, в последнее время вновь появились и усилились боли, особенно ночные, изжога и отрыжка возникали ежедневно. Накануне госпитализации была двукратная рвота содержимым желудка, а затем жёлчью. Больной курит, последние 3 года по 2 пачки сигарет в день. Работа связана с суточными дежурствами. Отец оперирован по поводу желудочного кровотечения (причину не знает).

Объективно: кожа нормальной окраски, тургор сохранён. Периферические лимфоузлы не пальпируются. Лёгкие без патологических изменений. Расширена левая граница сердца до левой среднеключичной линии. Уплотнены стенки лучевых артерий (пальпируются в виде плотных тяжей). Пульс – 70 уд в минуту, высокий, АД - 130/70 мм рт. ст. Язык обложен белым налётом. Живот участвует в дыхании. При пальпации отмечает незначительную болезненность в правом подреберье и в собственно эпигастрии.

При пальпации отделы кишечника не изменены. Печень по краю рёберной дуги, пузырьные симптомы (Кера, Мерфи. Ортнера) отрицательные. Селезёнка не пальпируется.

При лабораторных и инструментальных исследованиях получены следующие данные.

Общий анализ крови: гемоглобин - 157 г/л, СОЭ – 4 мм/час, эритроциты – $5,2 \times 10^{12}$ /л, лейкоциты – $7,6 \times 10^9$ /л, эозинофилы – 2%, палочкоядерные нейтрофилы – 5%, сегментоядерные нейтрофилы – 56%, лимфоциты – 37%.

Биохимический анализ крови: общий белок – 82 г/л, общий билирубин – 16,4 (прямой – 3,1; свободный – 13,3) ммоль/л, холестерин – 3,9 ммоль/л, калий – 4,4 ммоль/л, натрий – 142 ммоль/л, сахар – 4,5 ммоль/л.

ФГДС: пищевод проходим, розетка кардии плотно смыкается, складки слизистой пищевода нормальные. В антральном отделе желудка определяются очаги отёка и яркой гиперемии, а также единичные подслизистые кровоизлияния. Луковица ДПК деформирована, на задней стенке луковицы – послеязвенный рубец звёздчатого характера, на передней стенке глубокий язвенный дефект (до мышечного слоя) размером 10×12 мм, над дефектом нависает значительно увеличенные гиперемированные складки слизистой, образующие воспалительный вал. На остальном протяжении слизистая ДПК с очагами гиперемии.

Вопросы:

1. Сформулируйте наиболее вероятный диагноз.
2. Обоснуйте поставленный Вами диагноз.
3. Составьте и обоснуйте план дополнительного обследования пациента.
4. Препарат какой группы для патогенетической терапии Вы бы рекомендовали пациенту в составе комбинированной терапии? Обоснуйте свой выбор.
5. Через 2 месяца поддерживающей терапии клинические явления болезни исчезли полностью, при ФЭГДС на месте язвы белый рубец, из очагов отёка и гиперемии в желудке взят материал для цитологического исследования, выявлен Н. р. в большом количестве. Какова Ваша дальнейшая тактика? Обоснуйте ваш выбор.

Ситуационная задача 227 [K002895]**Инструкция: ОЗНАКОМЬТЕСЬ С СИТУАЦИЕЙ И ДАЙТЕ РАЗВЕРНУТЫЕ ОТВЕТЫ НА ВОПРОСЫ****Основная часть**

Больной А. 44 лет, ведущий инженер шахты, жалуется на периодические боли в собственно эпигастрии, больше справа, которые возникают через 20-30 минут после еды, и значительно уменьшаются или исчезают через 1,5-2 часа. Отмечает изжогу, иногда горечь во рту, аппетит сохранён, стул нормальный 1 раз в сутки. Пациент отметил, что лучше переносит молочную пищу.

Анамнез заболевания: в течение нескольких лет отмечал дискомфорт в собственно эпигастрии после кислой, копчёной, солёной пищи. Принимал ферменты, указанные явления исчезали. В последние месяцы испытывал перегрузки на работе (ночные смены), стрессы (предаврийные ситуации на шахте). Стал отмечать боли вначале тупые умеренные, которые снимались Алмагелем, молоком. В дальнейшем боли усилились, особенно после приёма пищи, независимо от её качества. Появилась изжога, которая часто сопровождалась горечью во рту. Снизил объём принимаемой пищи, однако боль прогрессировала, госпитализирован в отделение.

Курил по ½ пачки в день, последние 5 лет не курит.

Объективно: кожа нормальной окраски, тургор сохранен. Периферические лимфоузлы не пальпируются. Лёгкие без патологических изменений. Границы сердца в норме. ЧСС - 70 ударов в минуту, АД - 130/70 мм рт. ст. Язык обложен белым налётом. Живот участвует в дыхании. При пальпации отмечает незначительную болезненность в эпигастрии.

При пальпации отделов кишечника болезненности, объёмных образований не выявлено. Печень по краю рёберной дуги, пузырьные симптомы (Кера, Мерфи. Ортнера) отрицательные. Селезёнка не пальпируется.

При лабораторных и инструментальных исследованиях получены следующие данные.

Общий анализ крови: гемоглобин - 148 г/л, СОЭ - 4 мм/час, эритроциты - $5,2 \times 10^{12}$ /л, лейкоциты - $7,6 \times 10^9$ /л, эозинофилы - 2%, палочкоядерные нейтрофилы - 5%, сегментоядерные нейтрофилы - 56%, лимфоциты - 37%.

Биохимический анализ крови: общий белок - 82 г/л, общий билирубин - 16,4 (прямой - 3,1; свободный - 13,3) ммоль/л, холестерин - 3,9 ммоль/л, калий - 4,4 ммоль/л, натрий - 142 ммоль/л, глюкоза - 4,5 ммоль/л.

ФГДС: пищевод проходим, розетка кардии плотно смыкается. Слизистая в пищеводе без изменений. В средней трети желудка по малой кривизне имеется язвенный дефект стенки (слизистая и подслизистая) до 1,2 см, дно дефекта выполнено фибрином, края дефекта приподняты, отёчные. На остальном протяжении в желудке имеются очаг неяркой гиперемии. ДПК без изменений. Взята биопсия 4 кус. При взятии биопсии из краев язвы отмечается умеренная нейтрофильная инфильтрация и отёк.

Вопросы:

1. Сформулируйте наиболее вероятный диагноз.
2. Обоснуйте поставленный Вами диагноз.
3. Составьте и обоснуйте план дополнительного обследования пациента.
4. Препарат какой группы для патогенетической терапии вы бы рекомендовали пациенту в составе комбинированной терапии? Обоснуйте свой выбор.
5. Какие рекомендации необходимо дать пациенту для профилактики обострения заболевания? ➤

Ситуационная задача 228 [K002904]**Инструкция: ОЗНАКОМЬТЕСЬ С СИТУАЦИЕЙ И ДАЙТЕ РАЗВЕРНУТЫЕ ОТВЕТЫ НА ВОПРОСЫ****Основная часть**

Больной Г. 55 лет поступил в стационар с жалобами на сильную одышку смешанного характера при незначительной физической нагрузке и даже при одевании, кашель с жёлтой вязкой мокротой до 150 мл\сутки, сердцебиение, слабость, потливость. В течение 15 лет беспокоит кашель со скудной слизистой мокротой, в основном по утрам, к врачу по этому поводу не обращался. Последние 7 лет появилась одышка при ходьбе на расстояние около 500 метров на выдохе, в холодное время ощущает затруднение выдоха и «свисты» в груди. Самостоятельно принимает Эуфиллин внутрь. Ухудшение состояния 5 дней назад, когда после ОРВИ резко усилилась одышка, ночь спал сидя, увеличилось количество мокроты.

Работает водителем. Курит. Индекс курения - 120 пачко-лет. Алкоголь употребляет 2 раза в месяц понемногу. Аллергологический и гемотрансфузионный анамнез не отягощен.

Состояние тяжёлое. Кожа влажная, цианоз губ и кончика носа. Температура - 36,8°C. Подкожно-жировой слой развит слабо. Отёки на голенях до средней трети. Периферические лимфоузлы не увеличены. Грудная клетка симметричная, равномерно участвует в дыхании. ЧД - 28 в минуту. Перкуторный звук мозаичный. При аускультации по всем лёгочным полям масса сухих хрипов. Границы сердца расширены вправо. Тоны сердца ритмичные, ЧСС - 120 в минуту, на лёгочном стволе - акцент 2 тона. АД - 130/70 мм рт. ст. Язык чистый, влажный. Живот мягкий, безболезненный при пальпации. Печень выступает на 3 см из-под края рёберной дуги, селезёнка не пальпируется. Симптом поколачивания отрицательный с обеих сторон.

Общий анализ крови: эритроциты - $5,4 \times 10^{12}/л$; гемоглобин - 177 г/л; лейкоциты - $10,6 \times 10^9/л$; эозинофилы - 0%; базофилы - 0%; палочкоядерные нейтрофилы - 5%; сегментоядерные нейтрофилы - 70%; лимфоциты - 20%; моноциты - 5%. СОЭ - 22 мм/час.

Рентгенограмма органов грудной клетки: очаговые и инфильтративные изменения не определяются. Лёгочный рисунок деформирован. Корни расширены, бесструктурны. Диафрагма расположена обычно, синусы свободны. Выбухает ствол лёгочной артерии.

Спирограмма: индекс Тиффно – 65; ОФВ1 после БДТ - 29%.

КЩС - pO_2 , 46 мм рт. ст., SaO_2 - 78%.

Вопросы:

1. Предположите наиболее вероятный диагноз.
2. Обоснуйте поставленный Вами диагноз.
3. Составьте и обоснуйте план дополнительного обследования пациента.
4. Препараты какой группы вы бы рекомендовали в качестве неотложной помощи и в качестве базисной терапии для лечения ХОБЛ? Обоснуйте свой выбор.
5. Через 6 месяцев регулярной терапии пациент бросил курить, отметил уменьшение одышки, купированы отёки. При осмотре гепатомегалия не определяется. ЧД – 24 в минуту. В легких при аускультации единичные сухие хрипы. ОФВ1 – 32% от должной величины, индекс Тиффно – 64%. Пиковая скорость выдоха – 35% от должной величины. КЩС - рО₂, 70 мм рт. ст., SaO₂ – 90. Какова Ваша дальнейшая лечебная тактика? Обоснуйте Ваш выбор.

Ситуационная задача 229 [K002906]**Инструкция: ОЗНАКОМЬТЕСЬ С СИТУАЦИЕЙ И ДАЙТЕ РАЗВЕРНУТЫЕ ОТВЕТЫ НА ВОПРОСЫ****Основная часть**

Пациентка А. 34 лет (не работает) поступила в клинику с жалобами на повышение температуры тела до 38,4°C, сопровождающееся интенсивной ночной потливостью; ознобами; отёками голеней, увеличением объёма живота, болью в правом подреберье, точечными высыпаниями на голенях.

Из анамнеза: курит в течение 20 лет до 2 пачек сигарет в день, в течение последних 2-х лет страдает инъекционной наркоманией. Наследственность не отягощена. Из перенесённых заболеваний отмечает скарлатину в детстве. Аллергологический анамнез не отягощен. Считает себя больной в течение полутора месяцев, когда стала отмечать нарастающую слабость, ночную потливость, повышение температуры тела до 38,4°C, сопровождающееся ознобами. За помощью не обращалась. Самостоятельно принимала жаропонижающие. В течение последних двух недель отметила нарастание отёков на ногах, увеличение объёма живота, появление боли в правом подреберье.

Объективно: состояние средней тяжести, температура тела 37,8°C, кожные покровы бледные с желтушным оттенком, на коже нижних конечностей элементы геморрагической сыпи, отеки стоп и голеней. Лимфатические узлы не пальпируются. В лёгких дыхание жёсткое, хрипов нет. Перкуторный звук ясный лёгочный, локальных притуплений не выявляется. При перкуссии сердца правая граница на 4 см правее правого края грудины, другие границы в пределах нормы. При аускультации тоны сердца ритмичные, ЧСС – 110 в минуту, отмечается ослабление первого тона над мечевидным отростком. Здесь же выслушивается систолический шум, усиливающийся на вдохе. Отмечаются набухшие шейные вены. Живот напряжен, безболезненный, положительный симптом флюктуации. Печень +5 см от края рёберной дуги. Край закруглён, мягкоэластической консистенции. Пальпируется край селезёнки. Симптом поколачивания отрицательный с обеих сторон.

При лабораторных и инструментальных исследованиях выявлены следующие данные.

Общий анализ крови: гемоглобин - 104 г/л, эритроциты - $3,8 \times 10^{12}$ /л, лейкоциты - 17×10^9 /л, палочкоядерные нейтрофилы - 7%, сегментоядерные нейтрофилы - 80%, лимфоциты - 9%, моноциты - 3%, эозинофилы - 1%, СОЭ - 48 мм/ч.

Общий анализ мочи: жёлтая, прозрачная, рН нормальная, удельный вес - 1016, белок - 0,02%, сахара нет, лейкоциты - 1-2 в поле зрения, эритроцитов нет.

Биохимическое исследование крови: билирубин - 38,2 ммоль/л, АСТ - 74, АЛТ - 98, креатинин - 0,108 ммоль/л, глюкоза – 5,7 ммоль/л, холестерин – 5,0 ммоль/л, калий - 4,2 ммоль/л.

Гемокультура: в одной из 3-х проб рост золотистого стафилококка.

ЭКГ



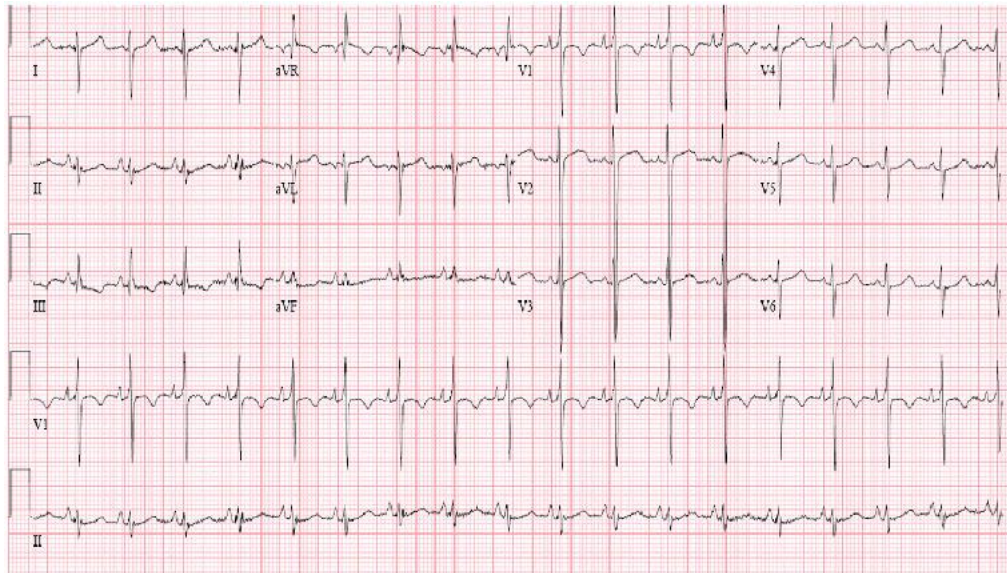

Рентгенологическое исследование органов грудной клетки



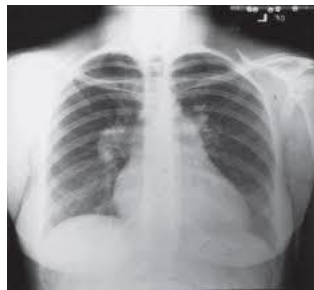

Вопросы:

1. Выделите синдромы и обоснуйте их (объясните патофизиологический механизм их возникновения).
2. Сформулируйте диагноз.
3. Обоснуйте поставленный Вами диагноз.
4. Составьте план обследования для уточнения диагноза.
5. Определите план лечения.

Ситуационная задача 230 [K002907]**Инструкция: ОЗНАКОМЬТЕСЬ С СИТУАЦИЕЙ И ДАЙТЕ РАЗВЕРНУТЫЕ ОТВЕТЫ НА ВОПРОСЫ****Основная часть**

Больная М. 56 лет, продавец ювелирного салона, госпитализирована 11.12.2014 г. с жалобами на интенсивную жгучую боль по всей грудной клетке в течение 7,5 часов, с иррадиацией в левое плечо, шею, нижнюю челюсть, локоть, также предьявляла жалобы на испарину, сердцебиение, слабость, одышку в покое, кашель.

Анамнез заболевания:

рост - 178 см, вес - 105 кг. Не курит. Отец в 49 лет перенес инфаркт миокарда. С 35 лет пациентка отмечает повышение артериального давления до 180/100 мм рт. ст. Обследована, принимает Периндоприл 10 мг на ночь, Метопролола сукцинат 100 мг утром. В 2011 г. отмечала состояние, характеризующееся потерей двигательной активности правой верхней конечности в течение 3 часов, затем спонтанно двигательная функция восстановилась. Пациентка с 2001 г. страдает сахарным диабетом 2 типа, принимает Метформин 1000 мг/сут. Пользуется глюкометром, сахар крови в пределах 9,5 ммоль/л. С мая 2014 г. отмечает приступы давящих болей за грудиной при физической нагрузке (ходьба по ровной местности до 600 метров) продолжительностью до 5 минут, которые купировались после прекращения ходьбы. Лечилась амбулаторно и стационарно, выставлялся диагноз «ишемическая болезнь сердца», дополнительно назначена Ацетилсалициловая кислота 75 мг/сут, Розувастатин 10 мг/сут, короткодействующие нитраты по потребности. В августе 2014 г. планово проведена коронароангиография, выявлено изолированное поражение передней нисходящей (ПНА) коронарной артерии – 95% стеноз в средней трети. В виду тяжести поражения немедленно выполнено стентирование стеноза ПНА стентом с лекарственным покрытием. Пациентке после выписки рекомендовано продолжить приём терапии, включая Аспирин, Метопролола сукцинат, Периндоприл, Розувастатин и Метформин, а также в течение одного года Клопидогрел 75 мг/сут. За два дня до настоящего ухудшения пациентка прекратила прием Клопидогрела, оправдывая это появившейся кровоточивостью дёсен. Ухудшение состояния в виде появления интенсивного болевого синдрома в грудной клетке в покое появилось в 06-00. Пациентка самостоятельно приняла 4 таблетки Нитроглицерина без эффекта и в 12-00 после появления одышки и слабости обратилась за медицинской помощью.

Вызвала скорую медицинскую помощь (СМП). При осмотре врачом СМП состояние тяжёлое за счёт болевого синдрома в грудной клетке, одышки, гипотонии (АД - 100/60, ЧСС – 98 в минуту). Записана электрокардиограмма (ЭКГ) (см. ниже). С некупированным болевым синдромом доставлена в приёмное отделение.

Объективно: состояние тяжёлое за счёт болевого синдрома в грудной клетке, одышки, гипотонии. При осмотре кожные покровы мраморной окраски, холодные, выражено влажные. Сохраняется одышка в покое, частота дыхания до 28 в минуту, пациентка принимает вынужденную позу полусидя. Аускультативно над всеми лёгочными полями влажные мелкопузырчатые хрипы. Пульс на лучевых артериях выражено ослаблен, нитевидный, 120 ударов в минуту. Аускультативно в области сердца ослаблен I тон, тахикардия до 120 в минуту, выслушивается систолический шум на верхушке. Артериальное давление на правой верхней конечности - 80/50 мм рт. ст., на левой верхней конечности - 75/50 мм рт. ст. Отёков на нижних конечностях нет. По ЭКГ в приёмном отделении без динамики, по сравнению с пленкой СМП.

Дополнительные методы обследования. Общий анализ крови: гемоглобин - 139 г/л, лейкоциты – 11×10^9 /л, эритроциты – $4,8 \times 10^{12}$ /л, СОЭ – 8 мм/час.

Биохимический анализ крови: сахар – 22 ммоль/л, креатинкиназа общая фракция – 1900 Е/л, креатинкиназа-МВ фракция – 102 Е/л, тропонин Т – 2,9 нг/мл; общий холестерин – 6,2 ммоль/л, холестерин липопротеинов низкой плотности – 4,1 ммоль/л; рН крови – 7,2.

По ЭхоКГ фракция выброса левого желудочка – 38%, выраженная митрально-папиллярная дисфункция, регургитация на митральном клапане III, гипертрофия миокарда левого желудочка. По данным измерения инвазивной гемодинамики центральное венозное давление - 260 мм вод. ст. (N - 90-110 мм. вод. ст.).

Давление заклинивания лёгочных капилляров – 23 мм рт. ст. (N - 10-18 мм рт. ст.).

Сердечный индекс – 1,9 л/мин/м² (N - 2,5-4,5 л/мин/м²).

Сатурация – 69% (N - 80-100).

Рентгенологически в лёгких венозный застой III степени, тень сердца расширена влево.

ЭКГ на этапе СМП.



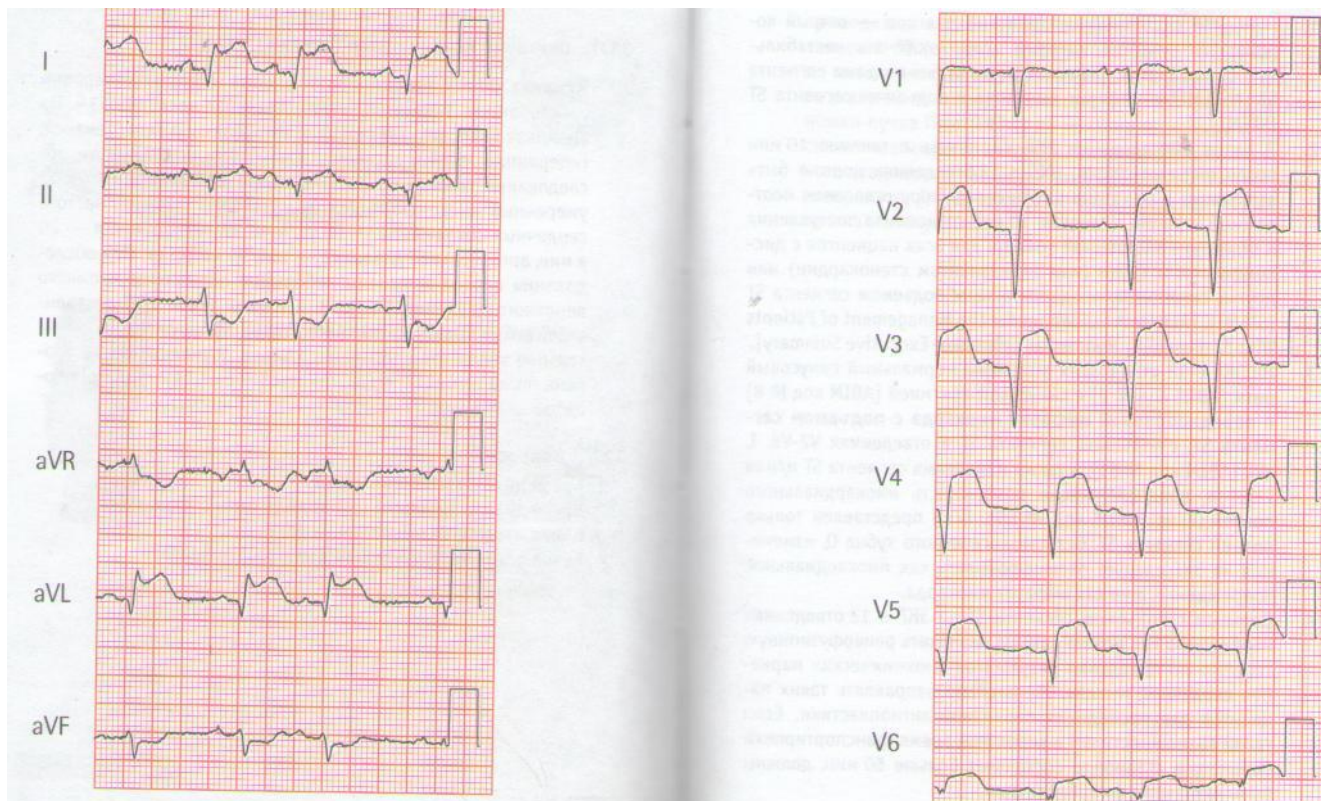

Вопросы:

1. Выделите синдромы, определите ведущий.
2. Сформулируйте диагноз.
3. Обоснуйте поставленный Вами диагноз.
4. Составьте план дополнительных обследований.
5. Назначьте лечение.

Ситуационная задача 231 [K002908]**Инструкция: ОЗНАКОМЬТЕСЬ С СИТУАЦИЕЙ И ДАЙТЕ РАЗВЕРНУТЫЕ ОТВЕТЫ НА ВОПРОСЫ****Основная часть**

Больная Т. 35 лет, офис-менеджер, доставлена бригадой скорой медицинской помощи в приёмное отделение городской больницы в связи с внезапно начавшимся приступом одышки смешанного характера, сердцебиением, колющей болью в прекардиальной области, головокружением и общей слабостью. В анамнезе отмечено, что за 5 суток до приступа одышки у больной появились мягкий отёк правой нижней конечности от стопы до паховой складки, незначительный цианоз и умеренная болезненность конечности. В последующем указанные симптомы сохранялись, пыталась лечиться самостоятельно, используя различные мази с антибиотиками и спиртовые компрессы. Настоящий приступ одышки возник впервые в конце продолжительного рабочего дня на фоне полного благополучия. Из анамнеза жизни известно, что пациентка работает в офисе и проводит большую часть времени в положении сидя, ведёт малоподвижный образ жизни, курит, применяет комбинированные оральные контрацептивы.

Объективно: состояние тяжёлое. Кожа и видимые слизистые бледные, чистые, видимая пульсация шейных вен. Отмечается отёк правой нижней конечности, мягкий и тёплый наощупь, распространяющийся от уровня стопы до верхней трети бедра со слабо выраженным цианозом, умеренной болезненностью при пальпации и сохранённой пульсацией на артериях стопы, подколенной и общей бедренной артериях. Суставы без патологии. Грудная клетка правильной формы. Перкуторно над лёгкими ясный лёгочный звук. Дыхание везикулярное, хрипов нет, частота дыхания - 25 в минуту. Пульс одинаковый на обеих лучевых артериях, слабого наполнения, 110 в минуту, АД - 90/65 мм рт. ст. Акцент II-тона в точке выслушивания клапана лёгочной артерии. Шумов нет. Живот симметричный, мягкий, безболезненный во всех отделах при поверхностной и глубокой пальпации. Печень выступает из-под рёберной дуги на 1 см. Симптом поколачивания отрицательный. Индекс массы тела более 31 кг/м². Субфебрилитет. При лабораторных и инструментальных исследованиях выявлены следующие данные.

Общий анализ крови: гемоглобин - 130 г/л, эритроциты - $4,1 \times 10^{12}$ /л, лейкоциты - $5,7 \times 10^9$ /л, эозинофилы - 1%, палочкоядерные нейтрофилы - 10%, сегментоядерные нейтрофилы - 50%, лимфоциты - 35%, моноциты - 4%; СОЭ - 24 мм/ч.

Общий анализ мочи: соломенно-жёлтая, прозрачная, рН кислая, удельный вес - 1010, эпителий – 2-4 в поле зрения, эритроциты, цилиндры, соли не определяются.

Биохимическое исследование крови: билирубин общий - 12,8 мкмоль/л, креатинин - 0,093 ммоль/л, глюкоза – 6,9 ммоль/л, холестерин – 6,2 ммоль/л, калий - 3,7 ммоль/л, общий белок - 75 г/л, фибриноген – 8,2 г/л, СРБ – 25 мг/л.

ЭКГ



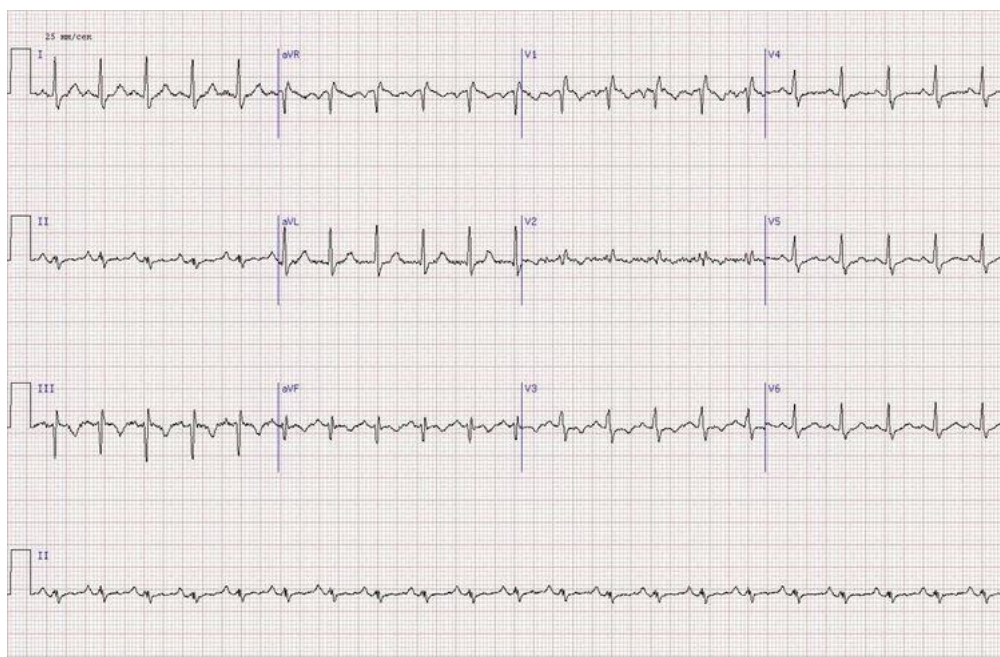

Рентгенография ОГК



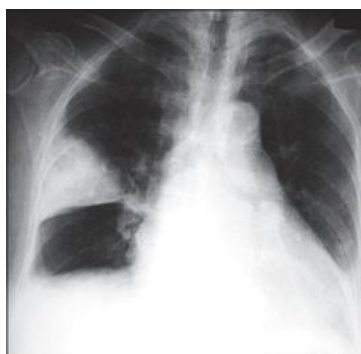

Вопросы:

1. Выделите синдромы, определите ведущий.
2. Интерпретируйте представленную электрокардиограмму.
3. Сформулируйте диагноз.
4. Составьте план дополнительных обследований.
5. Назначьте лечение.

Ситуационная задача 232 [K002909]**Инструкция: ОЗНАКОМЬТЕСЬ С СИТУАЦИЕЙ И ДАЙТЕ РАЗВЕРНУТЫЕ ОТВЕТЫ НА ВОПРОСЫ****Основная часть**

Больная М. 52 лет бухгалтер, госпитализирована с жалобами на неритмичное сердцебиение, общую слабость, головокружение, быструю утомляемость, одышку при ускоренной ходьбе.

Анамнез заболевания: в течение 15 лет отмечает повышение артериального давления до максимальных 190/120 мм рт. ст. Регулярно принимает Эналаприл 10 мг 2 раза в сутки, Амлодипин 5 мг вечером. Адаптированным давлением считает 140/100 мм рт. ст. Болей в грудной клетке никогда не отмечала. Ухудшение состояния отмечает в течение 3-х дней, когда впервые в жизни появились вышеописанные жалобы. Учитывая их прогрессирующий характер, вызвала скорую помощь.

Объективно: сознание ясное, активна. Отёков нет. Рост - 178 см, вес - 107 кг. Отложение подкожно-жирового слоя на бёдрах и животе. Кожные покровы повышенной влажности. Грудная клетка гиперстеническая. В лёгких везикулярное дыхание, хрипов нет. Область сердца не изменена. Левая граница сердца – на 2 см кнаружи от срединно-ключичной линии в V межреберье слева. Тоны сердца неритмичные. ЧСС - 121 ударов в минуту. АД в покое сидя - 170/115 мм рт. ст. Пульс на лучевых артериях симметричный, неритмичный, неравномерный с частотой 100 ударов в минуту.

При лабораторных и инструментальных исследованиях выявлены следующие данные.

Липидограмма: общий ХС - 5,9 ммоль/л (норма менее 5,0 ммоль/л), ХС ЛНП - 3,5 ммоль/л (норма - менее 3,0 ммоль/л), ХС ЛВП - 0,9 ммоль/л (норма - более 1,0 ммоль/л), ТГ - 2,0 ммоль/л (норма - менее 1,7 ммоль/л).

Эхо-КГ: толщина задней стенки ЛЖ - 1,3 см (норма - 0,8-1,1 см), ФВ ЛЖ - 53% (норма - 55-75%).

Записана ЭКГ

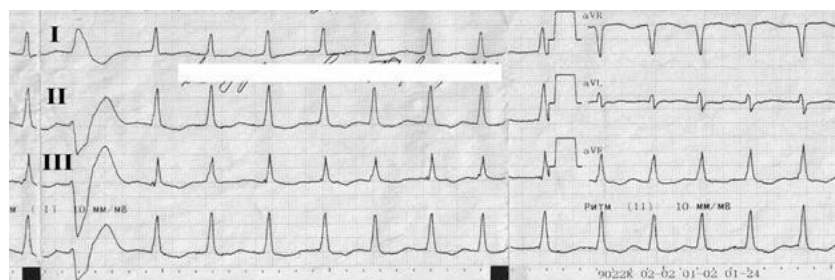

**Вопросы:**

1. Сформулируйте предварительный диагноз.
2. Интерпретируйте представленную электрокардиограмму.
3. Составьте план дополнительных обследований.
4. Какие заболевания необходимо дифференцировать?
5. Назначьте лечение.

Ситуационная задача 233 [K002910]

Инструкция: ОЗНАКОМЬТЕСЬ С СИТУАЦИЕЙ И ДАЙТЕ РАЗВЕРНУТЫЕ ОТВЕТЫ НА ВОПРОСЫ

Основная часть

Больная Н. 46 лет, стюардесса внутренних авиалиний, обратилась с жалобами на приступы сильного учащенного сердцебиения, не связанные с физической нагрузкой, сопровождающиеся ноющими болями в прекардиальной области, периодические перебои в работе сердца.

Из анамнеза: приступы учащённого сердцебиения появились в течение последнего года, участились в течение трёх месяцев, двукратно отмечала обмороки. В детстве диагностировали «изменения на ЭКГ», которые в дальнейшем не подтверждались.

Объективно: больная нормального питания. Кожные покровы чистые, умеренной влажности. Отёков нет. Лучезапястные суставы гиперподвижны. Плоскостопие. В лёгких дыхание везикулярное, хрипов нет. Перкуторно: границы относительной сердечной тупости располагаются: правая - на 1 см снаружи от правого края грудины, верхняя - нижний край 3 ребра, левая - на 1,5 см кнутри от среднеключичной линии. При аускультации: тоны сердца ясные, ритмичные, ЧСС - 120 в минуту, на верхушке выслушивается короткий систолический шум, мезосистолический щелчок. АД - 130/80 мм рт. ст. Живот мягкий, безболезненный. Печень по краю рёберной дуги.

Обследования.

ЭКГ



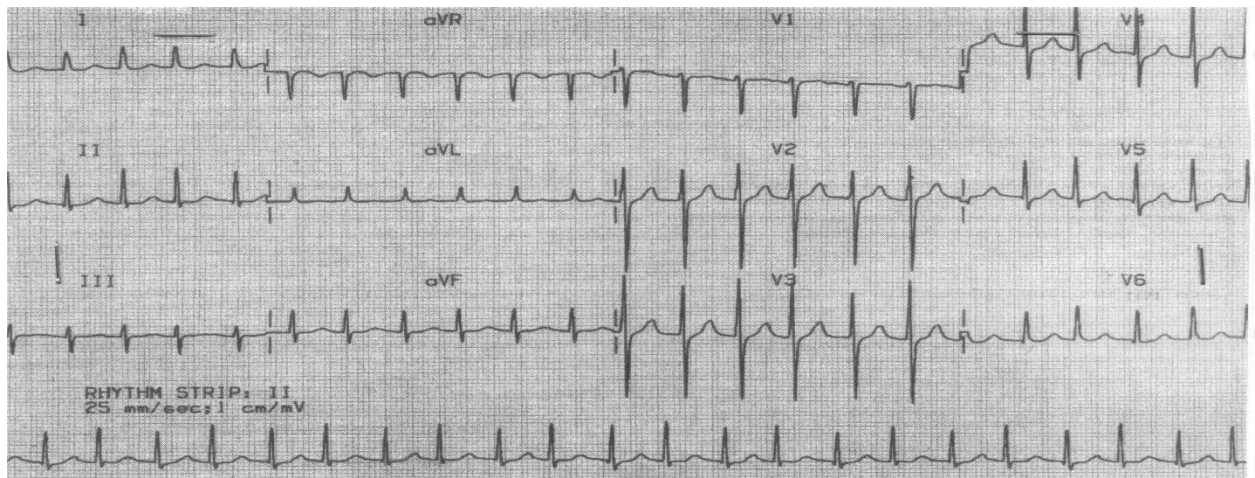

Вопросы:

1. Выделите синдромы, назовите основные механизмы их возникновения.
2. Составьте дифференциально-диагностический ряд.
3. Сформулируйте диагноз.
4. Составьте план дополнительных обследований.
5. Назначьте лечение.

Ситуационная задача 234 [K002911]

Инструкция: ОЗНАКОМЬТЕСЬ С СИТУАЦИЕЙ И ДАЙТЕ РАЗВЕРНУТЫЕ ОТВЕТЫ НА ВОПРОСЫ

Основная часть

Больной А. 63 лет, преподаватель ВУЗа. Сегодня в покое около 3 часов назад без видимой причины появилась и стала нарастать одышка смешанного характера. Пациент госпитализирован.

Анамнез заболевания: около 5 лет страдает гипертонической болезнью. Антигипертензивные препараты принимает нерегулярно.

Объективно: при поступлении состояние средней степени тяжести, ортопноэ, кожа бледная, акроцианоз, число дыханий - 26 в минуту, при аускультации выслушиваются влажные мелкопузырчатые хрипы над всеми отделами лёгких. Перкуторно границы сердца расширены влево, пульс на лучевой артерии 100 в минуту, ритмичный, тоны сердца приглушены, ритмичные, ЧСС - 100 в минуту, АД - 130/90 мм рт. ст. Живот мягкий, безболезненный, размеры печени по Курлову - 9×8×7 см.

Вскоре после поступления состояние больного резко ухудшилось: появился продуктивный кашель, усилилась одышка, увеличилось количество влажных хрипов над всеми лёгочными полями.

ЭКГ



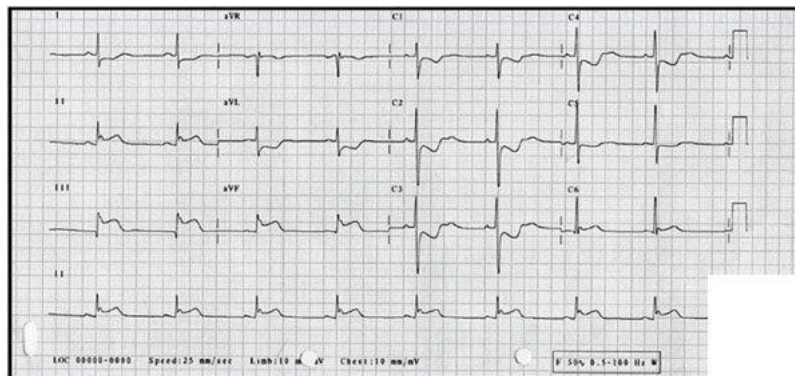

Вопросы:

1. Выделите синдромы, определите ведущий (объясните патофизиологический механизм его возникновения).
2. Сформулируйте диагноз.
3. Обоснуйте поставленный Вами диагноз.
4. Составьте план обследования для уточнения диагноза.
5. Определите план лечения.

Ситуационная задача 235 [K002912]

Инструкция: ОЗНАКОМЬТЕСЬ С СИТУАЦИЕЙ И ДАЙТЕ РАЗВЕРНУТЫЕ ОТВЕТЫ НА ВОПРОСЫ

Основная часть

В приёмный покой скорой помощью доставлен больной 52 лет, шофер, с жалобами на резкие давящие боли за грудиной с иррадиацией в обе руки и левую лопатку, длящиеся более 4 часов, боль не купируется приемом Нитроглицерина и инъекционными анальгетиками, сопровождается резкой слабостью, страхом смерти, выраженной потливостью.

Из анамнеза выяснено, что больного около 10 лет беспокоили приступообразные головные боли, шум в ушах, головокружение, «мелькание мушек» перед глазами, кратковременные колющие боли в области сердца, без иррадиации. Часто отмечалось повышение АД до 160/100 мм рт. ст., иногда – до 200/120 мм рт. ст. Обследован амбулаторно 3 года назад – установлен диагноз «гипертоническая болезнь», данных рекомендаций не придерживался, назначенную терапию не принимал.

Объективно: кожные покровы бледные, акроцианоз. ЧД - 26 в минуту, дыхание поверхностное. Перкуторно над всеми лёгочными полями определяется ясный лёгочный звук, при аускультации - дыхание жёсткое, большое количество влажных хрипов в подлопаточных областях. Пульс одинаков на обеих руках, ритмичный, слабого наполнения и напряжения. ЧСС - 120 в минуту, АД - 80/60 мм рт. ст. Тоны сердца глухие, ритмичные; акцент II тона не определяется. Живот мягкий, безболезненный, печень не увеличена. Отёков нет.

В анализах: КФК-МВ - 98 Е/л

Записана ЭКГ



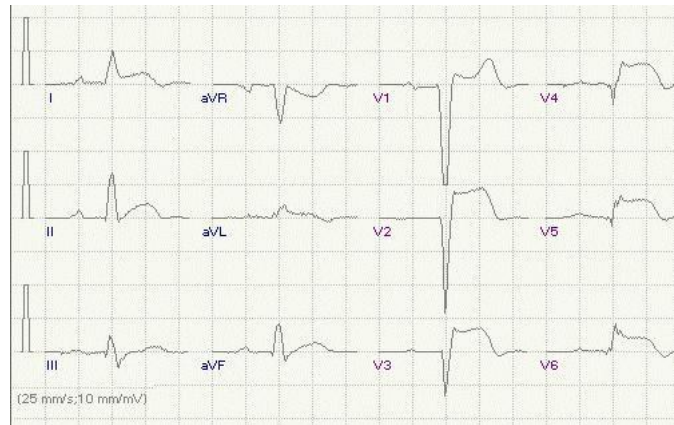

Вопросы:

1. Выделите синдромы, определите ведущий.
2. Сформулируйте диагноз.
3. Обоснуйте поставленный Вами диагноз.
4. Составьте план дополнительных обследований.
5. Назначьте лечение.

Ситуационная задача 236 [K002913]

Инструкция: ОЗНАКОМЬТЕСЬ С СИТУАЦИЕЙ И ДАЙТЕ РАЗВЕРНУТЫЕ ОТВЕТЫ НА ВОПРОСЫ

Основная часть

Больной 65 лет, пенсионер, поступил в клинику с жалобами на редкий пульс, перебои в работе сердца, ощущение его замирания и остановки, чувство нехватки воздуха при подъеме на 1 лестничный пролёт, давящие боли за грудиной при обычной физической нагрузке, купирующиеся приемом Нитроглицерина через 1-2 мин; кратковременные эпизоды потери сознания.

Из анамнеза: четыре года назад перенёс инфаркт миокарда. Через год стали появляться ангинозные боли при обычной физической нагрузке. Неделю назад ощутил перебои в работе сердца, инспираторную одышку, отметил кратковременные эпизоды потери сознания, что и явилось причиной госпитализации.

Объективно: состояние средней степени тяжести, акроцианоз, отёков нет. В нижних отделах лёгких небольшое количество незвучных мелкопузырчатых хрипов. Тоны сердца глухие, аритмичные, ЧСС - 42 ударов в минуту, Ps - 42 в мин. АД - 110/65 мм рт. ст. Живот мягкий, безболезненный. Печень на 2 см ниже рёберной дуги, край ее ровный, закруглённый, слегка болезненный при пальпации.

Записана ЭКГ



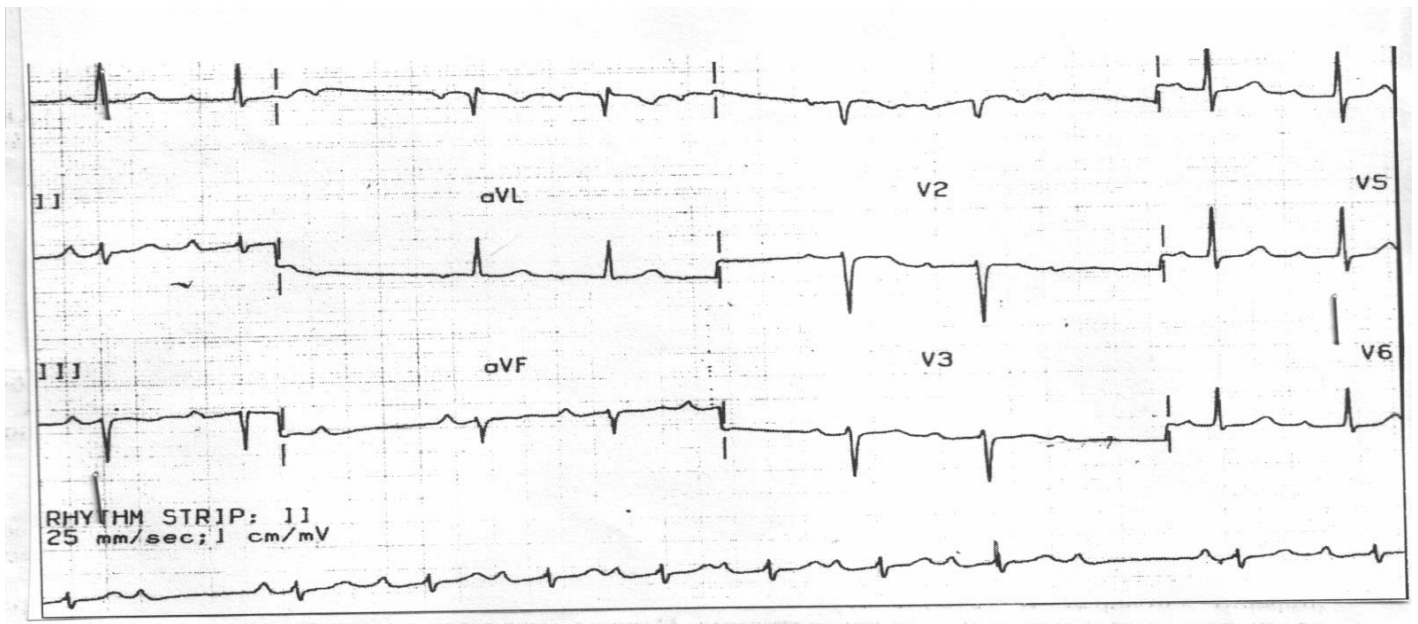

Вопросы:

1. Выделите синдромы, определите ведущий.
2. Интерпретируйте представленную электрокардиограмму.
3. Сформулируйте диагноз.
4. Составьте план дополнительных обследований.
5. Назначьте лечение.

Ситуационная задача 237 [K002915]**Инструкция: ОЗНАКОМЬТЕСЬ С СИТУАЦИЕЙ И ДАЙТЕ РАЗВЕРНУТЫЕ ОТВЕТЫ НА ВОПРОСЫ****Основная часть**

Больной 45 лет, водитель автобуса, обратился к врачу-терапевту участковому с жалобами на периодически возникающие давящие боли за грудиной при обычной ходьбе на 200-300 м, подъёме на 1 этаж по лестнице, купируются в покое через 5-10 мин, сопровождаются слабостью, головокружением. Считает себя больным около 3 лет. В течение предшествующей недели при незначительной физической нагрузке стали возникать приступы сердцебиения с кратковременными синкопальными состояниями.

Из анамнеза жизни: отец больного умер внезапно в возрасте 40 лет.

Объективно: общее состояние относительно удовлетворительное. Кожные покровы и видимые слизистые бледные, чистые, нормальной влажности. Отёков нет. Периферические лимфоузлы не увеличены. Грудная клетка равномерно участвует в дыхании. Перкуторно над лёгкими ясный лёгочный звук. Дыхание везикулярное, хрипов нет. Пульс ритмичный, 170 в минуту, АД - 120/80 мм рт. ст. Верхушечный толчок усилен, резистентный, определяется в V межреберье на 1 см кнаружи от левой среднеключичной линии. Границы относительной сердечной тупости: правая на 1,0 см кнаружи от правого края грудины, верхняя - нижний край III ребра, левая - по среднеключичной линии. Аускультативно: ритм правильный, I тон на верхушке ослаблен, ЧСС - 120 в минуту, систолический шум во II межреберье справа. Соотношение II тонов на основании сердца не изменено. Живот мягкий, безболезненный. Печень по краю рёберной дуги. Симптом поколачивания отрицательный с обеих сторон, почки не пальпируются.

В анализах: гемоглобин - 136 г/л, эритроциты - $4,9 \times 10^{12}$ /л, лейкоциты - $5,7 \times 10^9$ /л, эозинофилы - 4%, палочкоядерные нейтрофилы - 3%, сегментоядерные нейтрофилы - 52%, лимфоциты - 35%, моноциты - 6%, СОЭ - 6 мм/ч.

Билирубин общий - 8,8 мкмоль/, креатинин - 0,096 ммоль/л, глюкоза - 4,3 ммоль/л, общий холестерин - 5,9 ммоль/л, калий - 3,9 ммоль/л.

ЭхоКГ: ПЖ - 20 мм (норма - до 23 мм), КДР ЛЖ - 33 мм (норма - до 55 мм), КСР ЛЖ - 26 мм (норма - до 35 мм), ЛП - 41 мм (норма - до 40 мм), МЖП - 21 мм (норма - до 11 мм), ЗСЛЖ - 10 мм (норма - до 11 мм); ФВ - 70% (N - 60-70%); Ao - 35 мм. Переднесистолическое движение передней створки митрального клапана и соприкосновение ее в диастолу с МЖП, среднесистолическое прикрытие створок клапана аорты, трансортальный градиент - 8,0 (норма - 5,0). Трикуспидальный клапан, клапан лёгочной артерии - без изменений.

Записана ЭКГ.



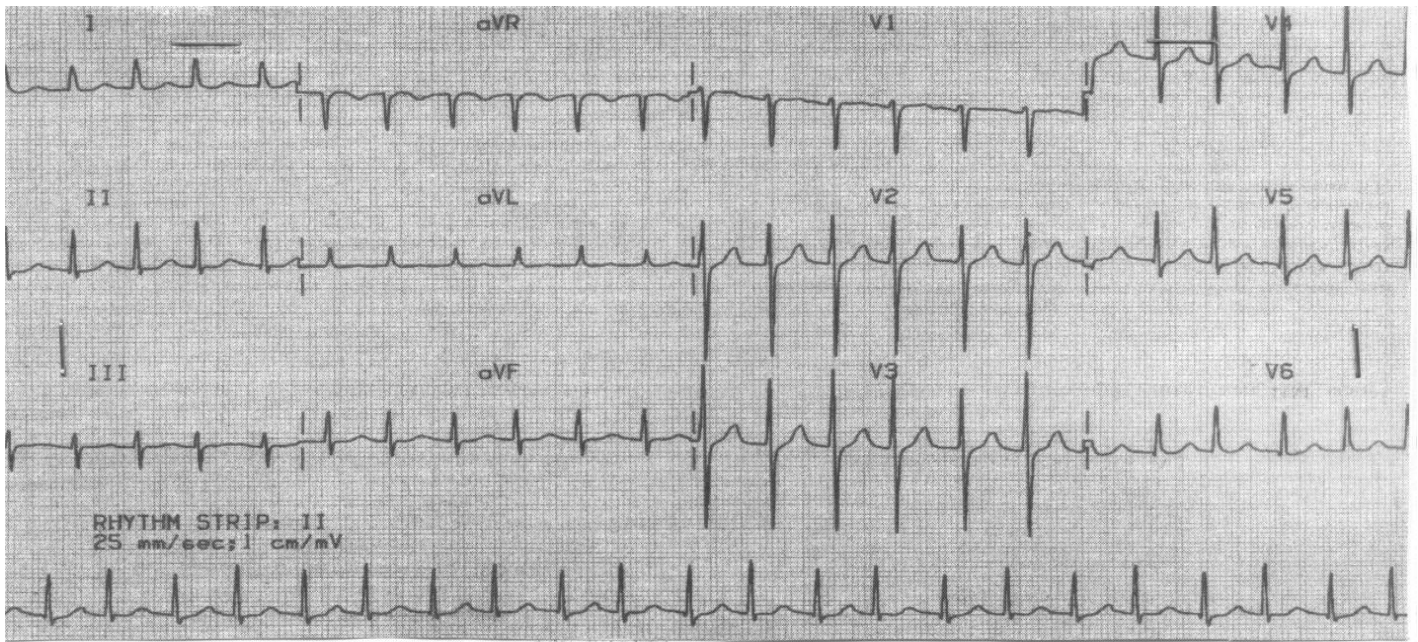

Вопросы:

1. Выделите синдромы, назовите основные механизмы их возникновения.
2. Составьте дифференциально-диагностический ряд.
3. Сформулируйте диагноз.
4. Составьте план дополнительных обследований.
5. Назначьте лечение.

Ситуационная задача 238 [K002916]**Инструкция: ОЗНАКОМЬТЕСЬ С СИТУАЦИЕЙ И ДАЙТЕ РАЗВЕРНУТЫЕ ОТВЕТЫ НА ВОПРОСЫ****Основная часть**

Больной Н. 50 лет, инженер, обратился к врачу-терапевту участковому с жалобами на приступы сжимающих болей за грудиной, иррадиирующих в левую руку, возникающих при обычной ходьбе через 200-300 м и подъёме на 2-й этаж, купируются они после приема Нитроглицерина через 1-2 мин и в покое через 3-5 мин., сопровождаются общей слабостью.

Анамнез заболевания: считает себя больным в течение 2 лет, когда впервые стал отмечать появление этого характера болей за грудиной вначале при быстрой ходьбе или при психоэмоциональных ситуациях. Врачом было назначено лечение, однако лекарства принимал нерегулярно. Со временем боли стали появляться при обычной физической нагрузке до 2-4 раза в неделю. Настоящее ухудшение отмечает в течение последних 2 недель: вышеописанные боли в грудной клетке стали появляться ежедневно до 2-3 раза в день и более длительные, купируются приёмом Нитроглицерина через 3-5 мин. Из анамнеза жизни: внезапная смерть отца в возрасте 60 лет. Курит по 1 пачке в день, физически мало активен, злоупотребляет спиртными напитками.

Объективно: состояние удовлетворительное. Вес - 95 кг, рост - 170 см. Объём талии - 110 см. Кожные покровы и видимые слизистые обычного цвета, чистые, нормальной влажности. Отёков нет. Грудная клетка правильной формы, соответствует гиперстеническому типу конституции. Перкуторно над лёгкими ясный лёгочный звук. Дыхание везикулярное, хрипов нет.

Пульс одинаков на обеих лучевых артериях, ритмичный, 80 в минуту, удовлетворительных качеств. АД - 150/95 мм рт. ст. Верхушечный толчок расположен в V межреберье по среднеключичной линии. Шумы в сердце не выслушиваются. Живот правильной формы, участвует в дыхании, мягкий, безболезненный. Край печени не пальпируется. Симптом поколачивания отрицательный с обеих сторон, почки не пальпируются.

При лабораторных и инструментальных исследованиях выявлены следующие данные.

Общий анализ крови: гемоглобин - 140 г/л, эритроциты – $4,8 \times 10^{12}$ /л, цветовой показатель – 0,9, лейкоциты – $5,7 \times 10^9$ /л, эозинофилы – 4%, палочкоядерные нейтрофилы – 3%, сегментоядерные нейтрофилы – 52%, лимфоциты – 35%, моноциты – 6%; СОЭ – 6 мм/ч.

Общий анализ мочи: обычный цвет, прозрачная, рН кислая, удельный вес – 1018; белок, сахар не обнаружены, лейкоциты – 1-2 в поле зрения, эпителий - 2-4 в поле зрения, эритроциты, цилиндры, соли не выявлены.

Креатинин – 0,088 ммоль/л (0,014-0,44), АСТ – 10 Ед/л (5-37), АЛТ – 12 Ед/л (4-42), общий холестерин – 6,2 ммоль/л (4,0), калий – 3,7 ммоль/л (3,4-5,3).

ЭКГ



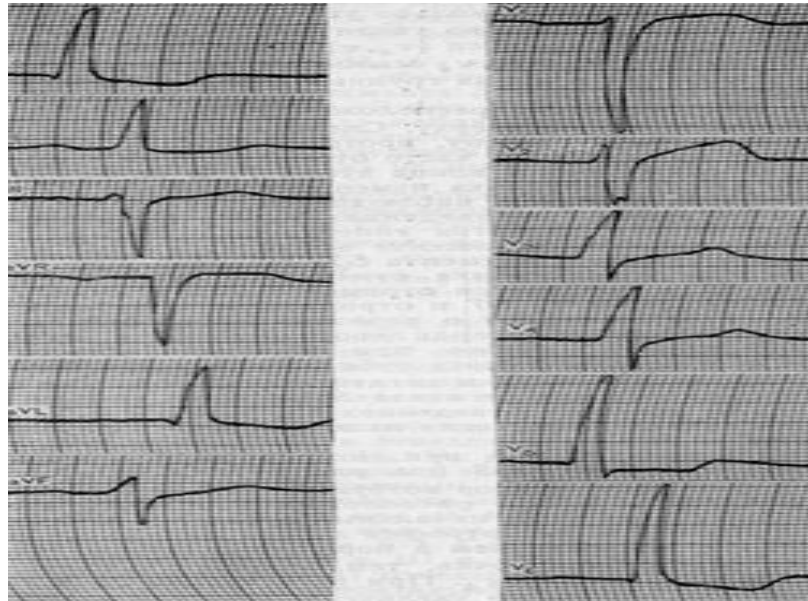

ЭхоКГ: КДРЛЖ - 5,5 см (норма - 5,5 см), КСРЛЖ - 3,5 см (норма - 3,5 см), ФВ – 68% (норма - 60-80%), ПЖ - 2,0 см (норма - 2,2 см), ЛП – 3,9 см (норма - 4 см), МЖП – 1,2 см (норма - 0,8-1,1 см), ЗСЛЖ – 1,2 см (норма - 0,8-1,1 см).

Вопросы:

1. Выделите ведущие синдромы (объясните патофизиологические механизмы их возникновения).
2. Дайте заключение по ЭКГ и ЭхоКГ.
3. Составьте дифференциально-диагностический ряд.
4. Сформулируйте и обоснуйте диагноз.
5. Назовите факторы риска ИБС у пациента.

Ситуационная задача 239 [K002918]**Инструкция: ОЗНАКОМЬТЕСЬ С СИТУАЦИЕЙ И ДАЙТЕ РАЗВЕРНУТЫЕ ОТВЕТЫ НА ВОПРОСЫ****Основная часть**

Больной М. 72 лет, пенсионер, обратился к врачу-терапевту участковому с жалобами на головные боли, головокружение, шум в ушах, повышение АД до 210/120 мм рт. ст.

Анамнез заболевания: высокие цифры АД появились 2 года назад, принимал Метопролол, Гипотиазид, однако добиться существенного снижения АД не удалось. В течение полугода отмечает усталость при ходьбе, боли в ногах, которые заставляют останавливаться (при прохождении менее 200 метров). Госпитализирован для уточнения причины и подбора лекарственной терапии.

Объективно: состояние удовлетворительное. Отёков нет. Над всей поверхностью легких перкуторно - лёгочный звук, при аускультации - дыхание везикулярное, хрипов нет. Область сердца визуальна не изменена.

Границы сердца: правая - 1 см снаружи от правого края грудины, верхняя - II ребро, левая - 1,5 см снаружи от левой СКЛ в V межреберье. Верхушечный толчок в V межреберье, снаружи от СКЛ, разлитой. Тоны сердца приглушены, ритмичные. Акцент II тона над аортой, систолический шум на аорте без проведения на сосуды шеи. Пульс - 76 ударов в минуту, ритмичный. Сосудистая стенка вне пульсовой волны плотная. АД - 195/115 мм рт. ст. Живот мягкий, безболезненный. Печень по краю рёберной дуги. Над брюшной аортой выслушивается систолический шум. Симптом поколачивания отрицательный. Снижена пульсация на артериях тыла обеих стоп.

При лабораторных и инструментальных исследованиях получены следующие данные.

Общий анализ крови: гемоглобин - 145 г/л, эритроциты - $4,5 \times 10^{12}$ /л, лейкоциты - $7,9 \times 10^9$ /л, СОЭ - 12 мм/час, цветовой показатель - 1,0.

Общий анализ мочи: удельный вес - 1020, белок - 0033 г/л, лейкоциты – ед. в поле зрения, единичные гиалиновые цилиндры.

Биохимический анализ крови: сахар - 5,2 ммоль/л (3,5-6,1), холестерин - 7,2 ммоль/л (4,0), мочевины - 9,0 ммоль/л (2,4-8,3), креатинин - 0,13 мкмоль/л (0,014-0,44), калий - 5,4 ммоль/л (3,4-5,3), натрий - 135 ммоль/л (130-156).

Изотопная ренография: умеренное снижение секреторной и экскреторной функции правой почки.

Осмотр глазного дна: ангиопатия сосудов сетчатки.

ЭХО-КГ: ПЖ - 2,1 см (норма - 2,3), МЖП - 1,25 см (норма - 1,0 см), ЗСЛЖ - 1,25 см (норма - 1,0 см), КДРЛЖ - 5,8 см (норма - 5,5), КСРЛЖ - 3,7 см (норма - 3,5). Фракция выброса - 54% (норма - 60-80%). Кальциноз митрального, аортального клапанов.

ЭКГ

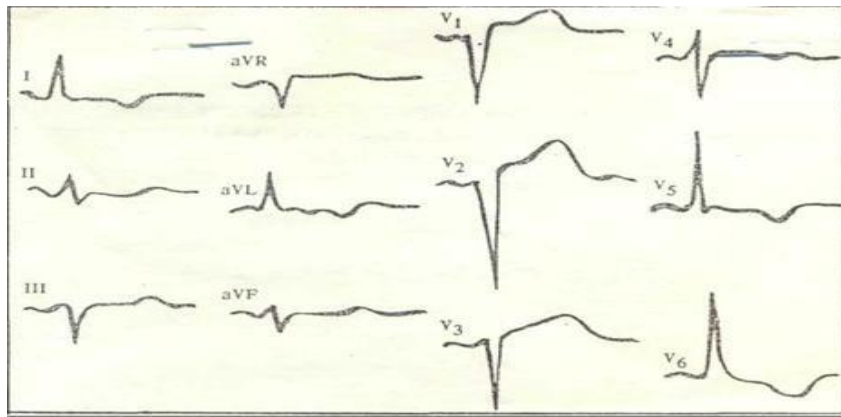

**Вопросы:**

1. Выделите ведущие синдромы (объясните патофизиологические механизмы их возникновения).
2. Составьте дифференциально-диагностический ряд.
3. Сформулируйте и обоснуйте диагноз.
4. Составьте план обследования для уточнения диагноза.
5. Составьте план лечения.

Ситуационная задача 240 [K002919]**Инструкция: ОЗНАКОМЬТЕСЬ С СИТУАЦИЕЙ И ДАЙТЕ РАЗВЕРНУТЫЕ ОТВЕТЫ НА ВОПРОСЫ****Основная часть**

Больной Н. 37 лет, тракторист, обратился с жалобами на перебои в работе сердца, одышку смешанного характера при обыденной физической нагрузке, приступы удушья в ночное время, общую слабость. Ранее чувствовал себя вполне удовлетворительно, активно занимался спортом (лыжи, туризм). Болен в течение 6 месяцев, когда появились чувство нехватки воздуха при подъёме на 2-3-й этаж и при быстрой ходьбе, перебои в сердце и сердцебиение.

Объективно: состояние средней степени тяжести, положение в постели вынужденное с приподнятым головным концом. Кожные покровы бледные, акроцианоз, цианоз губ. Отёки до средней трети голеней. Одышка в покое (ЧД - 24 в минуту). Дыхание везикулярное, мелкопузырчатые влажные хрипы в нижних отделах лёгких. Отмечается пульсация и набухание шейных вен. АД - 100/70 мм рт. ст. Левая граница относительной сердечной тупости смещена до передней подмышечной линии. Тоны сердца глухие, 105 в минуту, ритм неправильный, акцент II тона на лёгочной артерии; выслушивается систолический шум на верхушке без проведения, над мечевидным отростком. Печень на 3 см ниже края рёберной дуги, поверхность её ровная, плотная, слегка болезненная при пальпации, край закруглён.

При лабораторных и инструментальных исследованиях выявлены следующие данные.

Общий анализ крови: гемоглобин - 108 г/л, эритроциты – $3,04 \times 10^{12}$ /л, лейкоциты - $4,6 \times 10^9$ /л, эозинофилы - 2%, палочкоядерные нейтрофилы – 10%, сегментоядерные нейтрофилы – 55%, лимфоциты – 32%, моноциты – 1%; СОЭ – 19 мм/ч.

Общий анализ мочи: жёлтая, прозрачная, рН щелочная, удельный вес - 1012, белок - 0,033 г/л, сахар – нет, лейкоциты – 0-1 в поле зрения, эпителий, эритроциты, цилиндры, соли - нет.

Биохимический анализ крови: глюкоза крови - 5,6 ммоль/л (норма - 3,5-6,1), калий – 4,8 ммоль/л (норма - 3,4-5,3), общий билирубин – 23,0 (8,0-15,0) мкмоль/л (норма - 8,5-20,5), креатинин – 0,13 ммоль/л (норма - 0,014-0,44).

Протромбиновый индекс – 106%, фибриноген – 4,0 г/л (2-4).

ЭхоКГ: МЖП – 10 мм (норма - до 11 мм), ЗСЛЖ – 10 мм (норма - до 11 мм), КДР ЛЖ – 69 мм (норма - до 55 мм), КСР ЛЖ – 55 мм (норма - до 35 мм), ФВ 35% (норма - 60-70%). ПЖ - 33 мм (норма - до 23 мм), ЛП – 50 мм (норма - до 40 мм). Гипокинезия задней стенки ЛЖ и межжелудочковой перегородки. Аорта - 36 мм. МК: створки не изменены, регургитация III степени. ТК: створки не изменены, регургитация III степени.

ЭКГ

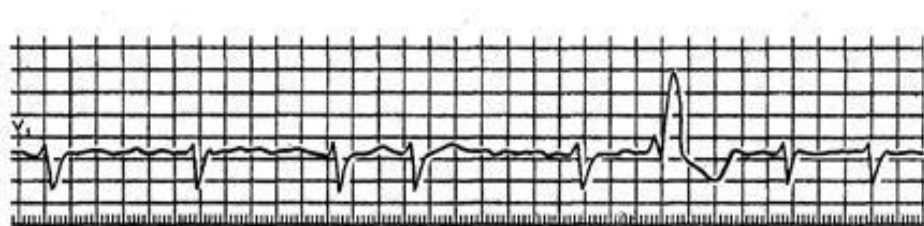

Р-графия ОГК



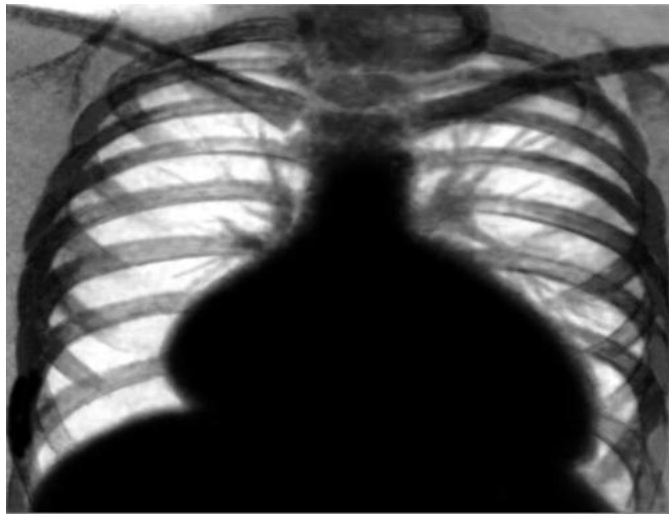

Вопросы:

1. Перечислите синдромы, составляющие клиническую картину. Выделите ведущие синдромы (объясните патофизиологические механизмы их возникновения).
2. Проведите дифференциальную диагностику.
3. Обоснуйте и сформулируйте диагноз.
4. Составьте план обследования для уточнения диагноза.
5. Составьте план лечения.

Ситуационная задача 241 [K002924]**Инструкция: ОЗНАКОМЬТЕСЬ С СИТУАЦИЕЙ И ДАЙТЕ РАЗВЕРНУТЫЕ ОТВЕТЫ НА ВОПРОСЫ****Основная часть**

Больная К. 32 лет, библиотекарь. Вызов врача на дом. Жалобы на одышку в покое, сердцебиение, повышение температуры, выраженную слабость и потливость.

Месяц назад лечилась у врача-терапевта участкового по поводу ОРВИ, в течение 5 дней принимала Амоксициллин, однако продолжала сохраняться слабость, одышка в покое, ознобы по вечерам, температура тела с субфебрильных возросла до фебрильных цифр (от 37,7°C до 39,5°C). Похудела за это время на 5 кг.

История жизни: с детства наблюдается участковым врачом по поводу перенесённой в прошлом ревматической болезни. К врачам обращалась редко, чувствовала себя вполне удовлетворительно. Беременность и роды одни. Во время второй половины беременности госпитализировалась по поводу сохранения беременности в связи с заболеванием сердца.

Объективно: состояние тяжелое. Кожные покровы бледные, на ощупь горячие, влажные. На коже голеней отмечаются мелкоточечные геморрагические высыпания, умеренная отёчность на голенях. Температура тела - 39,1°C. В лёгких дыхание везикулярное, в аксиллярных и подлопаточных областях незвучные мелкопузырчатые хрипы. ЧД - 28 в минуту. Пульсация сонных артерий. Пульс - 110 в минуту, ритмичный, высокий, скорый. АД - 160/40 мм рт. ст. Левая граница относительной сердечной тупости смещена на 2 см наружи от среднеключичной линии, правая и верхняя в пределах нормы. Ритм сердца правильный, I тон на верхушке ослаблен, II тон над аортой ослаблен. Выслушивается протодиастолический шум с эпицентром в т. Боткина. Печень выступает из-под рёберной дуги на 4 см, край закруглён, уплотнён, чувствителен при пальпации. Пальпируется край селезёнки. Почки не пальпируются.

При лабораторных и инструментальных исследованиях выявлены следующие данные.

Общий анализ крови: гемоглобин - 105 г/л; эритроциты - $3,14 \times 10^{12}$ /л; цветовой показатель - 0,96; СОЭ - 60 мм/ч; лейкоциты - $15,1 \times 10^9$ /л; эозинофилы - 2%; палочкоядерные нейтрофилы - 10%; сегментоядерные нейтрофилы - 55%; лимфоциты - 28%; моноциты - 5%.

Общий анализ мочи: обычного цвета; удельный вес - 1028; белок - 0,042 г/л; сахар - отсутствует; лейкоциты - 2-5 в поле зрения; эритроциты - 25-30 в поле зрения.

Биохимический анализ крови: креатинин - 0,10 ммоль/л; общий белок - 70 г/л; α_1 - 7%; α_2 - 11%; β - 7%; γ - 23%; СРБ - 12 мг/л.

ЭКГ: смещение электрической оси влево, глубокий з. S в V3, высокий з. R в aVL, з. R V5 > з. R V4, слабо (-) з. T в V1-V6.

Вопросы:

1. Выделите ведущие синдромы.
2. Интерпретируйте данные лабораторно-инструментальных методов обследования.
3. Сформулируйте предварительный диагноз.
4. Какие дообследования необходимо провести?
5. Сформулируйте основные принципы лечения.

Ситуационная задача 242 [K002925]**Инструкция: ОЗНАКОМЬТЕСЬ С СИТУАЦИЕЙ И ДАЙТЕ РАЗВЕРНУТЫЕ ОТВЕТЫ НА ВОПРОСЫ****Основная часть**

Больной В. 35 лет, инженер, жалуется на отёки на ногах, тяжесть в правом подреберье, увеличение живота. В анамнезе употребление наркотиков. Два года назад стали беспокоить перебои в работе сердца, неоднократно лечился в стационаре. Год назад появилась тяжесть в правом подреберье, эпизодически появлялись отеки на ногах, 3 месяца назад стал увеличиваться живот.

Объективно: диффузный цианоз с желтушным оттенком, иктеричность склер. В течение года субфебрилитет. Температура – 36,9°C. Пастозность голеней. Периферические лимфоузлы не увеличены. Дыхание везикулярное, хрипов нет, ЧД - 20 в минуту. Пульсация и набухание шейных вен. Пульс на лучевых артериях одинаков с обеих сторон, ритм неправильный, удовлетворительного наполнения, напряжения, средней величины. ЧСС - 72 в минуту. АД - 110/70 мм рт. ст. Тоны сердца неритмичные, громкие. У основания мечевидного отростка I тон ослаблен, выслушивается систолический шум, усиливающийся на вдохе. Живот «лягушачий». Симптом флюктуации положительный. Симптомов раздражения брюшины нет. Печень выступает из-под края рёберной дуги на 4 см, край её ровный, закруглённый, поверхность гладкая, пальпация умеренно болезненна. Селезёнка пальпируется. Симптом поколачивания отрицательный с обеих сторон.

При лабораторных и инструментальных исследованиях выявлены следующие данные.

Общий анализ крови: гемоглобин – 102 г/л, лейкоциты – 12×10^9 /л, палочкоядерные нейтрофилы – 7%, сегментоядерные нейтрофилы – 68%, лимфоциты – 23%, моноциты – 2%. СОЭ – 26 мм/час.

Биохимический анализ крови: сахар – 4,5 ммоль/л, ПТИ – 80%, АСТ – 65 Ед/л, АЛТ – 89 Ед/л, билирубин общий – 32,24 мкмоль/л (прямой – 16,12, непрямой – 12,12).

ЭКГ



Вопросы:

1. Сформулируйте синдромы и определите ведущий (ведущие).
2. Составьте дифференциально-диагностический ряд.
3. Сформулируйте предварительный диагноз.
4. Сформулируйте план дополнительного обследования.
5. Сформулируйте основные принципы лечения.

Ситуационная задача 243 [K002928]**Инструкция: ОЗНАКОМЬТЕСЬ С СИТУАЦИЕЙ И ДАЙТЕ РАЗВЕРНУТЫЕ ОТВЕТЫ НА ВОПРОСЫ****Основная часть**

Мужчина 35 лет, инженер-электрик, жалуется на выраженную слабость, одышку, сердцебиение при подъеме до 2-го этажа, потливость по ночам, появление синяков по всему телу, частые носовые кровотечения без видимой причины, десневые кровотечения при гигиене полости рта, ощущение тяжести в правом подреберье. Считает себя больным около месяца. Существенное ухудшение самочувствия в течение последней недели. Ежегодно проходит профосмотры, последний – 4 месяца назад, патологии не выявлено. Хронические заболевания отрицает.

При осмотре: температура тела - 38,1°C. Кожные покровы и видимые слизистые бледные, влажные, множественные экхимозы различной локализации разной стадии «цветения». Отёков нет. Периферические лимфоузлы не увеличены. Над лёгкими ясный лёгочный звук, везикулярное дыхание, хрипов нет. АД - 110/70 мм рт. ст. Границы относительной сердечной тупости в пределах нормы. Тоны сердца ритмичные, ясные, 98 в минуту, мягкий систолический дующий шум на верхушке. Живот мягкий, безболезненный. Нижний край печени пальпируется на уровне пупка, плотный, ровный, умеренно болезненный; поверхность печени ровная, плотная. в левом подреберье пальпируется нижний полюс селезёнки на 3 см ниже края рёберной дуги, плотный, ровный, умеренно болезненный. Симптом поколачивания отрицательный с обеих сторон, почки не пальпируются.

Лабораторно.

Общий анализ крови: гемоглобин - 76 г/л, эритроциты - $2,9 \times 10^{12}$ /л, цветовой показатель – 0,79, тромбоциты – 21×10^9 /л, лейкоциты - 35×10^9 /л, бласты – 21%, эозинофилы - 0%, палочкоядерные нейтрофилы - 0%, сегментоядерные нейтрофилы - 79%, лимфоциты - 0%, моноциты - 0%; СОЭ - 76 мм/ч.

Общий анализ мочи: жёлтая, прозрачная, рН кислая, удельный вес - 1016; белок, сахар - нет, лейкоциты - 1-2 в поле зрения, эпителий - 2 в поле зрения, эритроциты, цилиндры, соли - нет.

Биохимический анализ крови: билирубин общий - 48,8 мкмоль/л, креатинин - 0,196 ммоль/л, глюкоза - 4,3 ммоль/л, общий холестерин – 5,9 ммоль/л, калий – 3,9 ммоль/л, общий белок – 76 г/л,

Коагулограмма: АЧТВ - 50 с (норма - 32-42 с), ПТИ – 105%, фибриноген – 6 г/л.

Вопросы:

1. Предположите наиболее вероятный диагноз.
2. Обоснуйте поставленный Вами диагноз.
3. Составьте и обоснуйте план дополнительного обследования пациента.
4. Составьте план лечения данного пациента. Обоснуйте свой выбор.
5. Определите прогноз и трудоспособность пациента.

Ситуационная задача 244 [K002929]**Инструкция: ОЗНАКОМЬТЕСЬ С СИТУАЦИЕЙ И ДАЙТЕ РАЗВЕРНУТЫЕ ОТВЕТЫ НА ВОПРОСЫ****Основная часть**

Мужчина 45 лет, грузчик, жалуется на выраженную общую слабость, потливость, преимущественно вечером и ночью; постоянные ноющие боли во всех суставах, не зависящие от уровня нагрузки; повышение температуры тела до 37,8°C в течение суток, похудание на 5 кг за последние 2 месяца, снижение аппетита (характер питания стабильный); ощущение тяжести и периодически ноющие боли в правом подреберье, не связанные с приёмом пищи; постоянное ощущение тяжести в левом подреберье, частые колющие боли в левом подреберье, которые прогрессивно нарастают в течение последнего месяца.

При осмотре: кожные покровы и видимые слизистые бледные, чистые, суховатые. Умеренная пастозность голеней и стоп. Периферические лимфоузлы не увеличены. Суставы внешне не изменены, объём активных движений не ограничен. В лёгких дыхание ослабленное везикулярное, хрипов нет. ЧД – 16 в минуту. АД – 120/70 мм рт. ст. Тоны сердца приглушены, ритмичные, 96 в минуту; мягкий систолический шум в области верхушки сердца. Язык влажный, обложен небольшим количеством серого налета. Живот при пальпации мягкий, безболезненный. Нижний край печени на 6 см ниже края рёберной дуги; ровный, эластичный, умеренно болезненный. Нижний полюс селезёнки пальпируется на уровне пупка, селезёнка плотно-эластичная, умеренно болезненная, с ровной поверхностью.

Лабораторно.

Общий анализ крови: гемоглобин - 82 г/л, эритроциты – $3,0 \times 10^{12}/л$, цветовой показатель - 0,87, ретикулоциты – 1%, тромбоциты - $605 \times 10^9/л$, лейкоциты - $63,1 \times 10^9/л$, промиелоциты – 9%, юные нейтрофилы – 8%, эозинофилы – 12%, базофилы – 9%, палочкоядерные нейтрофилы – 5%, сегментоядерные нейтрофилы – 40 %, лимфоциты – 11%, моноциты – 6%, СОЭ – 69 мм/ч.

Общий анализ мочи: удельный вес – 1039, жёлтая, прозрачная, белок – 0,567 г/л, глюкоза – нет, лейкоциты - 6-9 в поле зрения, эритроциты – 3-6 в поле зрения, соли – ураты умеренное кол-во.

УЗИ органов брюшной полости, почек: УЗ-признаки гепатоспленомегалии. Диффузная неоднородность ткани печени и селезёнки. Умеренное увеличение размеров почек. Конкрементов, объёмных образований не выявлено.

Вопросы:

1. Предположите наиболее вероятный диагноз.
2. Обоснуйте поставленный Вами диагноз.
3. Составьте и обоснуйте план дополнительного обследования пациента.
4. Составьте план лечения данного пациента. Обоснуйте свой выбор.
5. Определите прогноз и трудоспособность пациента.

Ситуационная задача 245 [K002930]

Инструкция: ОЗНАКОМЬТЕСЬ С СИТУАЦИЕЙ И ДАЙТЕ РАЗВЕРНУТЫЕ ОТВЕТЫ НА ВОПРОСЫ

Основная часть

Мужчина 52 лет, программист, жалуется на постоянную слабость, снижение веса на 5 кг за последние 2 месяца, увеличение лимфатических узлов в области головы, шеи и в подмышечных областях; сердцебиение и одышку смешанного характера при обычной физической нагрузке; ощущение тяжести в области правого подреберья; изжогу и отрыжку преимущественно после еды; снижение аппетита. Появление этих симптомов пациент ни с чем не связывает.

При осмотре: кожные покровы и видимые слизистые бледные, чистые, суховатые. Отёков нет. Пальпируются затылочные, околоушные, передние и задние шейные, над - и подключичные, подмышечные лимфоузлы, округлые, до 2 см в диаметре, мягко-эластичные, однородные, с гладкой поверхностью, безболезненные, подвижные, не спаянные с кожей и между собой, кожа над ними не изменена. В лёгких дыхание везикулярное, хрипов нет. ЧД – 16 в минуту. Границы относительной сердечной тупости не изменены. Тоны сердца громкие, ритмичные. ЧСС – 98 в минуту. АД – 120/70 мм рт. ст. Язык влажный, обложен небольшим количеством серого налёта. Живот при пальпации мягкий, безболезненный. Край печени пальпируется на 3 см ниже края рёберной дуги, плотно-эластичный, ровный, слегка болезненный. Селезёнка не пальпируется.

При лабораторных и инструментальных исследованиях выявлены следующие данные.

Общий анализ крови: гемоглобин - 101 г/л, эритроциты – $2,6 \times 10^{12}$ /л, цветовой показатель - 0,87, ретикулоциты – 1%, тромбоциты - 115×10^9 /л, лейкоциты - $23,1 \times 10^9$ /л, палочкоядерные нейтрофилы – 1%, сегментоядерные нейтрофилы – 23%, лимфоциты – 75%, моноциты – 1%, СОЭ – 81 мм/ч.

Общий анализ мочи: удельный вес - 1039, жёлтая, прозрачная, белок – 1,1 г/л, глюкоза – нет, лейкоциты - 9-15 в поле зрения, эритроциты – 3-6 в поле зрения, соли – ураты небольшое кол-во.

УЗИ органов брюшной полости: УЗ-признаки гепатомегалии, спленомегалии. Диффузная неоднородность печени и поджелудочной железы. Конкрементов, объёмных образований не выявлено.

Биохимический анализ крови: общий белок – 68 г/л, общий билирубин – 45 мкмоль/л, АСТ – 0,92 ммоль/л, АЛТ – 0,81 ммоль/л.

Вопросы:

1. Предположите наиболее вероятный диагноз.
2. Обоснуйте поставленный Вами диагноз.
3. Составьте и обоснуйте план дополнительного обследования пациента.
4. Определите тактику лечения данного пациента. Обоснуйте свой выбор.
5. Определите прогноз болезни и трудоспособность пациента.

Ситуационная задача 246 [K002931]**Инструкция: ОЗНАКОМЬТЕСЬ С СИТУАЦИЕЙ И ДАЙТЕ РАЗВЕРНУТЫЕ ОТВЕТЫ НА ВОПРОСЫ****Основная часть**

Больной К. 49 лет, экономист, жалуется на головные боли, головокружение, повышение артериального давления до 160/100 мм рт. ст., инспираторную одышку и чувство сердцебиения при незначительной физической нагрузке, сердце, отёки верхних и нижних конечностей. Из анамнеза известно, что 5 лет назад через 2 недели после проведения вакцинации у пациента в течение нескольких дней отмечалась макрогематурия. Из-за занятости за медицинской помощью не обращался. Сохранялось удовлетворительное самочувствие. Последние полгода отмечена артериальная гипертензия, до 190/100 мм рт. ст. Неделю назад отметил боль в ротоглотке при глотании, однократное повышение температуры тела до 38,0°С градусов, не лечился. Одновременно заметил отёки ног, лица, снижение суточного диуреза. При исследовании общего анализа мочи выявлена протеинурия, лейкоцитурия. Перенесённые заболевания: частые ОРЗ, ангины. Вредные привычки отрицает.

Объективно: состояние средней степени тяжести. Рост - 183 см, масса тела - 90 кг. Температура тела - 36,2°С. Лицо бледное, одутловатое, веки отёчны, глаза сужены. Кожные покровы и слизистые бледные, чистые, влажные. Выраженные отёки на голенях. Щитовидная железа не пальпируется. Периферические лимфоузлы не пальпируются. Грудная клетка нормостенической формы, симметричная. При сравнительной перкуссии ясный лёгочный звук. Частота дыхания - 16 в минуту. Дыхание везикулярное, хрипов нет. Пульс одинаков на обеих лучевых артериях, 90 в минуту, удовлетворительного наполнения, напряжён. При аускультации: тоны сердца ясные, числом два, ритм правильный, акцент II тона над аортой, АД - 180/100 мм рт. ст. Слизистая задней стенки глотки и мягкого нёба бледно-розовая, чистая. Нёбные миндалины не увеличены, слизистая их бледно-розовая чистая, лакуны их свободные. Живот симметричный, мягкий, безболезненный во всех отделах при поверхностной и глубокой пальпации, передняя брюшная стенка отёчна. Пальпация правого подреберья безболезненна, край печени не пальпируется, размеры по Курлову: 10×9×8 см. Селезёнка не увеличена. Поясничная область отёчна, симптом поколачивания отрицательный с обеих сторон. Почки не пальпируются.

При лабораторных и инструментальных исследованиях получены следующие данные.

Общий анализ крови: гемоглобин - 120 г/л, эритроциты - $4,8 \times 10^{12}$ /л, лейкоциты - $5,8 \times 10^9$ /л, эозинофилы - 3%, палочкоядерные нейтрофилы - 3%, сегментоядерные нейтрофилы - 53%, лимфоциты - 35%, моноциты - 6%; СОЭ - 30 мм/ч.

Общий анализ мочи: светло-жёлтая, прозрачная, pH кислая, удельный вес - 1,016, белок - 6,5 г/л, эпителий - ед. в поле зрения, эритроциты - 15-20 в поле зрения, лейкоциты - 2-4 в поле зрения, цилиндры: гиалиновые - 1-2 в поле зрения, зернистые - 0-2 в поле зрения.

Биохимическое исследование крови: билирубин общий - 12,8 ммоль/л, мочевины - 7,3 ммоль/л., креатинин - 0,096 ммоль/л, глюкоза - 4,3 ммоль/л, холестерин - 14,2 ммоль/л, калий - 3,8 ммоль/л, общий белок - 50 г/л., альбумин - 25 г/л.

Суточная протеинурия - 10,2 г, диурез - 900 мл.

Белки мочи методом эл/фореза: А - 80%, Г - 20%.

УЗИ почек, мочевого пузыря: правая почка - 120×56 мм, паренхима - 20 мм, левая почка - 118×54 мм, паренхима – 19 мм. Паренхима обеих почек диффузно-неоднородная.

Лоханки, чашечки не изменены. Конкременты, объёмные образования не выявлены.

Мочевой пузырь б/о.

Вопросы:

1. Выделите ведущие синдромы (объясните патофизиологические механизмы их возникновения).
2. Составьте дифференциально-диагностический ряд.
3. Обоснуйте и сформулируйте диагноз.
4. Составьте план дополнительного обследования.
5. Составьте план лечения.

Ситуационная задача 247 [K002933]**Инструкция: ОЗНАКОМЬТЕСЬ С СИТУАЦИЕЙ И ДАЙТЕ РАЗВЕРНУТЫЕ ОТВЕТЫ НА ВОПРОСЫ****Основная часть**

Пациентка В. 52 лет, обратилась в поликлинику с жалобами на боли в поясничной области справа с иррадиацией в паховую область, которые возникли после физической нагрузки (накануне работала в саду), учащенное мочеиспускание, потемнение мочи, повышение температуры тела до субфебрильных цифр. Больна в течение 2-х дней, по поводу болей в поясничной области вызывала бригаду скорой медицинской помощи. После оказанной помощи интенсивность болевого синдрома уменьшилась, рекомендовано обратиться в поликлинику. Болевой синдром в поясничной области неоднократно рецидивировал, по поводу чего лечилась антибактериальными препаратами с хорошим эффектом.

Объективно: общее состояние удовлетворительное, температура тела - 37,4°C, кожные покровы влажные, обычного цвета. Грудная клетка нормостенической формы. ЧД - 20 в минуту. Перкуторный тон лёгочный. Дыхание везикулярное, хрипов нет. Пульс на лучевых артериях симметричный, удовлетворительных свойств, 84 удара в минуту. АД – 160/100 мм рт. ст. Во всех точках выслушивается два тона, громкие, акцент II тона на аорте. Ритм правильный, ЧСС – 84 в минуту. Язык влажный, у корня обложен светло-серым налётом. Живот мягкий, отмечается болезненность в правом фланке живота, в месте проекции правой почки. Печень не пальпируется. Симптом поколачивания поясничной области положительный справа. Отёков нет. Мочеиспускание учащено, безболезненное.

При лабораторных и инструментальных исследованиях получены следующие данные.

Общий анализ крови: эритроциты – $4,45 \times 10^{12}/л$; гемоглобин – 134 г/л; лейкоциты – $5,79 \times 10^9/л$; эозинофилы - 2%, палочкоядерные нейтрофилы – 6%, сегментоядерные нейтрофилы – 49%, лимфоциты – 38%, моноциты – 5%, СОЭ – 26 мм/ч.

Общий анализ мочи: удельный вес - 1012; сахар – отр, белок – 0,066 г/л, эритроциты – 100 в поле зрения; лейкоциты – 20 в поле зрения; соли мочевой кислоты.

Биохимический анализ крови: мочевины – 7,9 ммоль/л, креатинин – 105 мкмоль/л, мочевая кислота - 524 ммоль/л, холестерин – 5,6 ммоль/л, общий белок – 72 г/л.

Вопросы:

1. Выделите синдромы, ведущий синдром, объясните механизм их возникновения.
2. Составьте план дифференциальной диагностики.
3. Сформулируйте предварительный диагноз.
4. Составьте план дополнительных обследований.
5. Составьте план лечения.

Ситуационная задача 248 [K002935]**Инструкция: ОЗНАКОМЬТЕСЬ С СИТУАЦИЕЙ И ДАЙТЕ РАЗВЕРНУТЫЕ ОТВЕТЫ НА ВОПРОСЫ****Основная часть**

Больная П. 40 лет, медсестра, обратилась к врачу-терапевту участковому с жалобами на периодически учащённое болезненное мочеиспускание, ноющие боли в поясничной области без иррадиации, головную боль, слабость. Считает себя больной в течение 8 лет. Боли в поясничной области связывает с физическим перенапряжением. В течение последних 3 дней ощущает периодическое «познабливание».

Объективно: состояние удовлетворительное. Незначительная пастозность и бледность лица, температура тела - 37,3°C. При перкуссии над всеми лёгочными полями ясный лёгочный звук, аускультативно – дыхание везикулярное, хрипов нет. ЧД - 16 в минуту. Границы относительной сердечной тупости в пределах нормы. Тоны сердца громкие, ритмичные. АД - 155/95 мм рт. ст., ЧСС - 84 в минуту. Язык сухой. Живот мягкий, безболезненный во всех отделах. Печень, селезёнка не пальпируются. Отмечается незначительная болезненность при поколачивании поясничной области, больше справа.

При лабораторных и инструментальных исследованиях получены следующие данные.

Общий анализ крови: эритроциты - $3,9 \times 10^{12}/л$, гемоглобин - 107 г/л, цветовой показатель – 0,8, лейкоциты – $10,2 \times 10^9/л$, эозинофилы – 2%, палочкоядерные нейтрофилы – 8%, сегментоядерные нейтрофилы – 48%, лимфоциты – 38%, моноциты - 4%, СОЭ - 25 мм/ч.

Общий анализ мочи: относительная плотность - 1010, белок - 0,04%, лейкоциты - 12-16 в поле зрения, эритроциты - 0-1 в поле зрения, бактериурия.

Моча по Нечипоренко: эритроциты - $1,2 \times 10^6/л$, лейкоциты – $8,0 \times 10^6/л$.

ЭКГ: ритм синусовый, ЧСС - 86 в мин. ЭОС - расположена полувертикально. Признаки гипертрофии левого желудочка.

Рентгенография органов грудной клетки: лёгочные поля без очаговых и инфильтративных изменений, расширение границ сердца влево.

Вопросы:

1. Выделите синдромы, определите ведущий (ведущие).
2. Составьте план дифференциальной диагностики.
3. Сформулируйте предварительный диагноз и обоснуйте его.
4. Составьте план дополнительного обследования для уточнения диагноза.
5. Составьте программу лечения.

Ситуационная задача 249 [K002936]**Инструкция: ОЗНАКОМЬТЕСЬ С СИТУАЦИЕЙ И ДАЙТЕ РАЗВЕРНУТЫЕ ОТВЕТЫ НА ВОПРОСЫ****Основная часть**

Мужчина 37 лет, шахтёр, жалуется на изжогу, тошноту, периодически рвоту, отсутствие аппетита, кожный зуд, слабость, головокружение, похудание, ночное мочеиспускание до 4-5 раз.

Вышеперечисленные симптомы беспокоят около 2 месяцев. Считает себя больным более 6 лет, когда после перенесенной ангины в анализе мочи выявлены изменения (белок, эритроциты). Амбулаторно диагностирован хронический пиелонефрит. На момент постановки диагноза пациента беспокоили периодические отёки век по утрам, повышение АД до 150/90 мм рт. ст., после чего не обследовался и не лечился. Заболевания ЖКТ отрицает. Биопсия почки не проводилась. Наследственность не отягощена.

При осмотре: состояние средней степени тяжести. Рост – 176 см. Вес - 64 кг. Кожные покровы бледные, сухие, со следами расчёсов. Пастозность голеней. ЧД - 18 в минуту. В лёгких дыхание везикулярное, хрипов нет. АД - 160/100 мм рт. ст. Границы относительной сердечной тупости: правая - на 1,5 см от правого края грудины, верхняя - нижний край 3 ребра, левая – 1,5 см снаружи от среднеключичной линии. Тоны сердца приглушены, ритмичные, ЧСС - 106 в минуту, акцент II тона над аортой; в области верхушки сердца и во II межреберье справа - мягкий систолический шум. Живот симметричный, мягкий, безболезненный во всех отделах. Край печени не пальпируется. Селезёнка не увеличена. Почки не пальпируются. Симптом поколачивания отрицательный с обеих сторон.

В анализах.

Общий анализ крови: эритроциты - $2,1 \times 10^{12}/л$, гемоглобин - 85 г/л, цветовой показатель – 0,8, гематокрит - 20%, лейкоциты – $7,2 \times 10^9/л$, эозинофилы - 1%, палочкоядерные нейтрофилы – 5%, сегментоядерные нейтрофилы – 60%, лимфоциты – 24%, моноциты - 10%, СОЭ - 15 мм/ч.

Биохимическое исследование крови: глюкоза - 4,2 ммоль/л, мочевины - 28,2 ммоль/л, креатинин - 0,59 ммоль/л, общий белок - 64 г/л, K^+ - 6,2 ммоль/л, Na^+ - 138 ммоль/л, P - 1,9 ммоль/л, Ca - 2,0 ммоль/л, холестерин - 4,2 ммоль/л.

Общий анализ мочи: удельный вес - 1008, белок - 0,4 г/л, лейкоциты и эритроциты - единичные в поле зрения.

В суточной моче: диурез - 2400 мл/сут., белок – 1,3 г/л.

Проба Зимницкого: дневной диурез - 1060 мл, ночной - 1400 мл, колебания относительной плотности мочи - от 1006 до 1008.

УЗИ почек: правая почка 80×36 мм, паренхима - 10 мм, левая почка - 84×44 мм, паренхима - 9 мм. Паренхима обеих почек диффузно-неоднородная. Лоханки, чашечки не изменены. Конкременты, объёмные образования не выявлены. Мочевой пузырь без особенностей.

Вопросы:

1. Предположите наиболее вероятный диагноз.
2. Обоснуйте поставленный Вами диагноз.
3. Составьте и обоснуйте план дополнительного обследования пациента.
4. Составьте план лечения данного пациента. Обоснуйте свой выбор.
5. Определите прогноз заболевания.

Ситуационная задача 250 [K002937]**Инструкция: ОЗНАКОМЬТЕСЬ С СИТУАЦИЕЙ И ДАЙТЕ РАЗВЕРНУТЫЕ ОТВЕТЫ НА ВОПРОСЫ****Основная часть**

Больная И. 34 лет, оператор машинного доения, поступила в терапевтическое отделение с жалобами на повышение АД до 220/120 мм рт. ст., головные боли, сердцебиение, перебои в области сердца, тошноту, сухость во рту, зуд кожных покровов.

Считает себя больной около 15 лет, когда появились отёки под глазами, при амбулаторном обследовании было выявлено наличие белка и эритроцитов в моче, по поводу чего в дальнейшем несколько лет находилась под наблюдением терапевта, диагноз не помнит. После переезда в сельскую местность (5 лет назад) в поликлинику не обращалась. В течение последнего года стала замечать головные боли, головокружение, которые больная связывала с повышением АД до 180/110 мм рт. ст. (измеряла самостоятельно; адаптирована к 140-160/90 мм рт. ст.). По совету фельдшера при повышении АД принимала Эналаприл по 20 мг/сут. с удовлетворительным эффектом; постоянной гипотензивной терапии не получала. В течение последних 6 месяцев отмечает отсутствие эффекта от приема Эналаприла, АД постоянно повышено до 180-200/100-110 мм рт. ст., эпизодически - 240/140 мм рт. ст., неоднократно вызывала бригаду скорой помощи, от госпитализации отказывалась по семейным обстоятельствам. Месяц назад появилась тошнота, склонность к поносам, а 2 недели назад присоединился зуд кожных покровов.

При осмотре: общее состояние тяжёлое. Кожные покровы бледные, сухие, со следами расчёсов, в подмышечных областях как бы припудрены белой пудрой. Одутловатость лица, пастозность стоп, голеней, передней брюшной стенки. Грудная клетка симметрична, голосовое дрожание проводится с обеих сторон. При перкуссии над всеми отделами лёгочный звук. Дыхание везикулярное, хрипов нет. АД - 220/120 мм рт. ст. Верхушечный толчок смещен на 1 см влево от левой среднеключичной линии. Тоны сердца приглушены, ритм неправильный (5-7 экстрасистол в минуту), I тон ослаблен над верхушкой, основанием мечевидного отростка, акцент II тона над аортой; слева от грудины в V межреберье выслушивается шум трения перикарда. Язык сухой, живот мягкий, безболезненный. Печень не увеличена, безболезненная. Симптом поколачивания отрицательный с обеих сторон.

Катетером получено 150 мл мочи.

В анализах.

Общий анализ крови: эритроциты - $2,6 \times 10^{12}$ /л, НЬ - 72 г/л, цветовой показатель - 0,9; лейкоциты - $5,7 \times 10^9$ /л, эозинофилы - 2%, палочкоядерные нейтрофилы - 3%, сегментоядерные нейтрофилы - 68%, лимфоциты - 25%, моноциты - 2%; СОЭ - 40 мм/ч.

Общий анализ мочи: цвет - жёлтый, рН нейтральная, удельный вес - 1005, белок - 3,8 г/л, лейкоциты - 2-4 в поле зрения, эритроциты - 10-12, цилиндры зернистые - 3-4 в поле зрения, восковидные - 2-3 в поле зрения.

Биохимическое исследование крови: АСТ - 0,43 ммоль/л, АЛТ - 0,45 ммоль/л, сахар - 3,8 ммоль/л, холестерин - 7,5 ммоль/л; креатинин - 1,4 ммоль/л, мочевины - 38,2 ммоль/л.

ЭКГ: ритм синусовый, 96 в минуту, электрическая ось сердца отклонена влево, единичные желудочковые экстрасистолы, гипертрофия и систолическая перегрузка миокарда левого желудочка.

УЗИ почек: правая почка - 80×36 мм, подвижна, контуры ровные, нечёткие, толщина паренхимы - 11 мм; левая почка - 84×44 мм, контуры ровные, нечёткие, толщина паренхимы - 9 мм. Паренхима обеих почек «неоднородна», с гиперэхогенными включениями.

Конкременты, объёмные образования не выявлены.

Вопросы:

1. Предположите наиболее вероятный диагноз.
2. Обоснуйте поставленный Вами диагноз.
3. Составьте и обоснуйте план дополнительного обследования пациента.
4. Составьте план лечения данного пациента. Обоснуйте свой выбор.
5. Дайте рекомендации по дальнейшему лечению.

Ситуационная задача 251 [K002939]**Инструкция: ОЗНАКОМЬТЕСЬ С СИТУАЦИЕЙ И ДАЙТЕ РАЗВЕРНУТЫЕ ОТВЕТЫ НА ВОПРОСЫ****Основная часть**

Больная А. 18 лет, студентка, обратилась к врачу приёмного отделения с жалобами на общее недомогание, слабость, боли в поясничной области с двух сторон, сильную постоянную головную боль, красноватый цвет мочи. Мочеиспускание безболезненное.

Считает себя больной около 3 недель: после сильного переохлаждения повысилась температура тела до 38,0°C, появились боли в горле при глотании. Обратилась в поликлинику по месту жительства, где была диагностирована лакунарная ангина и назначена антибактериальная терапия. На седьмой день симптомы ангины были купированы, но сохранялась общая слабость. 5 дней назад на фоне повышенной утомляемости появились ноющие боли в поясничной области, головная боль, повышение температуры тела до 37,5°C. 2 дня назад уменьшилось количество мочи, которая приобрела красноватый цвет.

При осмотре: состояние средней степени тяжести, температура тела 37°C. Рост - 158 см, вес - 72 кг. Кожные покровы и видимые слизистые бледные, чистые, обычной влажности. Лицо одутловатое, на верхних и нижних конечностях плотные отёки, кожа над ними тёплая, бледная. Периферические лимфоузлы не увеличены. Грудная клетка нормостеничная, симметричная, равномерно участвует в дыхании. ЧД - 22 в минуту. Перкуторно над лёгкими ясный лёгочный звук. Дыхание везикулярное, хрипов нет. Пульс ритмичный, 98 в минуту, АД - 160/100 мм рт. ст. Верхушечный толчок визуально и пальпаторно не определяется. Границы относительной сердечной тупости: правая - по правому краю грудины, верхняя - нижний край III ребра, левая - на 1 см кнутри от среднеключичной линии. Аускультативно: тоны сердца глухие, ритмичные, ЧСС - 78 в минуту. Живот симметричный, мягкий, болезненный в проекции почек. Размеры печени по Курлову - 9×8×7 см. Пальпация правого подреберья безболезненна, край печени не пальпируется. Симптом поколачивания положительный с обеих сторон.

В анализах.

Общий анализ крови: гемоглобин - 105 г/л, эритроциты - $3,2 \times 10^{12}$ /л, цветовой показатель - 0,9; тромбоциты - 270×10^9 /л, лейкоциты - $10,7 \times 10^9$ /л, эритроциты - 4%, палочкоядерные нейтрофилы - 9%, сегментоядерные нейтрофилы - 70%, лимфоциты - 11%, моноциты - 6%. СОЭ - 23 мм/ч.

Общий анализ мочи: цвет «мясных помоев», мутная, pH - кислая, удельный вес - 1008; белок - 3,5 г/л, сахар - нет, лейкоциты - 1-2 в поле зрения, эпителий почечный - 12-20 в поле зрения, эритроциты - большое количество, цилиндры: гиалиновые - 10-12, зернистые - 6-8 в поле зрения, соли - нет.

Суточная протеинурия - 7,3 г/л, суточный диурез - 650 мл.

Биохимическое исследование крови: билирубин общий - 12,4 мкмоль/л, прямой - 3,2, не прямой - 9,2 мкмоль/л, креатинин - 0,96 ммоль/л, глюкоза - 4,3 ммоль/л, холестерин - 8,0 ммоль/л, калий - 3,9 ммоль/л, общий белок - 56 г/л, альбумины - 35%, α_1 - 3,5%, α_2 - 10,5%, β - 13,6% у - 27,4%, фибриноген - 4,2 г/л.

ЭКГ: ритм синусовый, ЧСС - 64 удара в минуту. Электрическая ось отклонена влево. Диффузно дистрофические изменения миокарда левого желудочка.

Рентгенография органов грудной клетки: без патологии.

Вопросы:

1. Предположите наиболее вероятный диагноз.
2. Обоснуйте поставленный Вами диагноз.
3. Составьте и обоснуйте план дополнительного обследования пациента.
4. Составьте план лечения данного пациента. Обоснуйте свой выбор.
5. Дайте рекомендации по дальнейшему лечению, определите прогноз.

Ситуационная задача 252 [K002940]**Инструкция: ОЗНАКОМЬТЕСЬ С СИТУАЦИЕЙ И ДАЙТЕ РАЗВЕРНУТЫЕ ОТВЕТЫ НА ВОПРОСЫ****Основная часть**

Больная Ш. 50 лет, дворник, поступила в отделение гастроэнтерологии с жалобами на тошноту, периодически рвоту, отсутствие аппетита, кожный зуд, одышку, выраженную слабость. Мочеиспускание ночью 3 раза, безболезненное.

Ранее заболеваниями ЖКТ не страдала. Более 20 лет назад было диагностировано хроническое заболевание почек. На момент постановки диагноза пациентку беспокоили общая слабость, повышение АД до 160/100 мм рт. ст., были выявлены изменения в моче (гематурия), после чего больная не обследовалась и не лечилась. В течение последних 6 месяцев отмечает стойкое повышение АД, снижение остроты зрения.

При осмотре: общее состояние средней степени тяжести, пониженного питания, рост - 162 см, вес - 47 кг. Кожные покровы бледные сухие, со следами расчёсов. ЧД - 18 в мин. В лёгких - дыхание везикулярное, хрипов нет. АД - 170/100 мм рт. ст. Границы относительной сердечной тупости: правая на 2 см от правого края грудины, верхняя по III межреберью, левая – на 1,5 кнаружи от левой среднеключичной линии. Тоны сердца приглушены, ритмичные, ЧСС - 100 в минуту, в области верхушки сердца и во II межреберье справа мягкий систолический шум. Симптомов раздражения брюшины нет, пальпация живота слабо болезненна в эпигастрии. Печень, селезёнка не пальпируются. Симптом поколачивания отрицательный.

В анализах.

Общий анализ крови: эритроциты - $3,2 \times 10^{12}$ /л, гемоглобин - 106 г/л, цветовой показатель – 0,78, лейкоциты – $9,2 \times 10^9$ /л, эозинофилы - 1%, палочкоядерные нейтрофилы – 5%, сегментоядерные нейтрофилы – 60%, лимфоциты – 24%, моноциты - 10%. СОЭ - 28 мм/ч.

Общий анализ мочи: удельный вес - 1010, лейкоциты и эритроциты - единичные в поле зрения.

Биохимический анализ крови: глюкоза - 4,0 ммоль/л, мочевины - 20,2 ммоль/л, креатинин - 0,54 ммоль/л, общий белок - 55 г/л, калий - 5,2 ммоль/л, СКФ - 25 мл/мин.

В суточной моче: диурез - 650 мл/сут, белок - 1,659 г/л.

Вопросы:

1. Предположите наиболее вероятный диагноз.
2. Обоснуйте поставленный Вами диагноз.
3. Составьте и обоснуйте план дополнительного обследования пациента.
4. Составьте план лечения данного пациента. Обоснуйте свой выбор.
5. Определите прогноз болезни и дальнейшей тактики ведения пациента.

Ситуационная задача 253 [K002941]**Инструкция: ОЗНАКОМЬТЕСЬ С СИТУАЦИЕЙ И ДАЙТЕ РАЗВЕРНУТЫЕ ОТВЕТЫ НА ВОПРОСЫ****Основная часть**

Женщина 48 лет, продавец, жалуется на выраженную слабость, недомогание, боли в пястно-фаланговых, проксимальных межфаланговых суставах обеих кистей, ограничение объема движений, утреннюю скованность в указанных суставах до 10 часов, похудание.

Больна 11 лет. Постепенно появились боль, припухлость, ограничение подвижности, утренняя скованность в течение 30 мин. во II-III пястно-фаланговых суставах, преимущественно в ночное и утреннее время, периодически – общая слабость, одышка при физической нагрузке. В последующем в процесс вовлеклись проксимальные межфаланговые суставы обеих кистей, лучезапястные суставы, снизилась масса тела, эпизодически отмечалось повышение температуры тела до 38,1°C. За медицинской помощью не обращалась, периодически принимала Нимесулид с хорошим эффектом. В течение последнего месяца появились боли в локтевых, голеностопных суставах и мелких суставах стоп, появилась припухлость этих суставов и увеличилась длительность утренней скованности, что существенно затрудняет самообслуживание.

При осмотре: пониженного питания. Кожа бледная, тургор снижен. На разгибательной поверхности локтевых суставов - округлые плотные образования d=1-2 см, безболезненные при пальпации. С обеих сторон пальпируются увеличенные подчелюстные, подмышечные лимфоузлы, умеренно плотные, безболезненные. Атрофия мышц тыльных поверхностей кистей. Определяется припухлость и болезненность при пальпации II-IV пястно-фаланговых и II-III проксимальных межфаланговых суставов, переразгибание во II-III дистальных, сгибательная контрактура II-III проксимальных межфаланговых суставов с обеих сторон. Объем активных движений в указанных суставах снижен. Ульнарная девиация кистей. По внутренним органам – без патологии.

Лабораторно.

Общий анализ крови: гемоглобин - 70 г/л, эритроциты – $2,2 \times 10^{12}$ /л, лейкоциты - $8,8 \times 10^9$ /л, эозинофилы - 3%, палочкоядерные нейтрофилы - 5%, сегментоядерные нейтрофилы - 38%, лимфоциты - 45%, моноциты - 9%, СОЭ - 58 мм/час, тромбоциты – $418,1 \times 10^9$ /л.

Биохимическое исследование крови: РФ - 104 МЕ/л (N - до 16 МЕ/л), фибриноген - 6,6 г/л, общий белок – 58 г/л, альбумины – 32%, глобулины: α_1 – 6%, α_2 – 16%, β – 19%, γ – 27%, СРБ – 18,6 мг/л (N - 1-6 мг/л). АЦЦП – 74 Ед/мл (N - до 10 Ед/мл).

Рентгенограмма кистей.



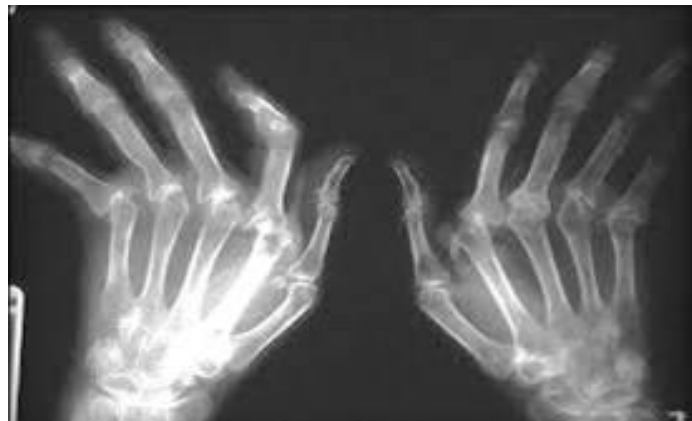

Вопросы:

1. Предположите наиболее вероятный диагноз.
2. Обоснуйте поставленный Вами диагноз.
3. Составьте и обоснуйте план дополнительного обследования пациента.
4. Составьте план лечения данного пациента. Обоснуйте свой выбор.
5. Определите прогноз заболевания и тактику дальнейшего ведения пациента.

Ситуационная задача 254 [K002942]**Инструкция: ОЗНАКОМЬТЕСЬ С СИТУАЦИЕЙ И ДАЙТЕ РАЗВЕРНУТЫЕ ОТВЕТЫ НА ВОПРОСЫ****Основная часть**

Женщина 65 лет, пенсионер, обратилась к врачу-терапевту участковому с жалобами на боли в коленных, тазобедренных, дистальных межфаланговых суставах кистей, в поясничном отделе позвоночника, возникающие при нагрузке и движениях, больше к вечеру, затихающие в покое; утреннюю скованность до 20 минут. Не может точно определить давность заболевания. Отмечает постепенное, в течение 5-7 лет, нарастание вышеописанных болей в перечисленных суставах и поясничном отделе позвоночника. Ранее не обследовалась, не лечилась. Последние 20 лет пациентка работает уборщицей в школе (продолжает работать и на пенсии), отмечает частые интенсивные физические нагрузки.

При осмотре: рост - 160 см, вес - 80 кг. Кожные покровы телесного цвета, повышенной влажности. Отёков нет. Коленные суставы деформированы, кожные покровы над ними обычной окраски, местная температура не изменена, небольшое ограничение подвижности за счет болезненности, при активных движениях в коленных суставах слышен хруст. Отмечается болезненность при пальпации и ограничение подвижности дистальных межфаланговых суставов; их внешний вид представлен ниже. Остальные суставы не изменены. Болезненна пальпация остистых и поперечных отростков поясничного отдела позвоночника, движения в этом отделе ограничены из-за болезненности. Дыхание везикулярное, хрипов нет. Пульс ритмичный, удовлетворительного наполнения и напряжения, 78 в минуту. АД - 135/80 мм рт. ст., границы относительной сердечной тупости в пределах нормы. Тоны сердца приглушены, ритмичные, шумов нет. Живот мягкий, безболезненный.

Лабораторно.

Общий анализ крови: гемоглобин - 130 г/л, лейкоциты - $6,7 \times 10^9$ /л, эозинофилы - 3%, палочкоядерные нейтрофилы - 4%, сегментоядерные - 57%, лимфоциты - 30%, моноциты - 6%, СОЭ - 20 мм/ч.

Рентгенография коленных суставов: сужение суставных щелей, субхондральный склероз, краевые остеофиты.

Рентгенография кистей: многочисленные остеофиты дистальных межфаланговых суставов, умеренно выраженное сужение суставных щелей, остеоэсклероз.

Вопросы:

1. Предположите наиболее вероятный диагноз.
2. Обоснуйте поставленный Вами диагноз.
3. Составьте и обоснуйте план дополнительного обследования пациента.
4. Составьте план лечения данного пациента. Обоснуйте свой выбор.
5. Определите прогноз и трудоспособность пациента.

Ситуационная задача 255 [K002943]**Инструкция: ОЗНАКОМЬТЕСЬ С СИТУАЦИЕЙ И ДАЙТЕ РАЗВЕРНУТЫЕ ОТВЕТЫ НА ВОПРОСЫ****Основная часть**

Женщина 25 лет, учитель, предъявляет жалобы на затруднение вдоха при ходьбе, подъеме на 2-й этаж, сухой кашель, повышение температуры до 38,6°C, сердцебиение, слабость. Два года назад, после ангины, возникли колющие боли в области верхушки сердца без связи с физической нагрузкой, различной длительности и интенсивности; появились летучие боли в коленных и плечевых суставах. За медицинской помощью не обращалась. Ухудшение 3 недели, лечилась амбулаторно по поводу ОРВИ (принимала Парацетамол). Несмотря на проводимое лечение, сохранялись слабость, кашель, колебания температуры в течение суток.

При осмотре: кожа и видимые слизистые бледные, чистые, цианоз губ, кончика носа, цианотический румянец. Отёков нет. Периферические лимфоузлы не увеличены. Дыхание везикулярное, влажные незвучные мелкопузырчатые хрипы в нижних отделах. Пульс малый, ослаблен на левой лучевой артерии, 90 ударов в минуту. АД - 110/70 мм рт. ст. Границы относительной сердечной тупости: правая - 2 см вправо от правого края грудины, верхняя – нижний край II ребра, левая – на 0,5 см кнутри от левой среднеключичной линии. Тоны сердца ритмичные, трёхчленный ритм, на верхушке сердца – хлопающий I тон, диастолический шум, во втором межреберье слева от грудины – акцент II тона, над мечевидным отростком – ослабление I тона. Живот симметричный, мягкий, безболезненный во всех отделах. Печень не увеличена. Симптом поколачивания отрицательный с обеих сторон.

Лабораторно.

Общий анализ крови: гемоглобин - 130 г/л, эритроциты - $4,2 \times 10^{12}$ /л, лейкоциты - $12,1 \times 10^9$ /л, эозинофилы - 3%, палочкоядерные нейтрофилы - 8%, сегментоядерные нейтрофилы - 53%, лимфоциты - 30%, моноциты - 6%, СОЭ - 37 мм/час.

Общий анализ мочи: относительная плотность - 1019, белок – нет, лейкоциты – 3-4, эпителий - 1-2 в поле зрения.

Биохимический анализ крови: фибриноген - 6,2 г/л, общий белок – 57 г/л, альбумины – 34%, глобулины: α_1 – 6%, α_2 – 14%, β – 18%, γ – 28%, СРБ – 7,5 мг/л (N - 1-6 мг/л).

Вопросы:

1. Предположите наиболее вероятный диагноз.
2. Обоснуйте поставленный Вами диагноз.
3. Составьте и обоснуйте план дополнительного обследования пациента.
4. Составьте план лечения данного пациента. Обоснуйте свой выбор.
5. Определите прогноз и трудоспособность пациента.

Ситуационная задача 256 [K002944]

Инструкция: ОЗНАКОМЬТЕСЬ С СИТУАЦИЕЙ И ДАЙТЕ РАЗВЕРНУТЫЕ ОТВЕТЫ НА ВОПРОСЫ

Основная часть

Женщина 35 лет, бухгалтер, обратилась к врачу-терапевту участковому с жалобами на общее недомогание, слабость, похудание на 5 кг за 3 месяца, мигрирующие боли в межфаланговых суставах кистей и голеностопных суставах, красные пятна неправильной формы на лице, субфебрильную температуру тела. Считает себя больной около 6 месяцев. Начало заболевания постепенное. Появились боли в межфаланговых суставах, их припухлость и гиперемия, поочередно на правой и левой кисти. Постепенно присоединились слабость, недомогание. За медицинской помощью не обращалась. 2 месяца назад (июль) - отдых в Таиланде. После возвращения отметила ухудшение самочувствия: усилилась слабость, присоединились боли в голеностопных суставах, стала худеть без видимой причины, повысилась температура тела до 37,5°C, без ознобов. Отметила наличие красных пятен на лице, долгое время считала их последствиями загара. Во время очередного планового медосмотра выявлены анемия и изменения в моче, в связи с чем обратилась к участковому терапевту.

При осмотре: кожные покровы и видимые слизистые бледные, «сосудистая бабочка» в области переносицы и щек неправильной формы, волосы тусклые, ломкие, имеются участки облысения. Подкожно-жировая клетчатка практически отсутствует. Отеков нет. Пальпируются подчелюстные, подмышечные, паховые лимфоузлы 0,5-1 см в диаметре, мягкой консистенции, безболезненные при пальпации. Тонус и сила мышц в норме, одинаковые с обеих сторон. Части скелета пропорциональны, кости при пальпации и поколачивании безболезненны. Отмечается припухлость проксимальных и дистальных межфаланговых суставов кистей и голеностопных суставов, болезненность при движениях в них, местная гиперемия. Грудная клетка нормостеничная, симметричная, равномерно участвует в дыхании. Перкуторно над лёгкими ясный лёгочный звук. Дыхание везикулярное, хрипов нет. Пульс ритмичный, 78 в минуту, АД - 120/80 мм рт. ст. Верхушечный толчок визуально и пальпаторно не определяется. Границы относительной сердечной тупости: правая - на 0,5 см от правого края грудины, верхняя - нижний край III ребра, левая - на 1 см кнутри от среднеключичной линии. Аускультативно: тоны глухие, ритмичные, ЧСС - 78 в минуту. Отёчность и гиперемия красной каймы губ. Живот симметричный, мягкий, безболезненный во всех отделах при поверхностной и глубокой пальпации. Печень не увеличена. Симптом поколачивания отрицательный с обеих сторон, почки не пальпируются, пальпация в их проекции безболезненна.

Лабораторно.

Общий анализ крови: гемоглобин - 100 г/л, эритроциты - $2,9 \times 10^{12}$ /л, цветовой показатель - 0,9; лейкоциты - $2,7 \times 10^9$ /л, эозинофилы - 4%, палочкоядерные нейтрофилы - 3%, сегментоядерные - 52%, лимфоциты - 35%, моноциты - 6%; СОЭ - 30 мм/ч, тромбоциты - 98×10^9 .

Общий анализ мочи: светло-жёлтая, прозрачная, рН кислая, удельный вес - 1,016; белок - 0,3 г/л, сахар - нет, лейкоциты - 1-2 в поле зрения, эпителий почечный - 2-4 в поле зрения, эритроциты - 3-4 в поле зрения, цилиндры гиалиновые - 5-8 в поле зрения, цилиндры восковидные - 2-3 в поле зрения, соли - нет.

Биохимическое исследование крови: билирубин общий - 38,8 мкмоль/л, прямой - 8,2, не прямой - 30,6 мкмоль/л, креатинин - 0,09% ммоль/л, глюкоза - 4,3 ммоль/л, АСТ - 10,0 ммоль/л, АЛТ - 19,0 ммоль/л, холестерин - 4,0 ммоль/л, калий - 3,9 ммоль/л, общий белок - 86 г/л, альбумины - 45%, α_1 - 3,5%, α_2 - 10,5%, β - 13,6%, γ - 27,4%, фибриноген - 6,2 г/л, СРБ - + + +, серомукоид - 0,32 г/л.

Обнаружены антитела к ДНК, антинуклеарный фактор, 6 LE-клеток на 1000 лейкоцитов.

ЭКГ: ритм синусовый, ЧСС - 64 удара в минуту. Электрическая ось отклонена влево. Диффузные дистрофические изменения миокарда левого желудочка.

Рентгенография органов грудной клетки: без патологии.

Рентгенография суставов кистей и голеностопных суставов: патологических изменений не выявлено.

Вопросы:

1. Предположите наиболее вероятный диагноз.
2. Обоснуйте поставленный Вами диагноз.
3. Составьте и обоснуйте план дополнительного обследования пациента.
4. Составьте план лечения данного пациента. Обоснуйте свой выбор.
5. Определите прогноз и трудоспособность пациента.

Ситуационная задача 257 [K002945]**Инструкция: ОЗНАКОМЬТЕСЬ С СИТУАЦИЕЙ И ДАЙТЕ РАЗВЕРНУТЫЕ ОТВЕТЫ НА ВОПРОСЫ****Основная часть**

Женщина 44 лет, программист, поступила в терапевтическое отделение с жалобами на нарастающую общую слабость, боль, ограничение движений и онемение, преимущественно пальцев, в обеих кистях, незначительный сухой кашель, сердцебиение при физической нагрузке, снижение аппетита, сухость во рту, затруднение жевания и глотания. Считает себя больной с 32 лет: после сильного переохлаждения впервые стала отмечать онемение пальцев обеих рук при мытье их холодной водой, постепенно продолжительность онемения увеличивалась, оно стало возникать при незначительном понижении температуры воздуха. Одновременно появилась повышенная потливость обеих ладоней. Постепенно в течение 6 месяцев присоединилась общая слабость, снижение аппетита, в связи с чем больная обратилась в поликлинику по месту жительства. Было сделано исследование общего анализа крови, рентгенография органов грудной клетки, ФГДС, однако причина астенизации не была выявлена. Онемение пальцев рук сохранялось, постепенно появились ограничение подвижности пальцев и боли в ногтевых фалангах кистей. При повторном осмотре через год был выставлен диагноз ревматоидного артрита, и больной назначили Преднизолон по 20 мг/сут, с помощью которого боли были купированы, но онемение кистей рук сохранялось, и больная самостоятельно прекратила принимать Преднизолон. В 42 года после инсоляции больная стала отмечать затруднение глотания, присоединение сухого кашля и сердцебиения при ходьбе. В последние 6 месяцев резко усилились боли в ногтевых фалангах при попытке работы на клавиатуре компьютера.

При осмотре: внешний вид больной представлен на рисунке. Кожные покровы равномерно гиперпигментированы. Кожа кистей и пальцев рук холодная, уплотнена, равномерно утолщена, не берётся в складку, морщины над межфаланговыми суставами отсутствуют. Ногтевые фаланги всех пальцев укорочены. Мышцы плечевого и тазового пояса атрофичны, предплечий – уплотнены, ригидны. Объём пассивных и активных движений в межфаланговых суставах резко снижен. Дыхание поверхностное, 24 в минуту. Выявлено уменьшение экскурсии легких и симметричное ослабление везикулярного дыхания в нижних отделах. АД - 110/70 мм рт. ст. Тоны сердца неритмичные, 88 в минуту, единичные экстрасистолы; I тон над верхушкой и основанием мечевидного отростка ослаблен. Живот мягкий, безболезненный как при поверхностной, так и при глубокой пальпации.

Лабораторно.

Общий анализ крови: эритроциты - $3,1 \times 10^{12}/л$, гемоглобин - 95 г/л, цветовой показатель - 0,85; лейкоциты - $15,3 \times 10^9/л$; эозинофилы – 2%, палочкоядерные нейтрофилы – 8%, сегментоядерные нейтрофилы – 72%, лимфоциты – 17%, моноциты – 1%; СОЭ - 27 мм/ч.

Биохимический анализ крови: общий белок - 75 г/л; альбумины - 40%, глобулины - 60%, 1 - 3,8%, 2 – 12%; – 12%; – 32,2%; фибриноген – 6,6 г/л; СРБ (++)

Повторные исследования LE клеток в крови отрицательны.

ЭКГ:



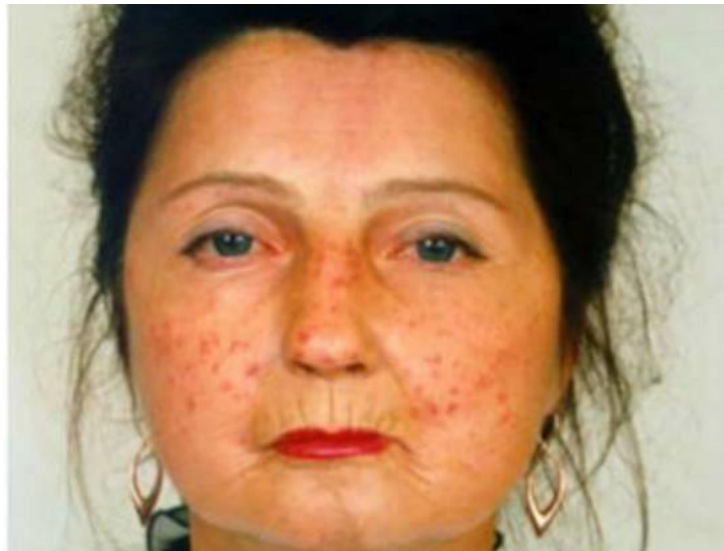

Рентгенография органов грудной клетки: «сотовое» лёгкое, явления пневмосклероза, преимущественно в нижних отделах.

Рентгенография кистей: остеолит дистальных фаланг, эпифизарный остеопороз.



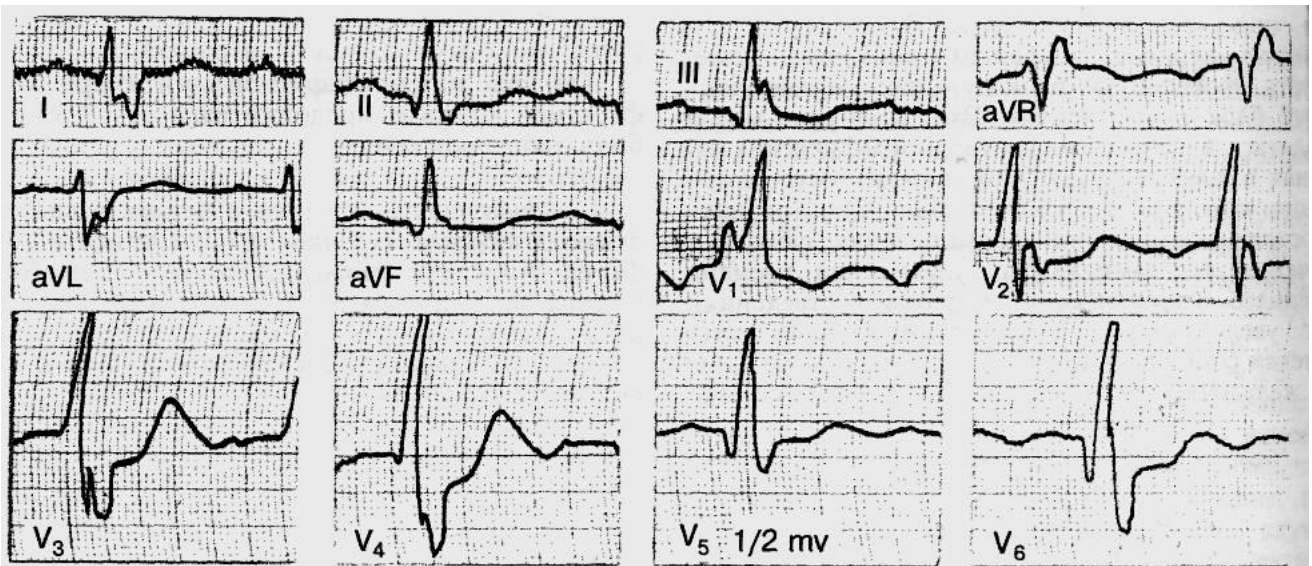

Приложение: лицо больной.

Вопросы:

1. Предположите наиболее вероятный диагноз.
2. Обоснуйте поставленный Вами диагноз.
3. Составьте и обоснуйте план дополнительного обследования пациента.
4. Определите тактику лечения данного пациента. Обоснуйте свой выбор.
5. Определите прогноз болезни и трудоспособность пациента.

Ситуационная задача 258 [K003187]**Инструкция: ОЗНАКОМЬТЕСЬ С СИТУАЦИЕЙ И ДАЙТЕ РАЗВЕРНУТЫЕ ОТВЕТЫ НА ВОПРОСЫ****Основная часть**

Больной 42 лет жалуется на выраженную слабость, головокружение, одышку при малейшей физической нагрузке. Около 2 недель назад 3 дня находился на больничном листе с диагнозом «острая респираторная вирусная инфекция». 5 дней назад вновь повысилась температура до субфебрильных цифр, потом появились постоянные боли за грудиной средней интенсивности, облегчающиеся в вертикальном положении и приёме анальгина. последние 2 дня боли не беспокоят, но появилось ощущение тяжести в правом подреберье, пастозность стоп и голеней. Сегодня утром по совету тёщи принял 2 таблетки Фуросемида, выделил около 1,5 литров мочи. состояние резко ухудшилось, одышка усилилась, при попытке встать кратковременная потеря сознания. Вызвана бригада скорой медицинской помощи. При осмотре состояние средней тяжести. В сознании. Лежит низко. Голени пастозны. В лёгких везикулярное дыхание, хрипов нет. Частота дыхательных движений - 22 в минуту, шейные вены набухшие. Верхушечный толчок не определяется. Тоны сердца глухие, частота сердечных сокращений - 128 в минуту. Ритм правильный, АД - 110/70 мм рт. ст., при обычных цифрах - 130/80 мм рт. ст. На вдохе величина систолического давления снижается на 15 мм рт. ст. Печень + 4 см, чувствительна при пальпации. На ЭКГ синусовая тахикардия. Амплитуда желудочкового комплекса во всех отведениях снижена, зубец Т во всех отведениях сглажен.

Вопросы:

1. Поставьте наиболее вероятный диагноз.
2. Какие методы исследования необходимы в данном случае?
3. Какое лечение следует назначить данному больному?
4. С какими заболеваниями следует провести дифференциальный диагноз?
5. Какие симптомы являются обязательными для данного заболевания?

Ситуационная задача 259 [K003188]**Инструкция: ОЗНАКОМЬТЕСЬ С СИТУАЦИЕЙ И ДАЙТЕ РАЗВЕРНУТЫЕ ОТВЕТЫ НА ВОПРОСЫ****Основная часть**

Больного 38 лет беспокоят жажда, снижение аппетита, кожный зуд, резко выраженная слабость, уменьшение количества мочи до 300 мл/сут, тошнота, однократная рвота при поступлении. В течение 10 лет повышение цифр артериального давления до 200/110 мм рт. ст. При объективном исследовании кожные покровы бледные с субиктеричным оттенком, сухие, следы расчёсов. Отёков нет. В лёгких везикулярное дыхание. Тоны сердца ритмичные, акцент II тона над аортой. Частота сердечных сокращений - 90 в минуту. Артериальной давление - 220/120 мм рт. ст. Живот мягкий, безболезненный. Печень и селезёнка не пальпируются. Анализ крови: гемоглобин - 72 г/л, лейкоциты - $6,2 \times 10^9$ /л. Лейкоцитарная формула не изменена. СОЭ - 22 мм/ч. Общий анализ мочи: относительная плотность - 1,006, белок - 0,66 г/л, эритроциты - 3-5 в поле зрения, лейкоциты - 3-4 в поле зрения. Креатинин сыворотки крови - 1160 мкмоль/л. Калий крови - 7,0 ммоль/л. Размеры почек при УЗИ: правая - 8,0×3,5 см, левая - 8,2×3,8 см, корковый слой почек подчеркнут и истончён.

Вопросы:

1. Поставьте наиболее вероятный диагноз.
2. Какие методы исследования необходимы в данном случае?
3. Какое лечение следует назначить данному больному?
4. С какими заболеваниями следует провести дифференциальный диагноз?
5. Какие симптомы являются обязательными для данного заболевания?

Ситуационная задача 260 [K003262]**Инструкция: ОЗНАКОМЬТЕСЬ С СИТУАЦИЕЙ И ДАЙТЕ РАЗВЕРНУТЫЕ ОТВЕТЫ НА ВОПРОСЫ****Основная часть**

Больной К. 17 лет жалуется на слабость, повышенную утомляемость, похудание, субфебрильную температуру. Анамнез: обследован по поводу контакта с больным туберкулёзом родственником. Проба Манту с 2 ТЕ ППД-Л – 15 мм. Проба с аллергеном туберкулёзным рекомбинантным (Диаскинтест) – 10 мм. На обзорной рентгенограмме органов грудной клетки в прямой проекции – тень корня левого лёгкого расширена, деформирована, наружный контур размытый, неровный, в верхней доле левого лёгкого определяется фокусная тень 1,5×2,5 см в диаметре, средней интенсивности, однородная, с размытыми контурами.

Вопросы:

1. Наиболее вероятный диагноз.
2. Какие методы исследования необходимы в данном случае?
3. С какими неспецифическими заболеваниями лёгких следует провести дифференциальный диагноз?
4. Какие осложнения возможны у данного больного?
5. Укажите принципы лечения пациента в данной ситуации.

Ситуационная задача 261 [K003263]**Инструкция: ОЗНАКОМЬТЕСЬ С СИТУАЦИЕЙ И ДАЙТЕ РАЗВЕРНУТЫЕ ОТВЕТЫ НА ВОПРОСЫ****Основная часть**

Больной 42 лет в течение последних 1,5 лет отмечает непостоянную температуру (до 37,2°C) по вечерам, кашель с мокротой до 10-15 мл в сутки, слабость. К врачам не обращался, пытался лечиться домашними средствами без эффекта. Постепенно самочувствие и состояние ухудшалось - стала нарастать одышка, увеличилось количество мокроты, появился кашель с прожилками крови. Обратился в поликлинику, где при обследовании на флюорограмме органов грудной клетки впервые выявлены изменения в лёгких. Направлен в противотуберкулезный диспансер, где при обследовании на обзорной рентгенограмме органов грудной клетки справа и слева по всей поверхности лёгких определяются многочисленные очаговые тени разной интенсивности и величины, местами сливающиеся в крупные фокусные тени с участки просветления, корни лёгких неструктурные; в нижних отделах лёгких лёгочный рисунок усилен; купола диафрагмы не изменены. Проба Манту с 2ТЕ - отрицательная. Реакция с аллергеном туберкулезным рекомбинантным (Даскинтест) - папула 8 мм.

Вопросы:

1. Наиболее вероятный диагноз.
2. Какие методы исследования необходимы в данном случае?
3. С какими заболеваниями следует провести дифференциальный диагноз?
4. Какие осложнения возможны у данного больного?
5. Укажите принципы лечения пациента в данной ситуации.

Ситуационная задача 262 [K003264]**Инструкция: ОЗНАКОМЬТЕСЬ С СИТУАЦИЕЙ И ДАЙТЕ РАЗВЕРНУТЫЕ ОТВЕТЫ НА ВОПРОСЫ****Основная часть**

Больная Т. 45 лет, изменения в лёгких выявлены после проведения профилактического флюорографического исследования органов грудной клетки. В детстве состояла на учёте в противотуберкулёзном диспансере по поводу контакта с больной туберкулёзом матерью. Стаж курения 25 лет. Жалоб не предъявляет. Состояние относительно удовлетворительное, пониженного питания. Кожные покровы и видимые слизистые бледные. При аускультации отмечается жёсткое дыхание, хрипов нет. По остальным органам и системам без изменений. На обзорной флюорограмме органов дыхания в 1-2 сегментах правого лёгкого на фоне усиленного лёгочного рисунка определяются очаговые тени низкой интенсивности с нечёткими контурами.

Вопросы:

1. Наиболее вероятный диагноз.
2. Какие методы исследования необходимы в данном случае?
3. С какими заболеваниями следует провести дифференциальный диагноз.
4. Какие осложнения возможны у данного больного?
5. Укажите принципы лечения пациента в данной ситуации.

Ситуационная задача 263 [K003265]**Инструкция: ОЗНАКОМЬТЕСЬ С СИТУАЦИЕЙ И ДАЙТЕ РАЗВЕРНУТЫЕ ОТВЕТЫ НА ВОПРОСЫ****Основная часть**

Больной М. 31 года заболел остро: внезапно повысилась температура до 39°C, появился озноб, влажный кашель с небольшим количеством мокроты гнойного характера, потливость вечернее время, одышка, боли в левой половине грудной клетки, усиливающиеся при дыхании. В течение 2 недель отмечал нарастание слабости, снижение массы тела на 12 кг. Контакт с больными туберкулёзом имел в местах лишения свободы 3 года назад. По скорой помощи поступил в терапевтическое отделение, где на флюорограмме органов грудной клетки отмечается тотальное затемнение правого лёгкого с полостями распада и очагами отсева в левое лёгкое. Анализ мокроты по Циль-Нильсену КУМ ++. Переведён в противотуберкулёзный стационар. При поступлении: состоянии средней степени тяжести. Температура до 37,5°C. Кожные покровы влажные, акроцианоз. Пальпируются увеличенные подмышечные лимфоузлы до 1 см, безболезненные. Перкуторно: справа сзади до средней трети лопатки и спереди до III ребра – укорочение лёгочного звука. Аускультативно: бронхиальное дыхание справа и разнокалиберные влажные хрипы. Тоны сердца ясные ритмичные. Тахикардия. АД - 90/60 мм рт. ст. Печень выступает из-под края рёберной дуги на 2 см, безболезненная. Снижение диуреза. В клиническом анализе крови: гемоглобин – 102 г/л, эритроциты - $4,1 \times 10^{12}/л$; цветовой показатель - 0,75; лейкоциты - $11,8 \times 10^9/л$, эозинофилы – 8%, палочкоядерные нейтрофилы – 52%, сегментоядерные нейтрофилы – 21%, лимфоциты – 8%, моноциты – 12%, СОЭ – 54 мм/час. Люминесцентная микроскопия: КУМ +++ . ПЦР - МБТ комплекс обнаружен. На обзорной рентгенограмме лёгких отмечается тотальное затемнение правого лёгкого средней интенсивности, неомогенной структуры, содержащей много мелких и средних полостей распада и множественные очаги в нижней доле справа и в верхней доле слева. Смещение органов средостения вправо. Высокое стояние купола диафрагмы.

Вопросы:

1. Наиболее вероятный диагноз.
2. Какие методы исследования необходимы в данном случае?
3. С какими заболеваниями следует провести дифференциальный диагноз?
4. Какие осложнения возможны у данного больного?
5. Укажите принципы лечения пациента в данной ситуации.

Ситуационная задача 264 [K003266]**Инструкция: ОЗНАКОМЬТЕСЬ С СИТУАЦИЕЙ И ДАЙТЕ РАЗВЕРНУТЫЕ ОТВЕТЫ НА ВОПРОСЫ****Основная часть**

Больная 40 лет, мигрантка из средней Азии, с подчелюстным и шейным лимфаденитом, получала антибиотики широкого спектра действия и физиотерапевтическое лечение, после чего состояние ухудшилось, увеличились размеры лимфатических узлов, усилились симптомы интоксикации. При осмотре: состояние относительно удовлетворительное. Кожные покровы и видимые слизистые бледные, влажные. При пальпации лимфатические узлы подвижны, плотно-эластичной консистенции, болезненные. При пальпации и перкуссии органов грудной клетки изменений не выявлено. При аускультации: везикулярное дыхание по всей поверхности лёгких, хрипов нет. По остальным органам и системам без патологии. Общий анализ крови: гемоглобин – 140 г/л, лейкоциты - $9,8 \times 10^9$ /л, палочкоядерные нейтрофилы - 7%, сегментоядерные нейтрофилы - 40%, лимфоциты - 41%, моноциты - 12%, СОЭ - 27 мм/час. Микроскопия мокроты по Циль-Нильсену: КУМ отрицательный. Проба Манту с 2ТЕ - папула 20 мм. Диаскинтест - папула 20 мм. Направлен в противотуберкулёзный диспансер, при обследовании: УЗИ увеличение подчелюстных, шейных лимфоузлов до 3 см. Люминесцентная микроскопия материала из лимфоузла после пункции: КУМ +. На обзорной рентгенограмме органов грудной клетки патологии не выявлено.

Вопросы:

1. Наиболее вероятный диагноз.
2. Какие методы исследования необходимы в данном случае?
3. С какими заболеваниями следует провести дифференциальный диагноз?
4. Какие осложнения возможны у данного больного?
5. Укажите принципы лечения пациента в данной ситуации.

Ситуационная задача 265 [K003268]**Инструкция: ОЗНАКОМЬТЕСЬ С СИТУАЦИЕЙ И ДАЙТЕ РАЗВЕРНУТЫЕ ОТВЕТЫ НА ВОПРОСЫ****Основная часть**

Больная Ю. 30 лет поступила в противотуберкулёзный стационар с жалобами на кашель, слабость. С января отмечает небольшое недомогание, слабость, потливость, повышением температуры до 37,3-37,5°C. При поступлении: состояние средней степени тяжести, температура тела - 37,2°C. Астенического телосложения, пониженного питания, кожные покровы бледные. Периферические лимфоузлы не изменены. Грудная клетка цилиндрическая. Перкуторный звук над всеми отделами лёгочный. При аускультации ослабленное везикулярное дыхание в верхней доле левого лёгкого, хрипов нет. Границы сердца не изменены. Тоны ясные, ритмичные, шумов нет. Пульс - 72 удара в минуту. АД - 120/80 мм рт. ст. По остальным органам и системам патологии не выявлено. В мокроте методом бактериоскопии и посевом МБТ обнаружены. Анализ мочи без патологии.

Рентгенологически в левом лёгком на уровне II-III рёбер округлая, с нечёткими контурами, средней интенсивности фокусная тень размером 3,0×3,5 см с участком просветления в центре и дорожкой к корню. Реакция Манту с 2 ТЕ - папула 10 мм. Диаскинтест - 10 мм.

Вопросы:

1. Предположите наиболее вероятный диагноз.
2. Обоснуйте поставленный Вами диагноз.
3. Составьте и обоснуйте план дополнительного обследования пациента.
4. Назначьте схему лечения для данного заболевания.
5. С какими заболеваниями следует провести дифференциальный диагноз?

Ситуационная задача 266 [K003270]**Инструкция: ОЗНАКОМЬТЕСЬ С СИТУАЦИЕЙ И ДАЙТЕ РАЗВЕРНУТЫЕ ОТВЕТЫ НА ВОПРОСЫ****Основная часть**

Больной П. 36 лет доставлен в областную туберкулёзную больницу бригадой скорой медицинской помощи с приёма в районном противотуберкулёзном диспансере, куда пациент обратился в связи с ухудшением самочувствия: появление упорного, надсадного кашля, выделение обильной гнойной мокроты с прожилками тёмной крови, общая слабость, потеря 15 кг массы тела за 4 месяца, появление выраженной одышки при расширении физической нагрузки, сердцебиение, периодическое повышение температуры тела до 37,4-37,6°C.

История жизни. Родился в сельской местности в Грузии. Рос и развивался нормально. Женат. Имеет 5 детей. Материальные и жилищные условия жизни удовлетворительные. Работает водителем-дальнобойщиком. Наличие хронических заболеваний отрицает. В детстве болел ветряной оспой, краснухой.

История заболевания. 1,5 года назад обратился с жалобами по поводу слабости и кашля с мокротой в здравпункт. При ФЛГ были выявлены изменения в верхней доле правого лёгкого. Отправлен на дообследование в районный диспансер, где по результатам дообследования был установлен диагноз «Инфильтративный туберкулез верхней доли правого лёгкого в фазе распада МБТ (+)». В течение 3 месяцев лечился по 1 РХТ: Изониазид, Рифампицин, Пиразинамид, Этамбутол. В результате лечения достигнута положительная динамика в виде стойкого абацилирования, рассасывания инфильтративных изменений в верхней доле правого лёгкого, закрытия полости распада. Переведён на фазу продолжения по РХТ 1 Рифампицином и Изониазидом в условиях противотуберкулёзного диспансера. По данным диспансера лечение не соблюдал, препараты принимал беспорядочно, на обследования не являлся, работал по профессии.

Настоящий статус. Общее состояние средней степени тяжести, пониженного питания (рост - 181 кг, вес - 60 кг). Кожные покровы бледные. Периферические лимфоузлы не увеличены. Мышцы, суставы, костная система не изменены. Отёков нет. Температура тела - 37,0°C. Грудная клетка конической формы, правая её половина отстаёт при дыхании. Над правым верхним лёгочным полем определяется укорочение перкуторного звука. При аускультации в области укорочения выслушиваются бронхиальное дыхание, мелкопузырчатые влажные хрипы. ЧДД в покое - 20 в 1 минуту. Тоны сердца приглушены, акцент II тона над лёгочной артерией. Пульс ритмичный, удовлетворительного наполнения, 107 ударов в минуту. АД - 110/70 мм рт. ст. Обследование органов пищеварения, мочеполовой и нервной системы патологии не выявило. Температура тела у больного нормальная.

Лабораторные и инструментальные исследования.

В общем анализе крови: гемоглобин – 138 г/л; эритроциты - $4,0 \times 10^9$ /л; лейкоциты - 11×10^9 /л, лимфоциты - 7% эозинофилы - 2% СОЭ - 50 мм/час. Мокрота слизисто-гнойная, эритроциты, методом ЛЮМ-микроскопии выявлены КУМ 3+. Моча соломенно-жёлтого цвета, удельный вес - 1015, белка нет, глюкозы нет, в осадке - 1-2 лейкоцита в поле зрения.

На ЭКГ: синусовая тахикардия - 102 в минуту, вертикальное положение ЭОС, R-pulmonale во II, III, aVF.

Рентгеновское исследование. Лёгочный рисунок обогащён и деформирован. В правом верхнем лёгочном поле определяется кольцевидное просветление неправильной формы со стенками толщиной 4-6 мм, размерами 3,5×3,0 см, мягкие очаговые тени вокруг просветления местами сливающиеся в фокусы. От просветления к корню лёгкого прослеживается отводящая дорожка. Правый корень подтянут кверху. Отмечаются плевроапикальные наложения справа. Слева в нижней доле группа мягких очаговых теней.

Вопросы:

1. Предположите наиболее вероятный диагноз.
2. Обоснуйте поставленный Вами диагноз.
3. Обоснуйте осложнения основного заболевания.
4. Составьте и обоснуйте план дополнительного обследования пациента.
5. Назначьте схему лечения с учётом осложнений заболевания.

Ситуационная задача 267 [K003272]**Инструкция: ОЗНАКОМЬТЕСЬ С СИТУАЦИЕЙ И ДАЙТЕ РАЗВЕРНУТЫЕ ОТВЕТЫ НА ВОПРОСЫ****Основная часть**

Больной Ю. 28 лет. Заболел остро с подъёма температуры тела до 38°C. Жалуется на боль в правой половине грудной клетки при глубоком вдохе, кашель со скудноотделяемой мокротой слизисто-гнойного характера, слабость, потливость. В течение двух месяцев отмечает нарастание слабости, снижение аппетита, покашливание. При обследовании в стационарных условиях кожные покровы обычной окраски и влажности.

Аускультативно: везикулярное дыхание, в нижних отделах правого лёгкого выслушиваются влажные хрипы.

Перкуторно: притупление лёгочного звука в области нижней доли правого лёгкого.

Рентгенологически определяется затемнение в нижней доле правого лёгкого с нечёткими контурами, неомогенное, средней интенсивности, в котором отмечаются участки просветления. В окружающей лёгочной ткани имеются множественные очаги бронхогенного обсеменения.

Туберкулиновая проба: реакция Манту с 2 ТЕ – папула 9 мм. Методом люминесцентной микроскопии КУМ в мокроте не найдены.

Больному была произведена диагностическая фибробронхоскопия: слева – бронхи в норме, справа – в просвете нижнедолевого бронха отделяемое слизисто-гнойного характера в умеренном количестве. Слизистая умеренно гиперемирована. В промывных водах бронхов методом посева обнаружены МБТ.

Вопросы:

1. Наиболее вероятный диагноз.
2. Обоснуйте поставленный Вами диагноз.
3. С какими заболеваниями следует провести дифференциальный диагноз?
4. Обоснуйте факт бактериовыделения в данном случае.
5. Какое лечение должно быть назначено в данном случае?

Ситуационная задача 268 [K003273]**Инструкция: ОЗНАКОМЬТЕСЬ С СИТУАЦИЕЙ И ДАЙТЕ РАЗВЕРНУТЫЕ ОТВЕТЫ НА ВОПРОСЫ****Основная часть**

Больной Ш. 33 лет при поступлении в стационар жаловался на повышение температуры тела до 38,5°C, резкую слабость, потливость в ночное время, отсутствие аппетита, снижение веса на 10 кг, кашель с мокротой гнойного характера, одышку при небольшой физической нагрузке. Ранее туберкулёзом не болел. Контакты с туберкулёзными больными имел в местах лишения свободы. После освобождения в течение года отмечал нарастание слабости, стал терять в весе. При осмотре состояние тяжёлое, больной пониженного питания, кожные покровы бледные.

Перкуторно: притупление лёгочного звука над правыми отделами грудной клетки.

Аускультативно: справа выслушивается ослабленное везикулярное дыхание, разнокалиберные влажные хрипы.

Рентгено-томографически: в правом лёгком определяется субтотальная инфильтрация лёгочной ткани средней и высокой интенсивности, крупные каверны в S6 и S2, множество средних и мелких каверн с инфильтрированной стенкой по всему правому легкому, очаги и фокусы отсева в S1+2 левого лёгкого. В мокроте методом микроскопии обнаружены КУМ в большом количестве.

Вопросы:

1. Наиболее вероятный диагноз.
2. Обоснуйте поставленный Вами диагноз.
3. С каким заболеванием следует провести дифференциальный диагноз?
4. Какие рентгенологические изменения характерны для данного заболевания?
5. Какое лечение должно быть назначено в данном случае?

Ситуационная задача 269 [K003274]**Инструкция: ОЗНАКОМЬТЕСЬ С СИТУАЦИЕЙ И ДАЙТЕ РАЗВЕРНУТЫЕ ОТВЕТЫ НА ВОПРОСЫ****Основная часть**

Больной К. 34 лет. Заболел остро с подъёма температуры тела до 37,5°C. Жалуется на потливость, кашель с мокротой серозного характера, слабость, недомогание, похудел на 4 кг. Контакт с больными туберкулёзом имел в местах лишения свободы. Освободился 3 месяца назад. Перкуторно: незначительное притупление лёгочного звука в верхних отделах. Аускультативно: в верхних отделах – дыхание жёсткое, в нижних отделах – ослабленное везикулярное. Микроскопически в мокроте - КУМ+++.

Рентгенологически: во всех лёгочных полях определяются очаговые тени размером 5-7 мм в диаметре с размытыми контурами, в верхних отделах очаги имеют тенденцию к сливанию и распаду. В крови обнаружены маркеры гепатита С.

Вопросы:

1. Наиболее вероятный диагноз.
2. Обоснуйте поставленный Вами диагноз.
3. Какое лечение должно быть назначено в данном случае?
4. С какими заболеваниями следует провести дифференциальный диагноз?
5. Сформулируйте прогноз.